

# **Talleres Integrados III-Caso 2**

Clara Ramos Belinchón

Grupo 7-8

Prácticas 8/02/16 a 28/02/16

Hospital General Universitario de Alicante

# CASO 2

- Mujer de **71 años** que estando en reposo refiere **dolor centrotorácico** de características **isquémicas**, no irradiado pero con **cortejo vegetativo**.
- AS : CK 1274 U/L y troponina T 237
  - Se realiza un ECG



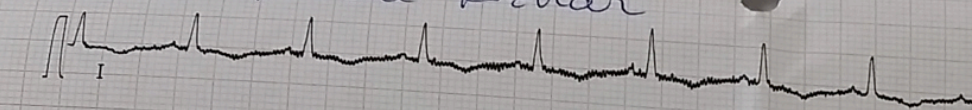

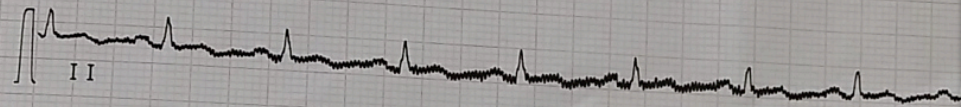

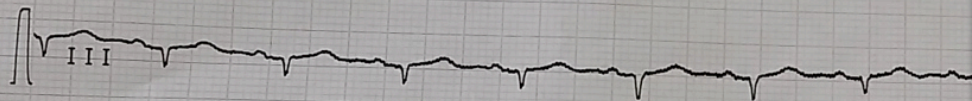

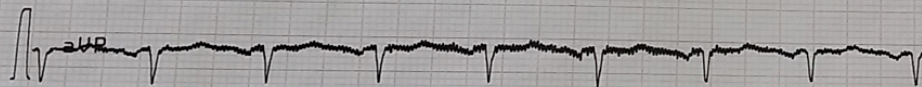

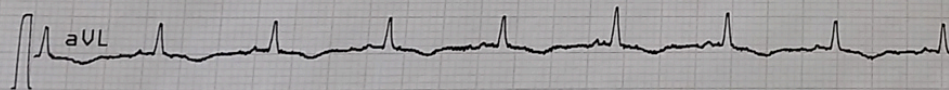

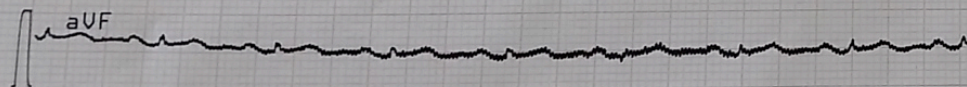

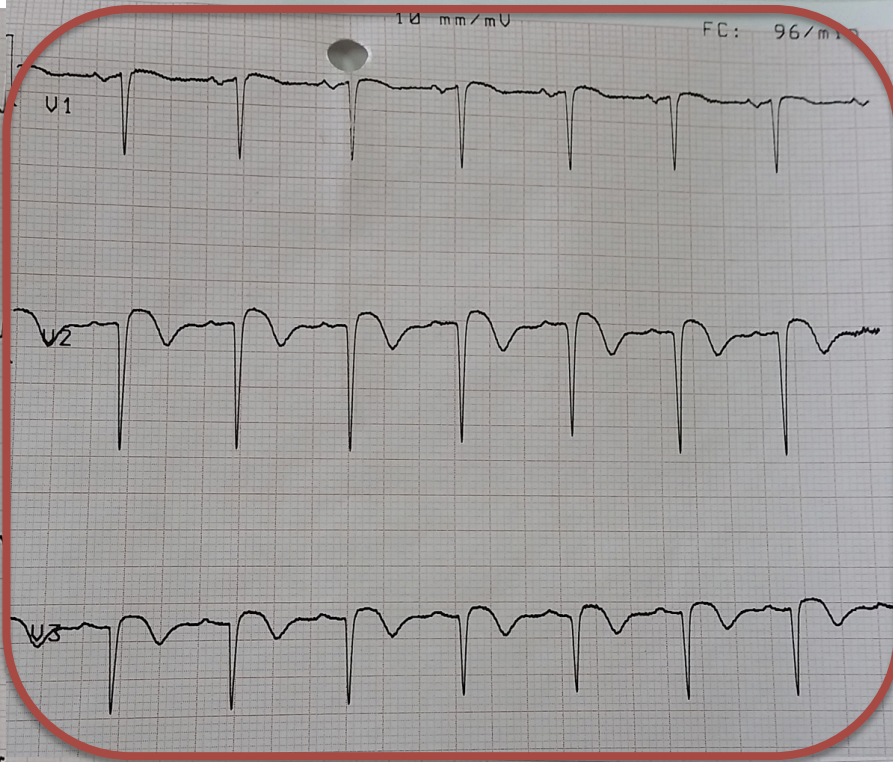

ECG: elevación del segmento ST en V1, V2 y V3.  
Máximo en V3 de 2mm

## Diagnóstico

Infarto agudo de miocardio  
(por oclusión de DA)