

# **Talleres Integrados III-Caso 1**

Clara Ramos Belinchón

Grupo 7-8

Prácticas 8/02/16 a 28/02/16

Hospital General Universitario de Alicante

# CASO 1

- Varón de **70 años** con **insuficiencia cardiaca**
- Ingresado en Medicina Interna por aumento de su **disnea** basal.
- AP: hipoventilación en mitad inferior de hemitórax izquierdo. Matidez a la percusión.
  - Se realiza una Rx de tórax



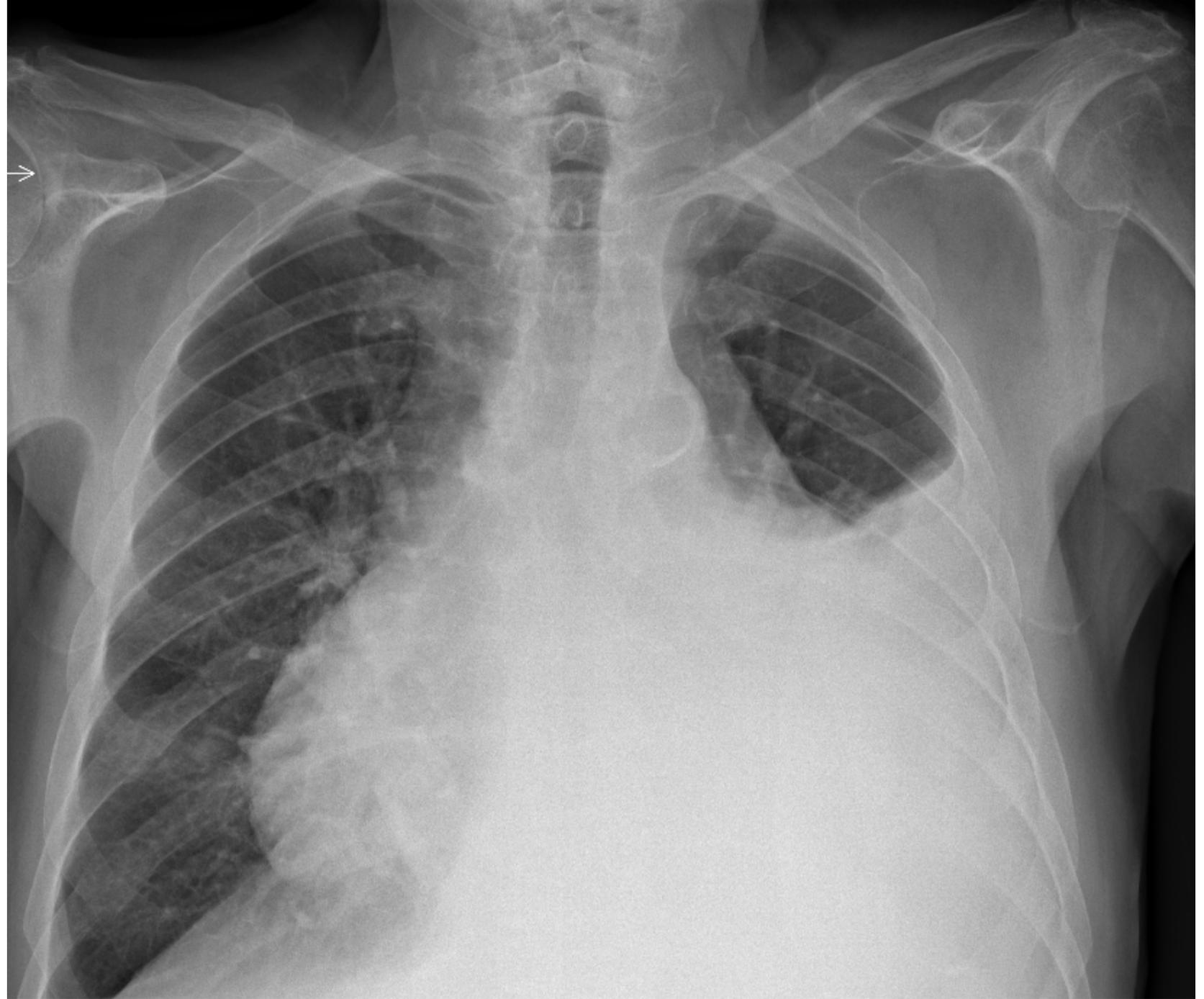

# Diagnóstico

Derrame pleural izquierdo