

Caso Neumología 1

Regina de los Ángeles Penalva Pérez

- * Mujer de 46 años que acude a urgencias por fiebre desde hace 5 días hasta 39°C, escalofríos, mialgias, tos irritativa con escasa expectoración verdosa y dolor pleurítico de intensidad leve en hemitórax derecho. No vómitos, ni náuseas ni diarrea.
- * BEG, eupneico, T° 36,8; FC: 96 lat/min; TA: 120/69 mmHg.
- * AP: Crepitantes leves en campo superior derecho.

Pruebas complementarias :

- * Resultados destacados de la analítica : PCR (21,38microg/dl),leucocitos ($8,59 \times 10^3$ /microL) ,eritrocitos ($3,77 \times 10^6$ microg/L) , HTO (33,90%)
- * PCR Virus Influenza A/B : **Negativo**
- * Tinción de esputo : **Muestra no representativa**
- * Cultivo de esputo : **Pendiente**
- * Antigenuria para Neumococo y Legionella : **Negativo**
- * BAAR X 3 : **Pendiente**
- * Serología : **Pendiente**
- * Gasometría venosa normal.
- * RX de tórax (PA y lateral) : Se aprecia una infiltración alveolar en lóbulo superior derecho por encima de la cisura.

RES (F/46y)



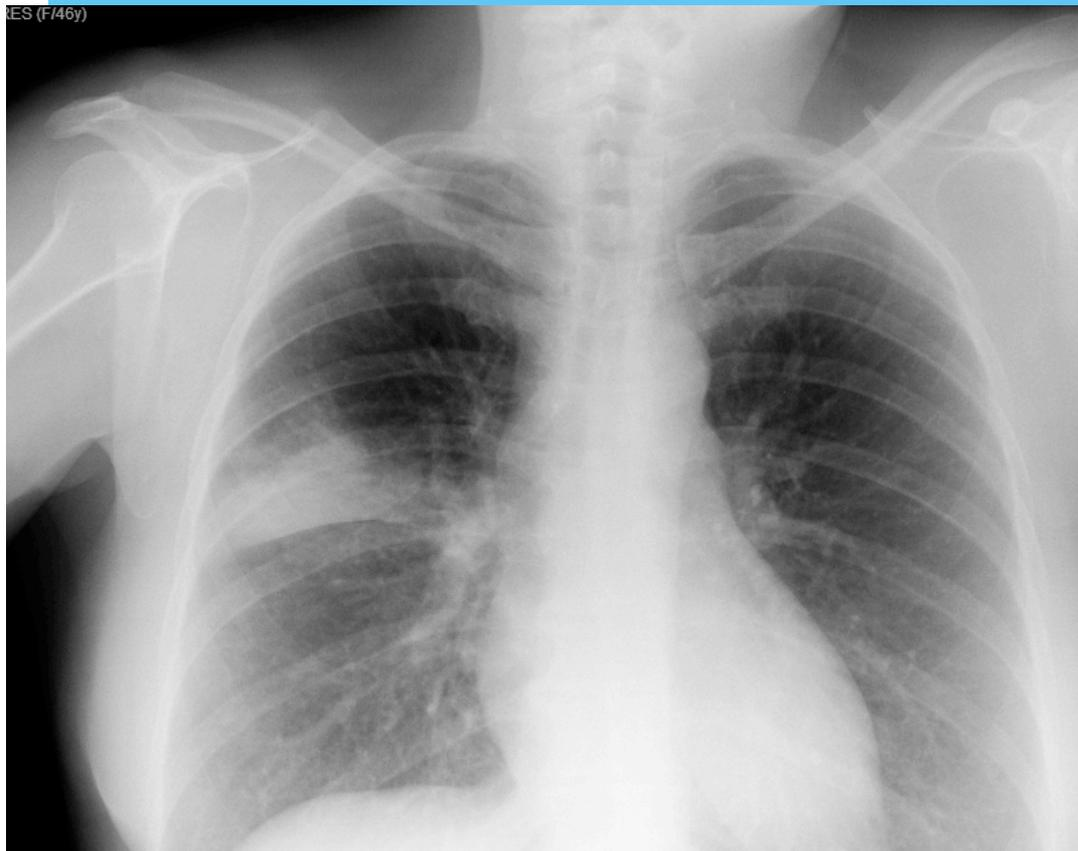

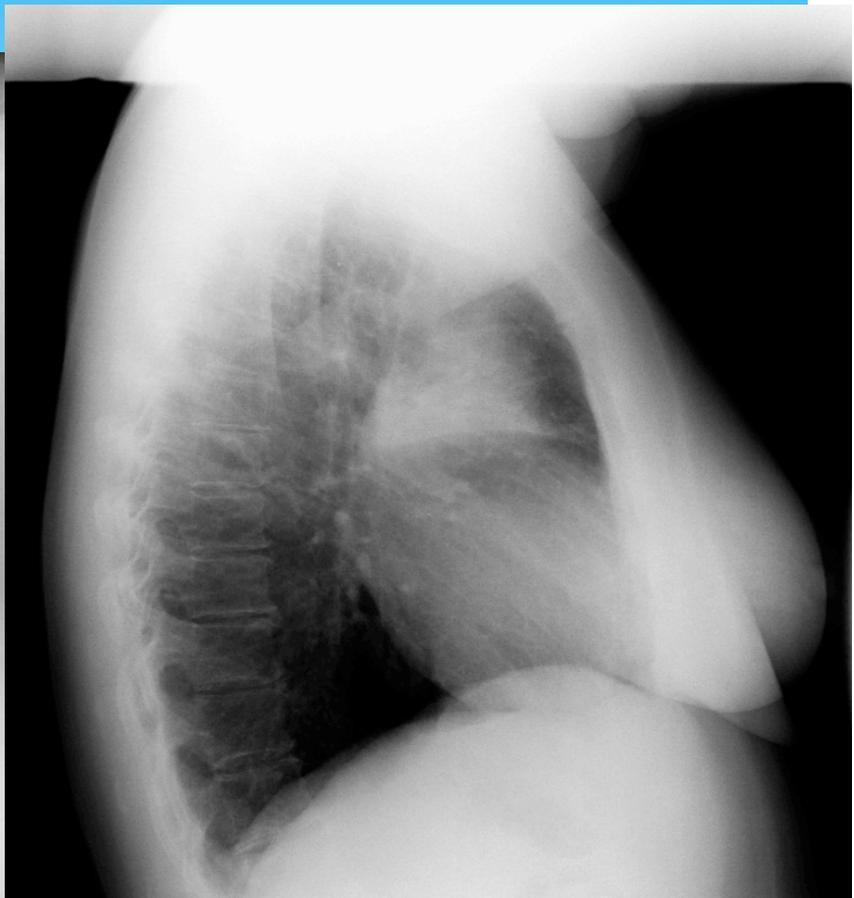

Diagnóstico

→ **Sospecha de Neumonía adquirida en la comunidad**