Varón de 70 años que acude por síndrome constitucional con pérdida de 20 kg de peso en aproximadamente 10 meses. Afebril. Fumador de 60 años/paquete. Apendicectomizado. Como antecedentes familiares: padre diagnosticado de cáncer de pulmón a los 73 años. Presenta coluria e ictericia cutáneo-mucosa. La analítica sanguínea muestra bilirrubina total de 7,7 mg/dl, AST 197 U/L, ALT 98 U/L, GGT 1039 U/L, FA 422 U/L, Amilasa 44 U/L y PCR 3,57 mg/dl.

R



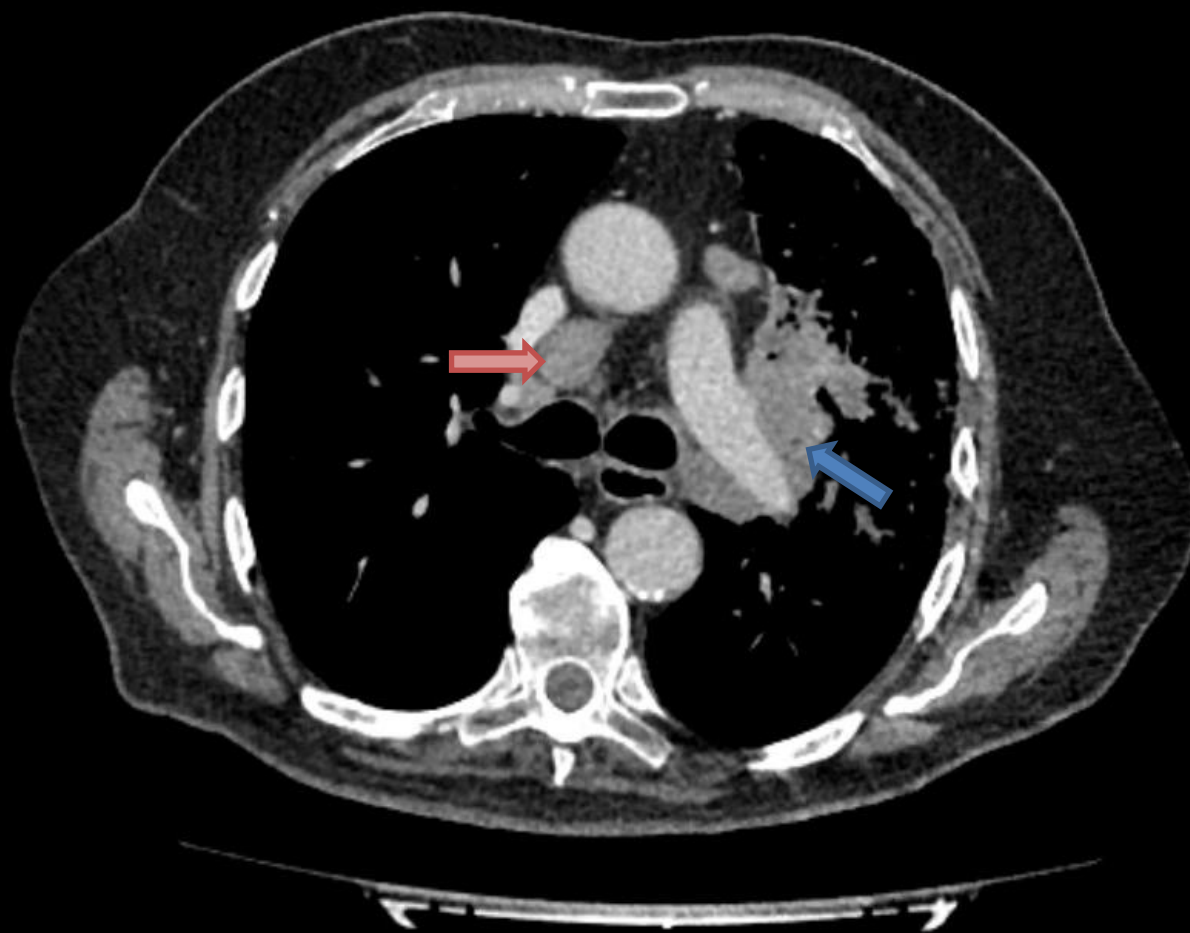

L

P

TAC torácico: *masa parahiliar izquierda que engloba estructuras broncovasculares, sugestiva de **neoplasia primaria pulmonar**. Adenopatías mediastínicas.*



Adenopatías mediastínicas.



Masa parahiliar.

R



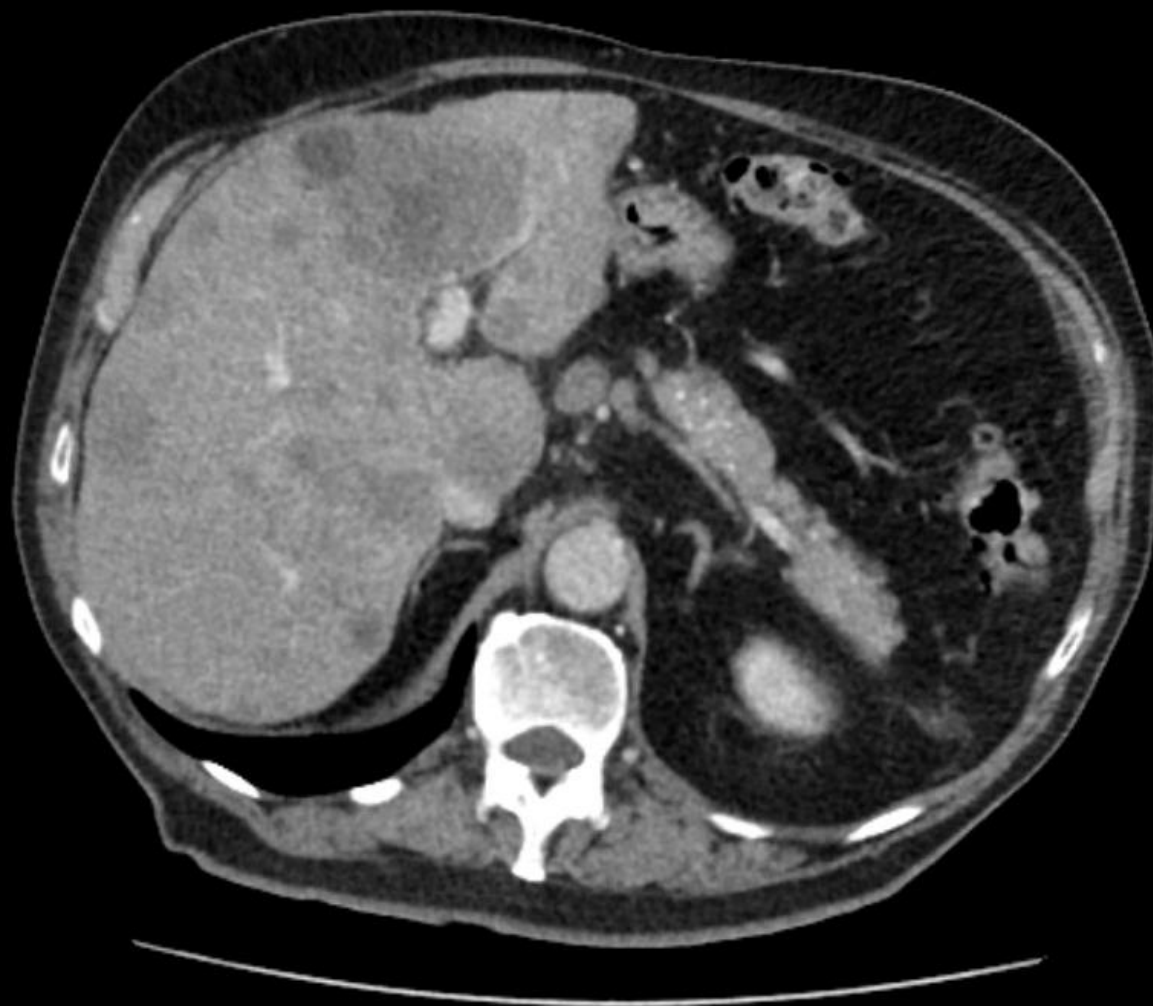

L

ST/SP:5.0

P

Q 3.1
WL:51 - WW:400

TAC abdominal: *hígado con múltiples lesiones focales hipodensas, de distribución difusa, sugestivas de **metástasis hepáticas**. Páncreas de tamaño y morfología conservada con múltiples calcificaciones puntiformes parenquimatosas, sugestivo de **pancreatitis crónica**.*



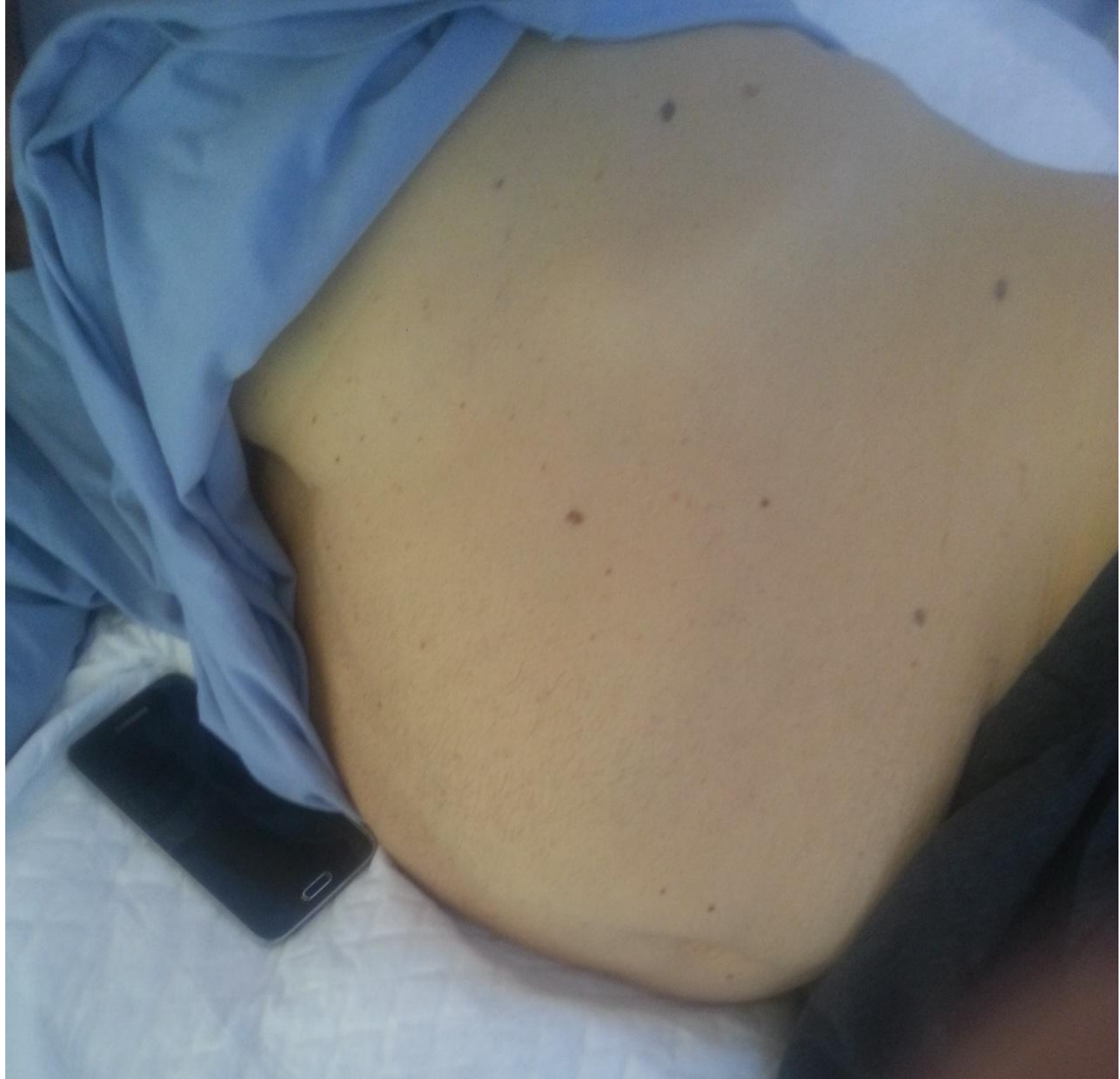

Ictericia cutánea.