

Mujer de 79 años que acude por dolor abdominal epigástrico repentino de 6 horas de evolución, que la despierta por la noche, irradiado en cinturón hacia la espalda, sin asociar náuseas, vómitos, fiebre ni diarrea. Refiere que hace 6 meses padeció un episodio de las mismas características. Tª 37°C. La analítica de urgencias muestra leucocitos 12.000/mm³, lipasa 29.653 U/L y amilasa 1.561 U/L.



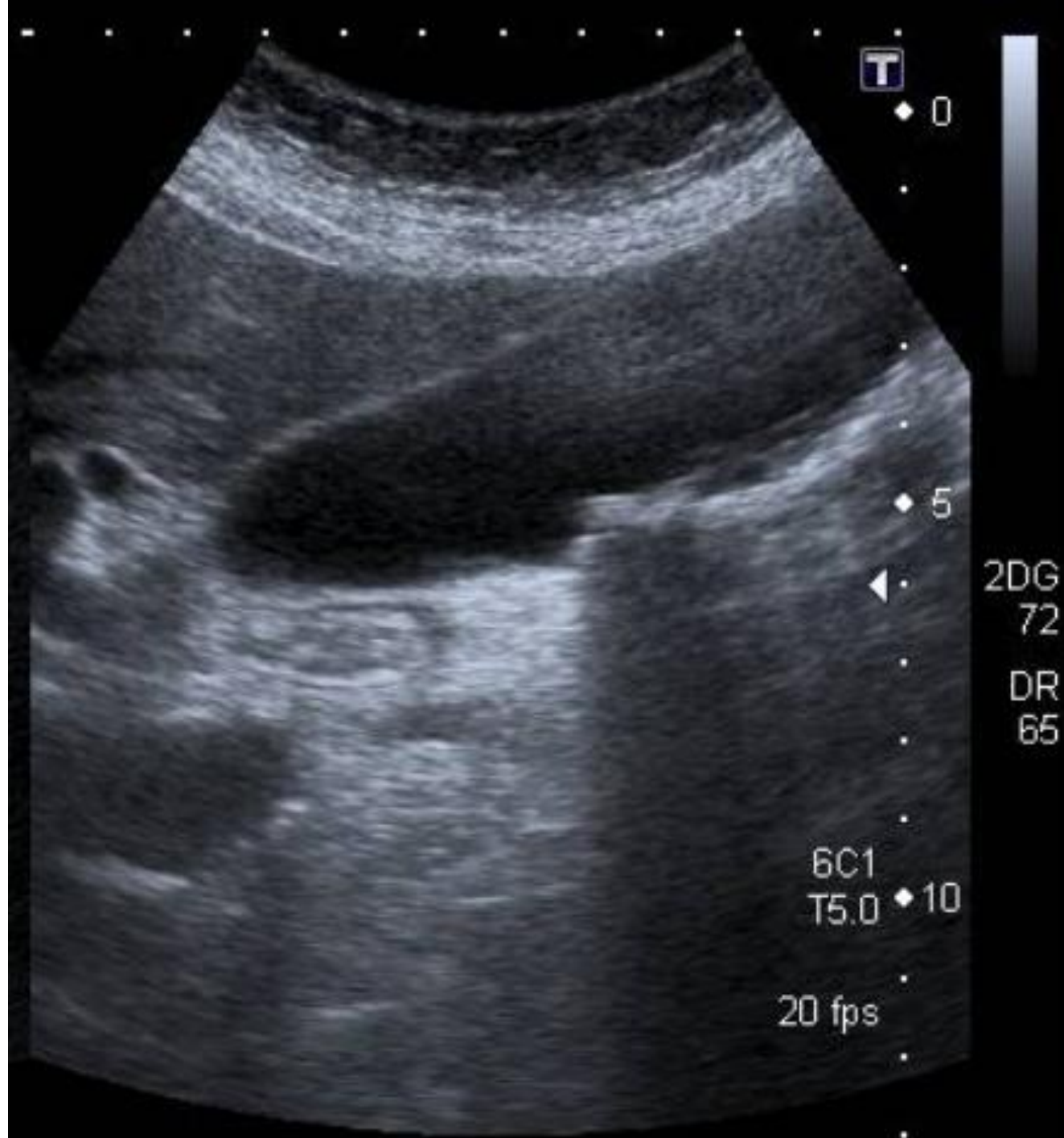

Ecografía de vía biliar: **múltiples litiasis en vesícula** sin dilatación de la vía. (imagen ecogénica en interior de vesícula con sombra acústica posterior). (En relación con **pancreatitis de causa litiásica**).