Screening de Cáncer de Colon

Regina de los Ángeles Penalva Pérez

*Paciente varón de 56 años, que acude a realizarse una colonoscopia como screening de cáncer de colon.

*Colonoscopia: Completa hasta ciego, visualización de la válvula íleo-cecal y orificio apendicular.



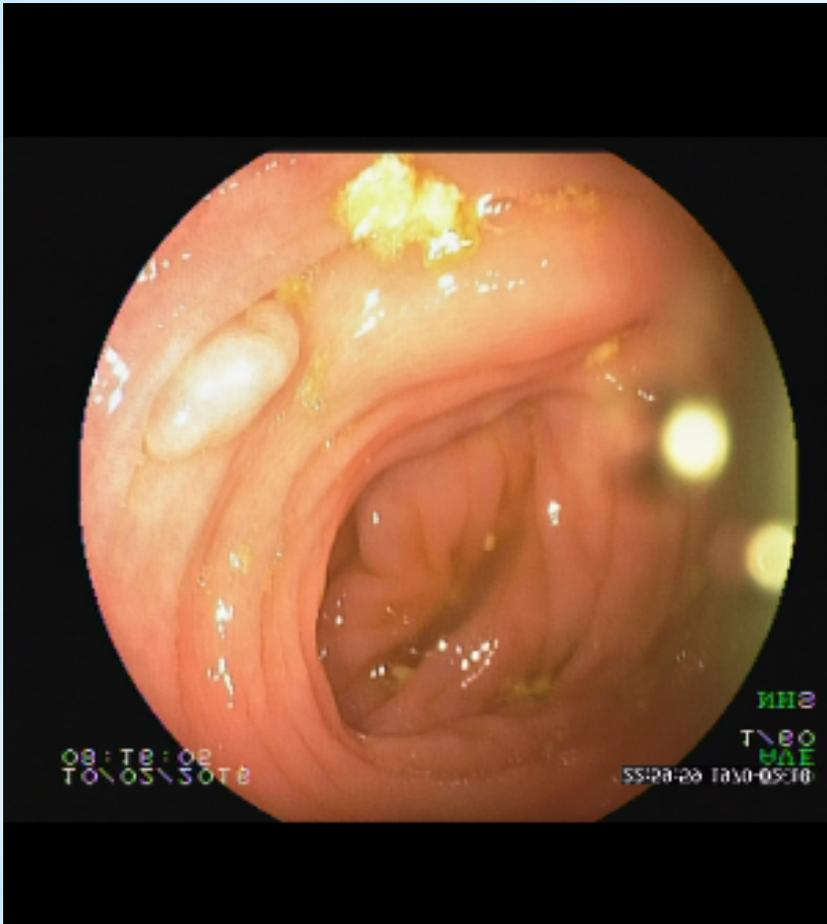

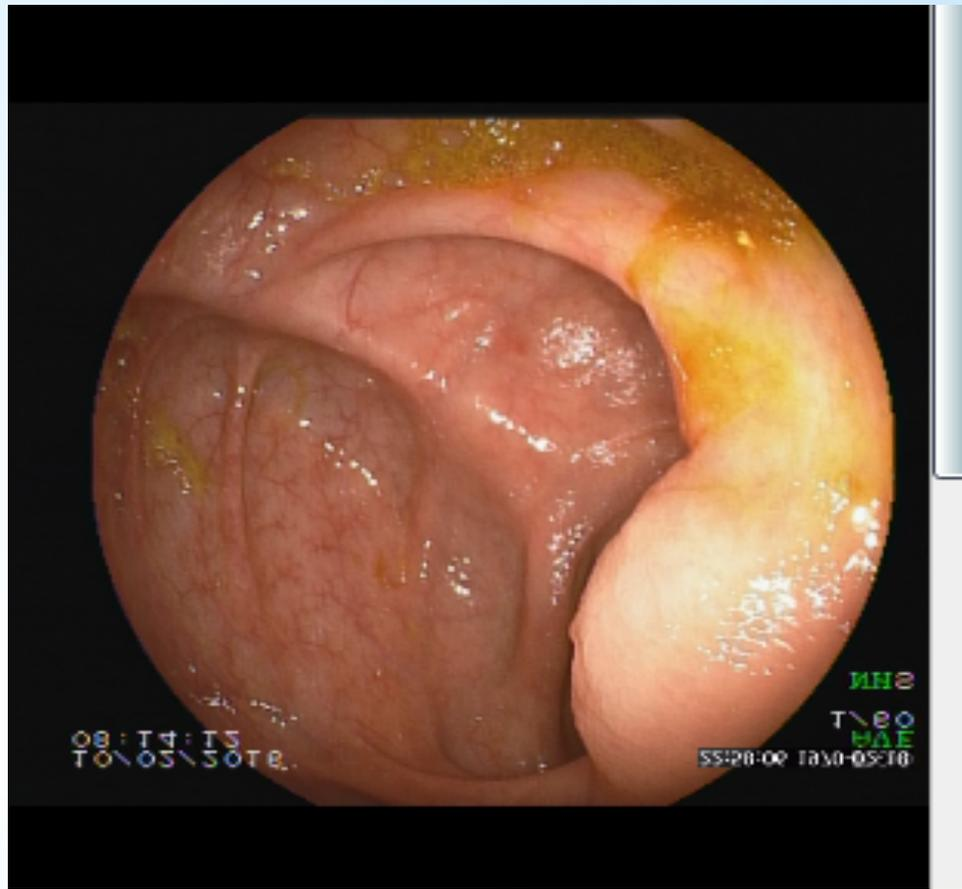

*Diagnóstico : Pólipos en el colon.

*Tratamiento :

- Polipectomía (mediante asa de diatermia).
- Estudio de anatomía patológica para descartar cáncer de colon.