



CASO 2

DIAGNÓSTICO A PRIMERA VISTA

Carlos López-Menchero Ortiz de Salazar
Nº exp 544

Universidad Miguel Hernández – Talleres Integrados III
Hospital General Universitario de Elda – Virgen de la Salud

- Mujer de 83 años que acude a Urgencias por **mal estado general** de tres días de evolución, con astenia y debilidad, sensación febril y pérdida de apetito. Con leve carraspera, pero sin tos ni expectoración. Tampoco refiere disnea.
- **AP:** Alergia a macrólidos, DLP, no HTA, no DM
- **TTO habitual:** simvastatina, omeprazol, ac. risedrónico
- **EXPLORACIÓN FÍSICA**
 - FC 113 lpm Tª 37,8°C TA 80/52 mmHg SpO₂ 92%
 - AC: soplo sistólico polifocal
 - AP: crepitantes en hemitórax derecho
 - C y O. BEG. NH-NC. No edemas en MMII ni signos TVP

- **ANALÍTICA SANGUÍNEA**

- Leucocitos: 17.300/ml [4.000 - 11.000]
- Neutrófilos: 88% [60 - 70]
- PCR: 240 mg/dl [0 - 0,5]
- Creatinina: 1,46 mg/dl [0,9 - 1,2]
- Urea: 86 mg/dl [10 - 50]
- Resto normal

- **GASOMETRÍA ARTERIAL**

- pH: 7,48 [7,35 – 7,45]
- SpO₂: 92% [>95]
- pO₂: 58 mmHg [0 - 0,5]
- pCO₂: 27 mmHg [0,9 - 1,2]
- Urea: 86 mg/dl [10 - 50]



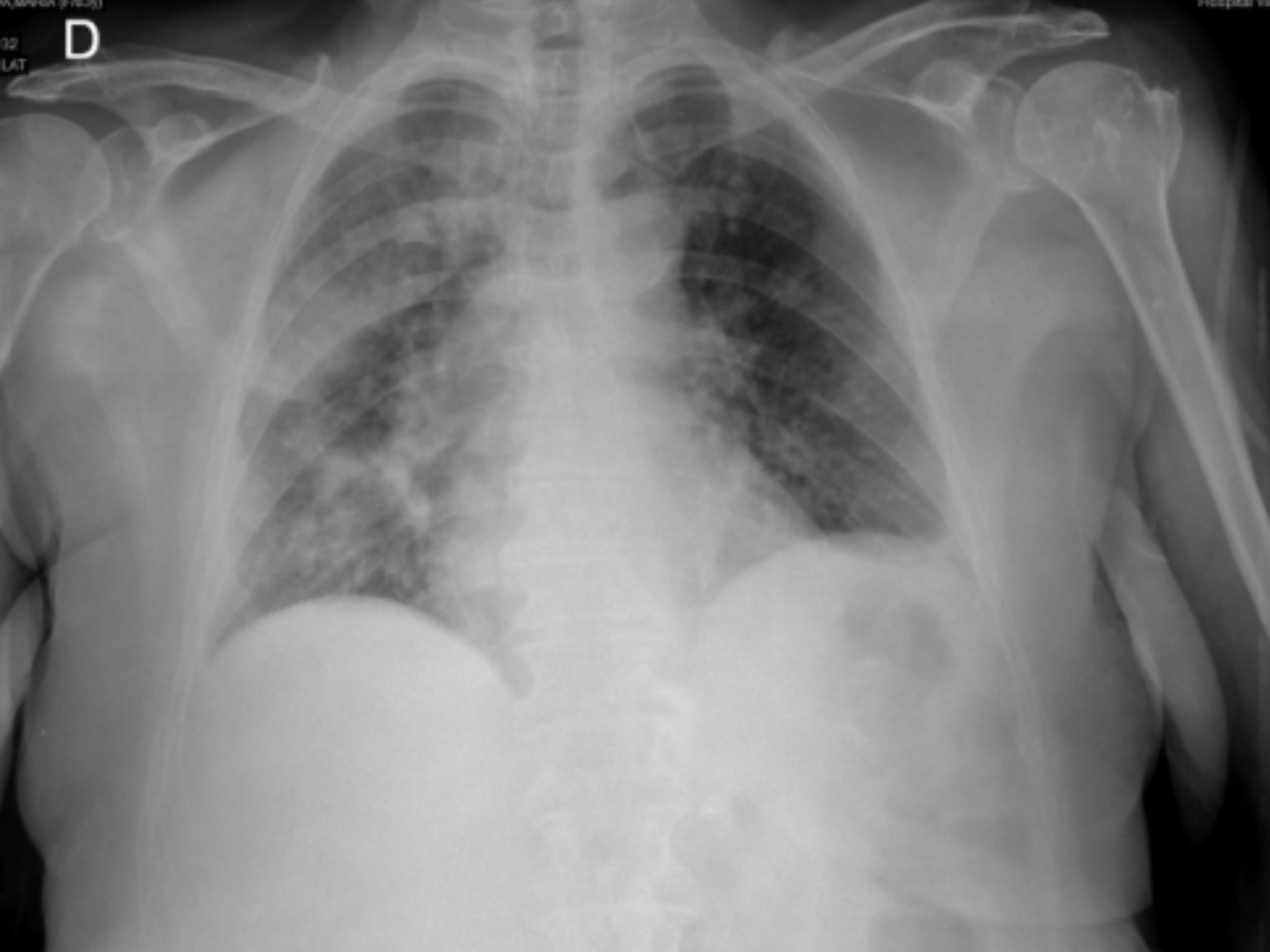

La imagen muestra condensaciones presentes
en todo el hemitórax derecho

DIAGNÓSTICO:

Neumonía adquirida en la
comunidad (NAC)