

# **DIAGNÓSTICO A PRIMERA VISTA**

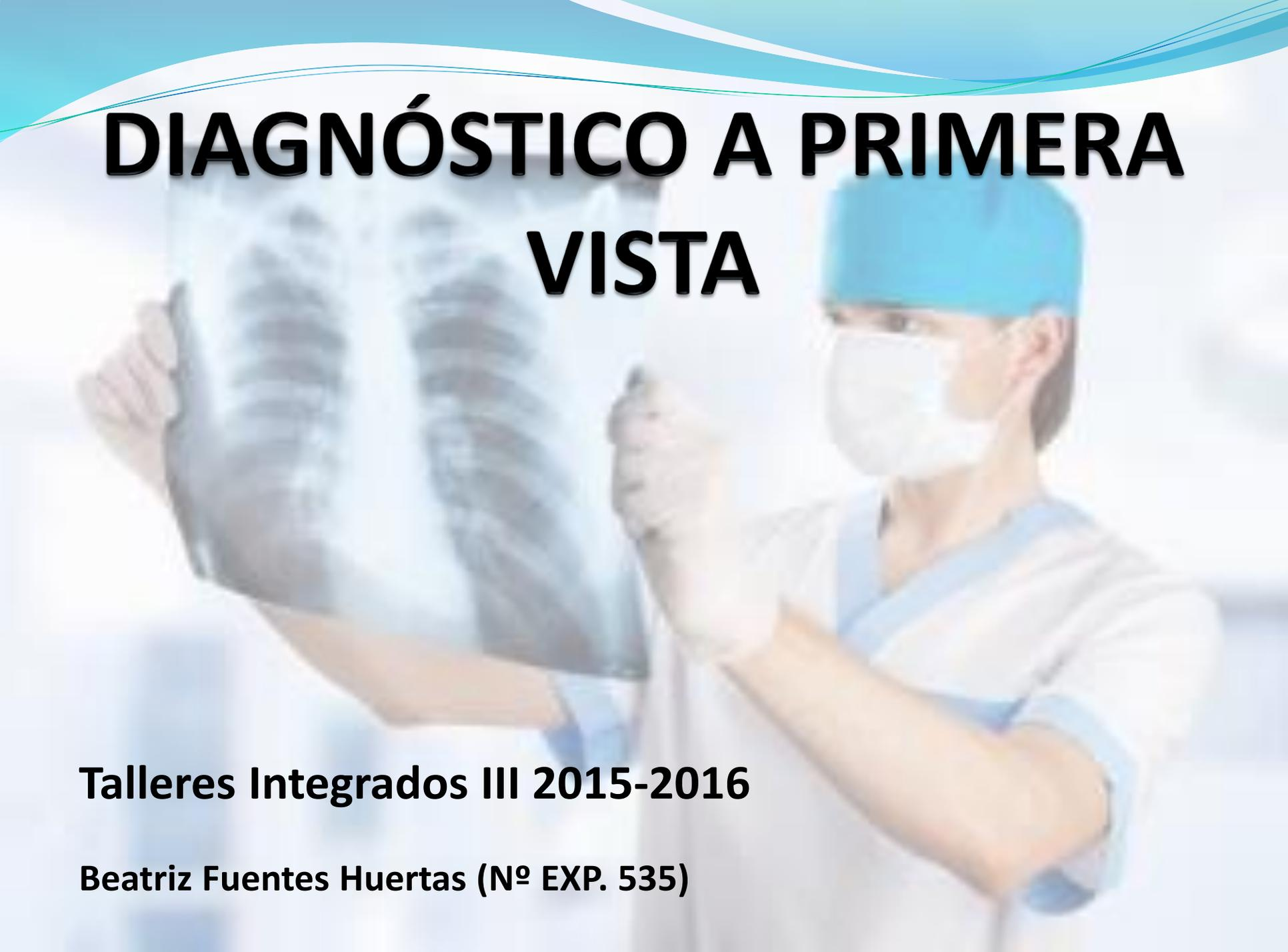

A healthcare professional, likely a radiologist or nurse, is shown in profile, wearing a blue surgical cap, a white face mask, and light blue scrubs. They are holding two chest X-rays up to the light to examine them. The background is a soft, out-of-focus clinical setting. The title 'DIAGNÓSTICO A PRIMERA VISTA' is overlaid in large, bold, black letters at the top of the image.

**Talleres Integrados III 2015-2016**

**Beatriz Fuentes Huertas (Nº EXP. 535)**

# Presentación del caso

Varón 42 años. Dos **episodios sincopales** (en <24 horas). Recuperación sin focalidad neurológica. Desde hace 24 horas: mareos, **disnea** con esfuerzos moderados y **dolor torácico**. Padre con TVP.

- TA 110/52 mmHg, Fc 100 lpm. Sat.O<sub>2</sub>: 95 % aire ambiente. En Urgencias empeora clínicamente: **disminución TA y sat. O<sub>2</sub>**
- **Regular estado general, palidez y sudoración**
- Auscultación cardiopulmonar sin hallazgos relevantes
- **Leucocitos 18,2 x10<sup>9</sup>/L [ 3.5 - 12 ]**
- **Dímero D 17161 ng/mL [0 - 500 ]**
- **Proteína C reactiva 12,37 [ 0 - 0.5 ]**
- **Ecocardiografía doppler:** insuficiencia tricuspídea ligera, **PSAP 50 mmHg** [< 35 mmHg], cavidades derechas dilatadas, **FEVD disminuida**. VCI dilatada sin adecuado colapso inspiratorio.

# Imágenes diagnósticas

Imagen 1.1



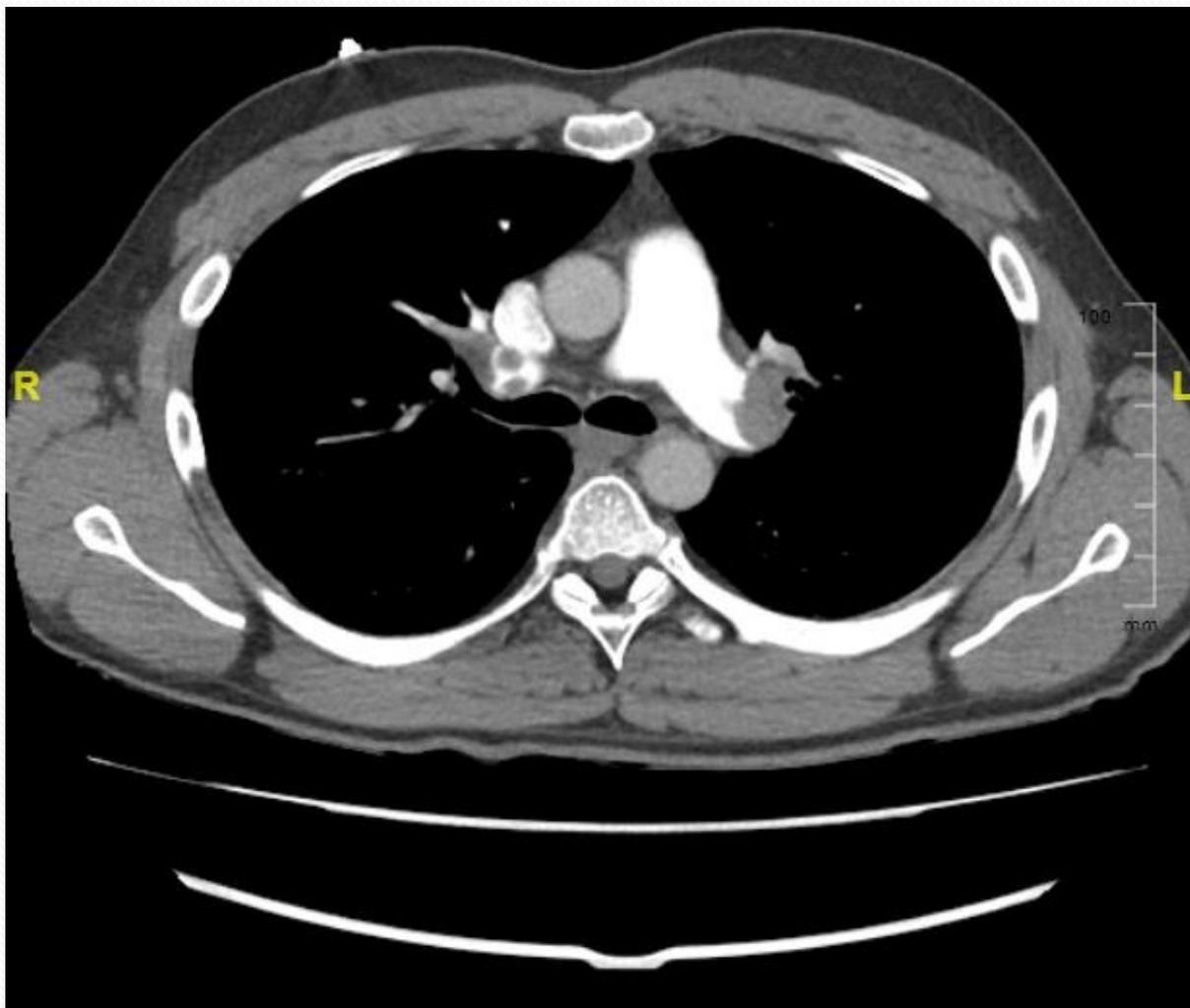

# Imágenes diagnósticas

Imagen 1.1



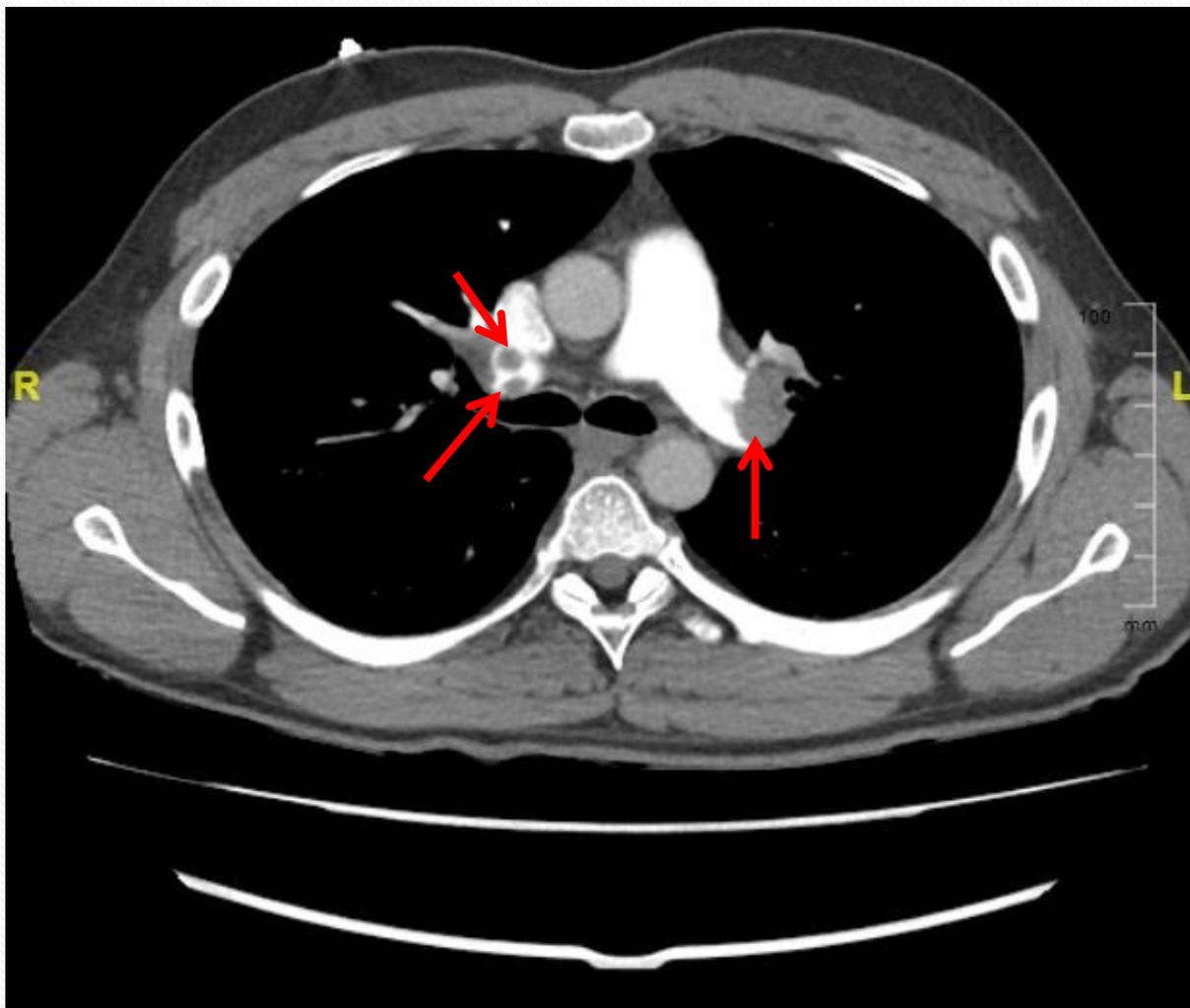

# Imágenes diagnósticas

Imagen 1.2



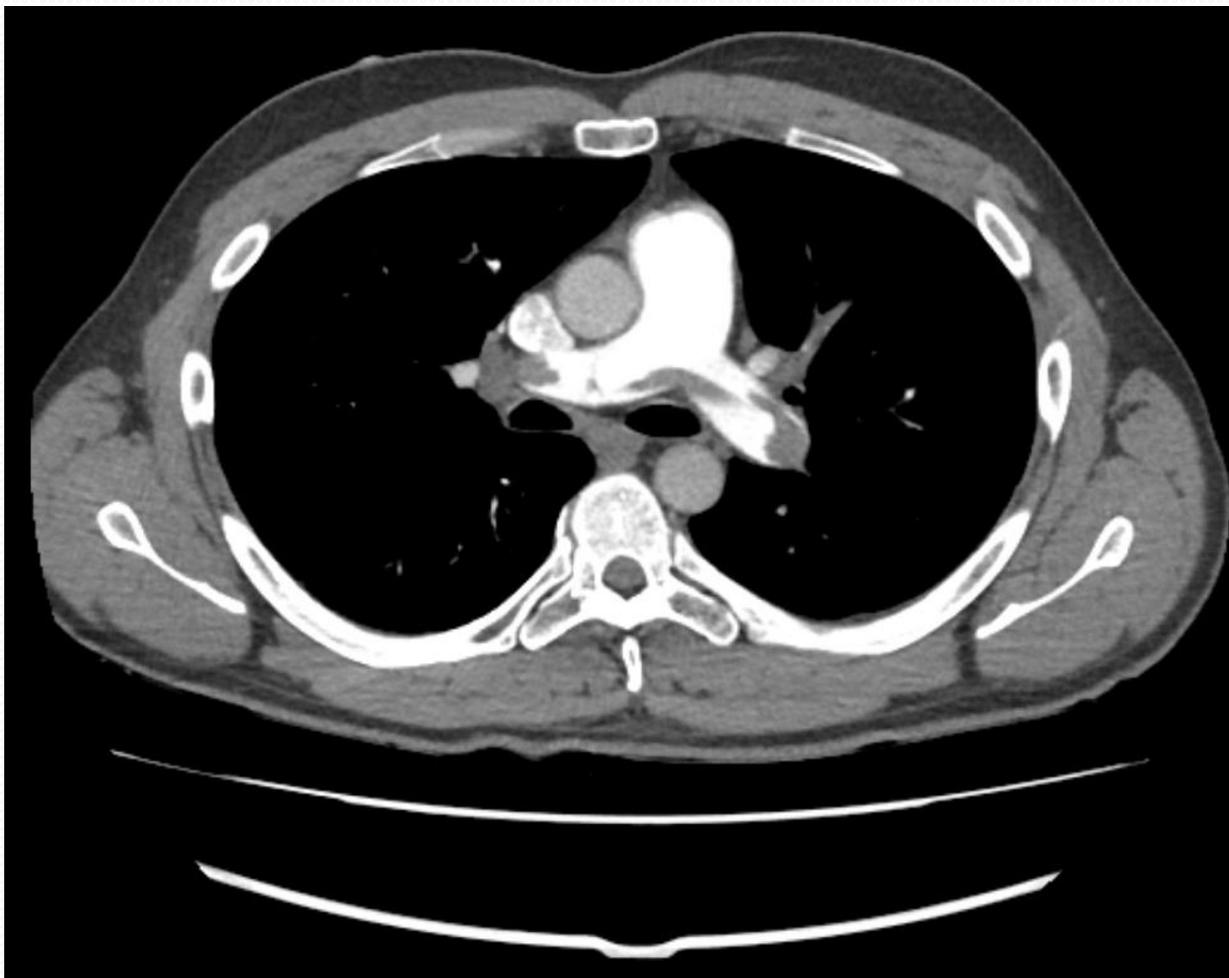

# Imágenes diagnósticas

Imagen 1.2



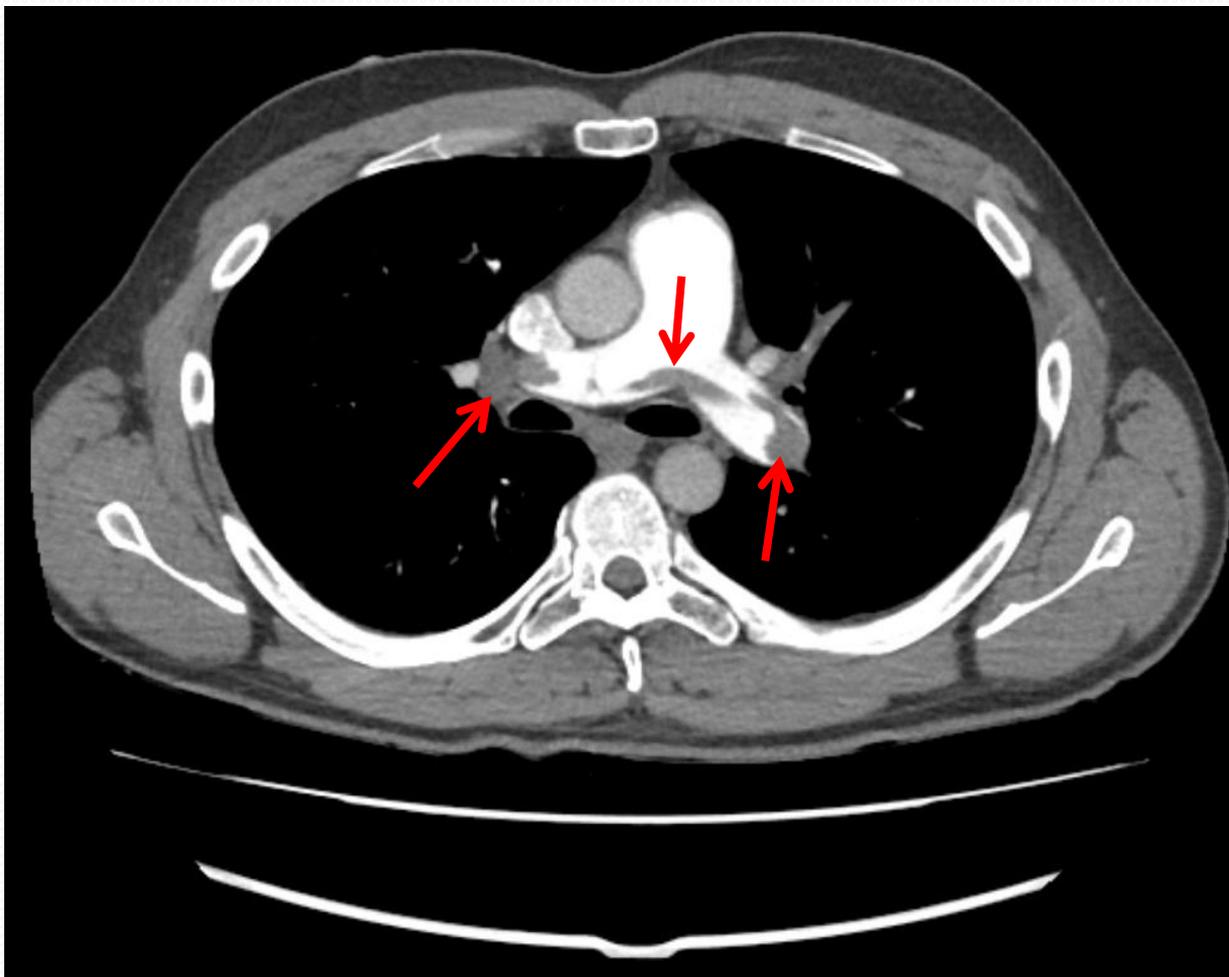

# Imágenes diagnósticas

Imagen 1.3



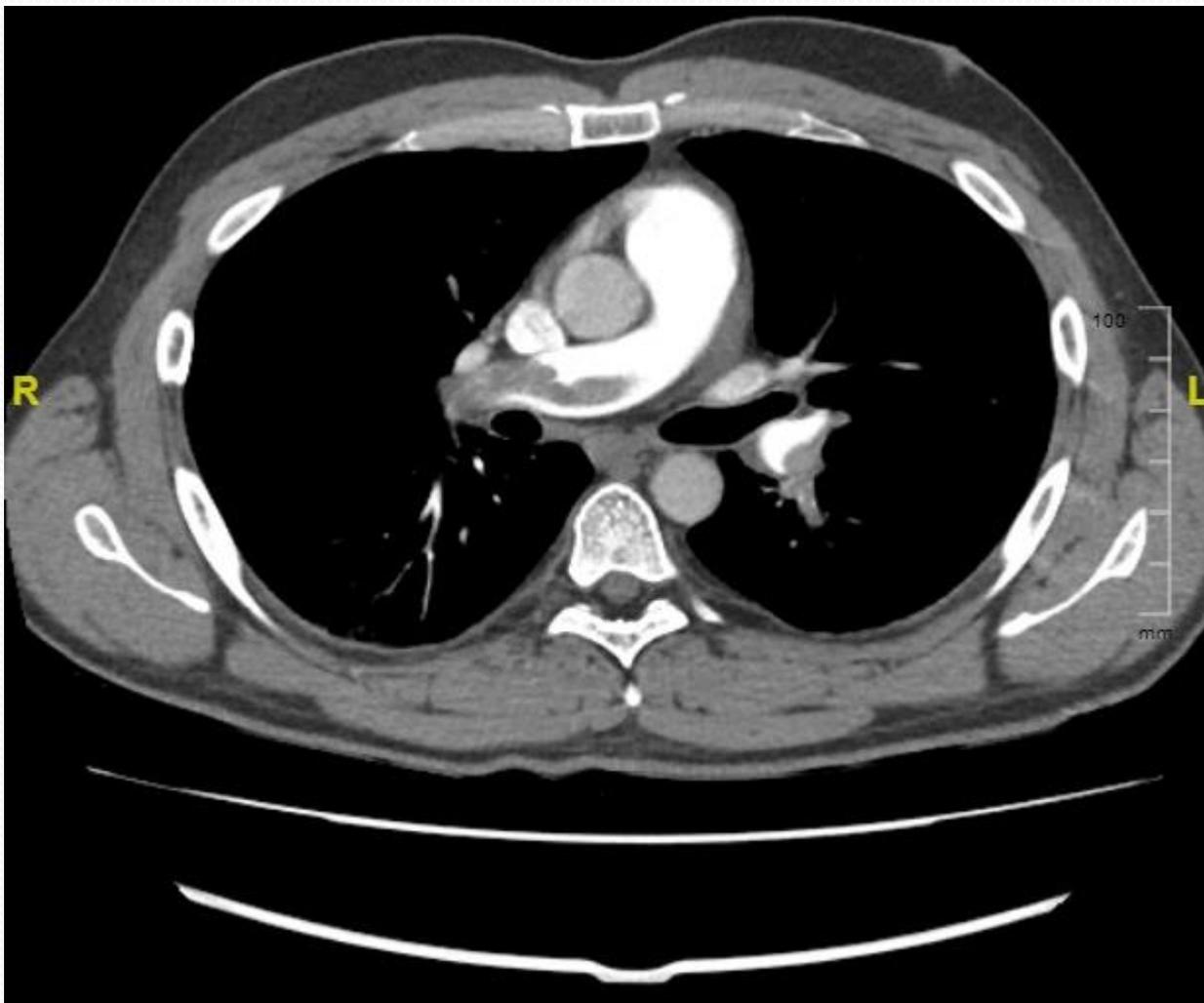

# Imágenes diagnósticas

Imagen 1.3



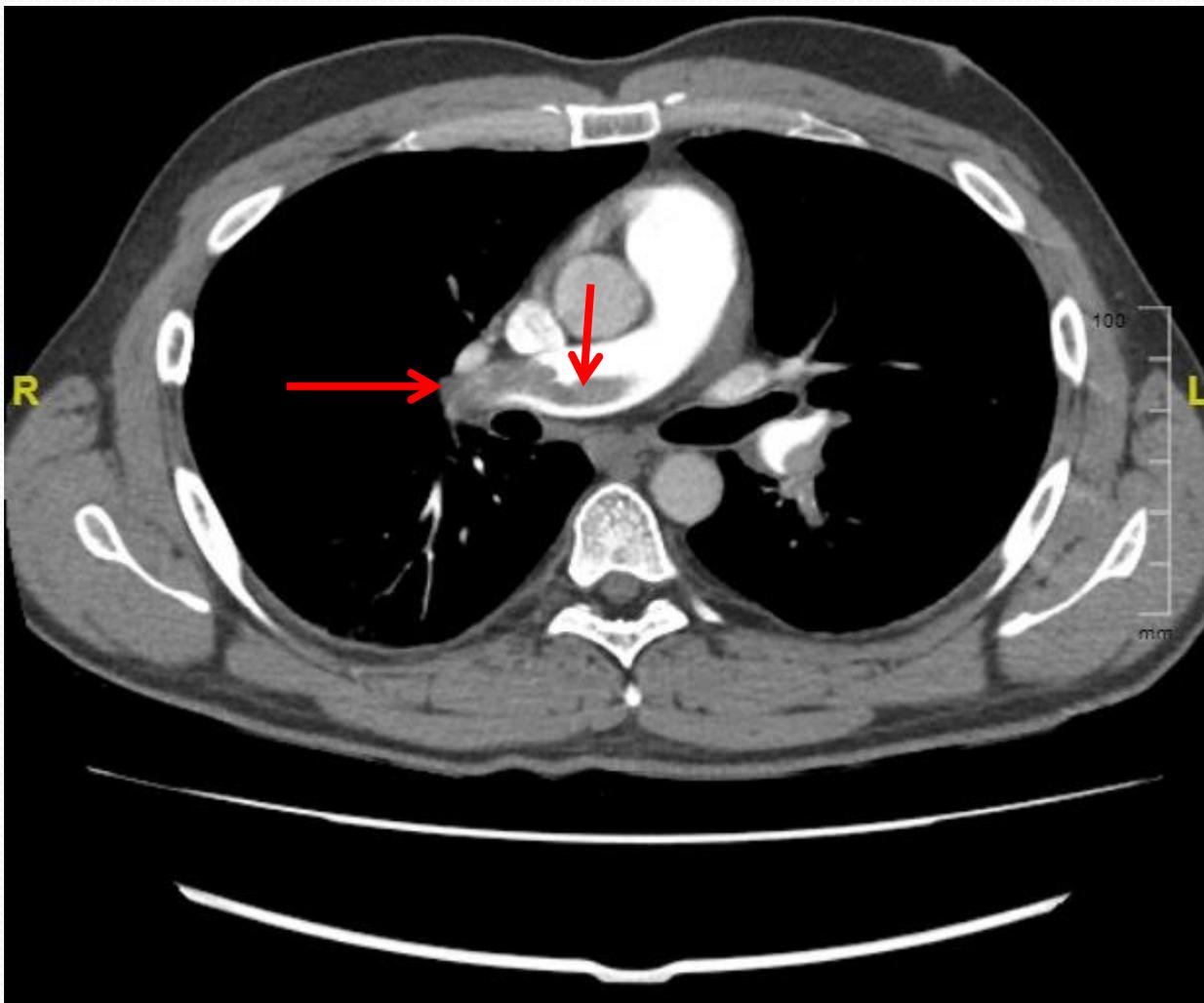

# Descripción imágenes

**Imágenes 1.1, 1.2, 1.3: Angio-tac arterias pulmonares:** múltiples defectos de repleción en ramas arteriales pulmonares principales, lobares y segmentarias, con extensión a algunas ramas subsegmentarias, bilaterales. Hallazgos compatibles con tromboembolismo pulmonar. Adenopatía hiliar derecha de características inespecíficas, probablemente reactiva. No imágenes sugestivas de infarto de parénquima pulmonar.

## Diagnóstico

**Tromboembolismo pulmonar bilateral masivo**