



Guillermo Moreno Montes

Neumonía necrotizante

Situación inicial

- Motivo de consulta: Disnea
- Antecedentes personales: No RAMc

UDVP (heroína y cocaína); Intervenciones quirúrgicas previas de criptorquidia y amigdalectomía .

- No antecedentes médicos de interés ni tratamientos habituales.

Enfermedad actual

- Varón joven que desde hace cuatro meses refiere disnea, fiebre y tos productiva.
- Desde hace un mes refiere hemoptisis mucopurulenta.
- Pérdida de masa ponderal de 7 Kg en 4 meses y astenia.

Exploración física

- Estado general regular
- TA 134/66 mmHg; FC 92lpm; T^a 38,2 C
- AC: soplo sistólico
- AP: roncus bilaterales y MV disminuido

Radiografía AP tórax



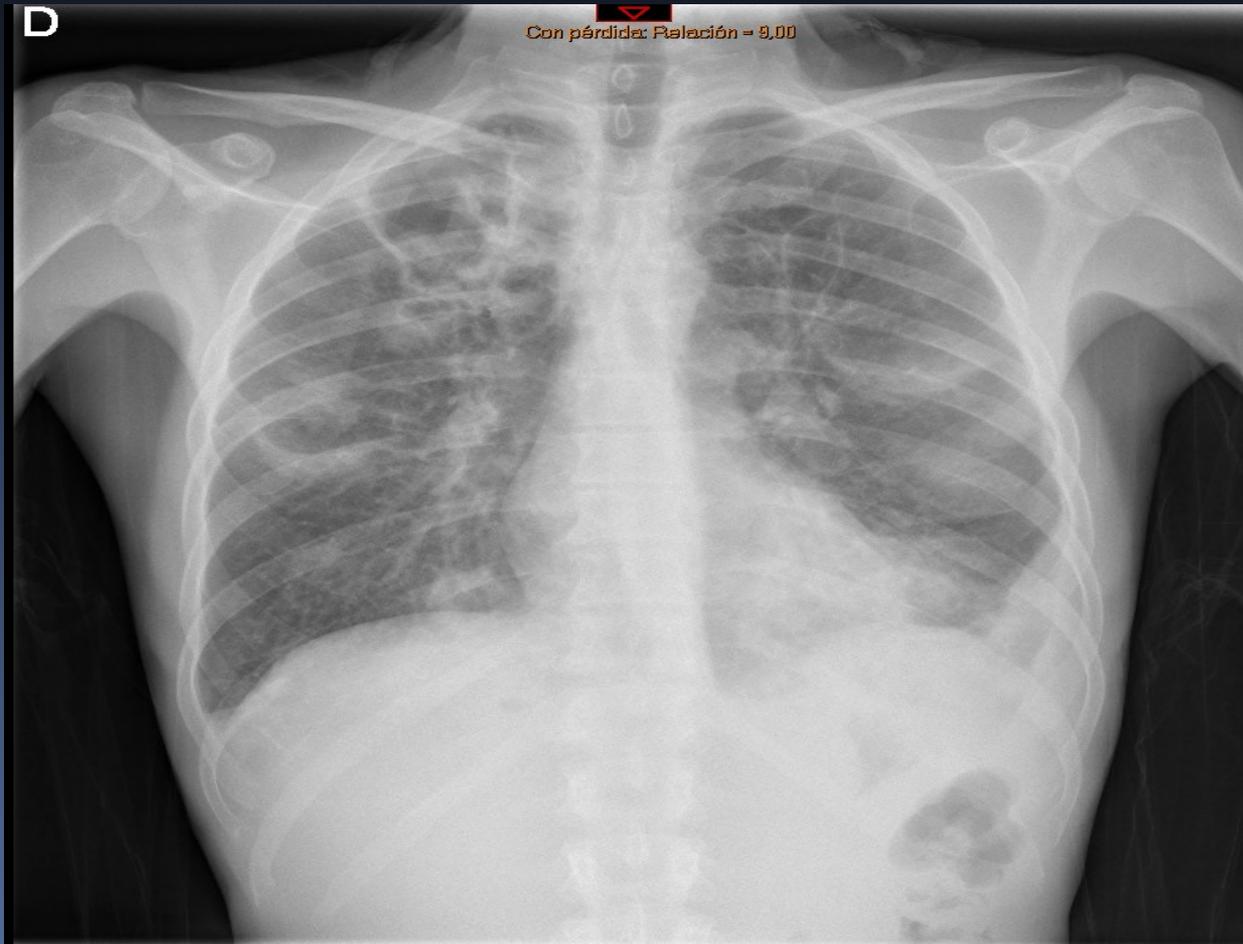

Informe de la radiografía

- Infiltrados bilaterales que afectan a ambos lóbulos superiores e inferiores.
- En el LSD se observa una cavitación irregular,
- En el segmento apical del LID se observa otro infiltrado cavitado con nivel hidroaéreo en su interior.
- En LII un infiltrado nodular y un derrame pleural de disposición lateral encapsulado.



Neumonía necrotizante

Diagnóstico