

Caso clínico: Neumonía adquirida en la comunidad

Hospital de San Juan, sección de Neumología

Virginia Algara Soriano

Nº expediente: 313

Mujer de 81 años que consulta por disnea y tos.

Antecedentes personales:

- No RAM, ni diabetes
- Hipertensión y dislipemia, ex fumadora desde hace 15 años de 20 años/paquete.
- Osteoporosis, ansiedad y diverticulosis colónica.
- Intervenciones qx:
 - Tumorectomía con linfadenectomía axilar ipsilateral y radioterapia por tumor en mama izquierda (hace 17 años)
 - Apendicectomía
 - Facoemulsificación y colocación de lente intraocular por cataratas
- Tratamiento habitual: Atorvastatina (dislipemia), bisoprolol (hipertensión), ramipril (hipertensión), carbonato cálcico+colecalfiferol y ácido ibandrómico (osteoporosis)

- **Enfermedad actual:** Mujer de 81 años que acude por cuadro catarral de unos 15 días de evolución, tos con escasa expectoración amarillenta y sensación disneica progresiva. No ha presentado fiebre pero refiere dolor costal bilateral de predominio en lado izquierdo.
- **Exploración física:**
 - TA 143/56 mmHg, afebril, con FC, FR y saturación O₂ dentro de la normalidad.
 - Consciente y orientada, buen estado general, eupneica, normohidratada, palidez cutánea.
 - Auscultación cardíaca: Rítmica, sin soplos.
 - Auscultación pulmonar: Disminución murmullo vesicular de manera global, roncus dispersos en ambos hemicampos pulmonares y sibilantes de predominio espiratorio.
 - Abdomen: Blando y depresible, peristaltismo conservado.
 - MMII: Pulsos periféricos presentes, no edema ni signos de TVP.

- **Hemograma:** Destaca leucocitosis ($13 \times 10^9/L$). Resto sin alteraciones.
- **Bioquímica:** alteraciones en glucosa (127 mg/dl), urea (52 mg/dl) y sodio (135 mmol/L)
- **Se solicita Rx de tórax AP y lateral**
- **Tinción Gram** (muestra esputo): Abundantes leucocitos y flora mixta
- **Cultivo esputo:** Flora bacteriana habitual
- **Ag Legionella y S.pneumonie en orina:** Negativos
- **Serología de microorganismos atípicos** (C. Pneumoniae, C. psitacii, Legionella, C. burnetii, M. pneumoniae): Negativa



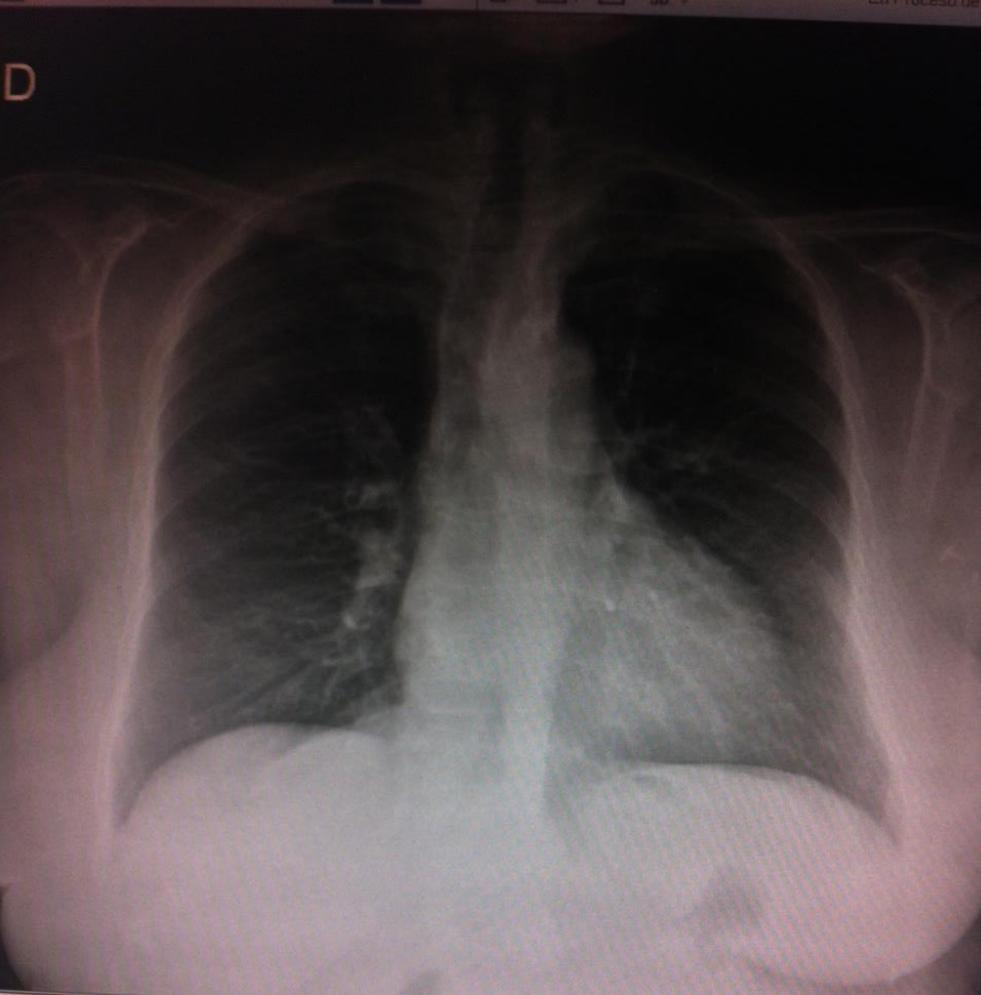

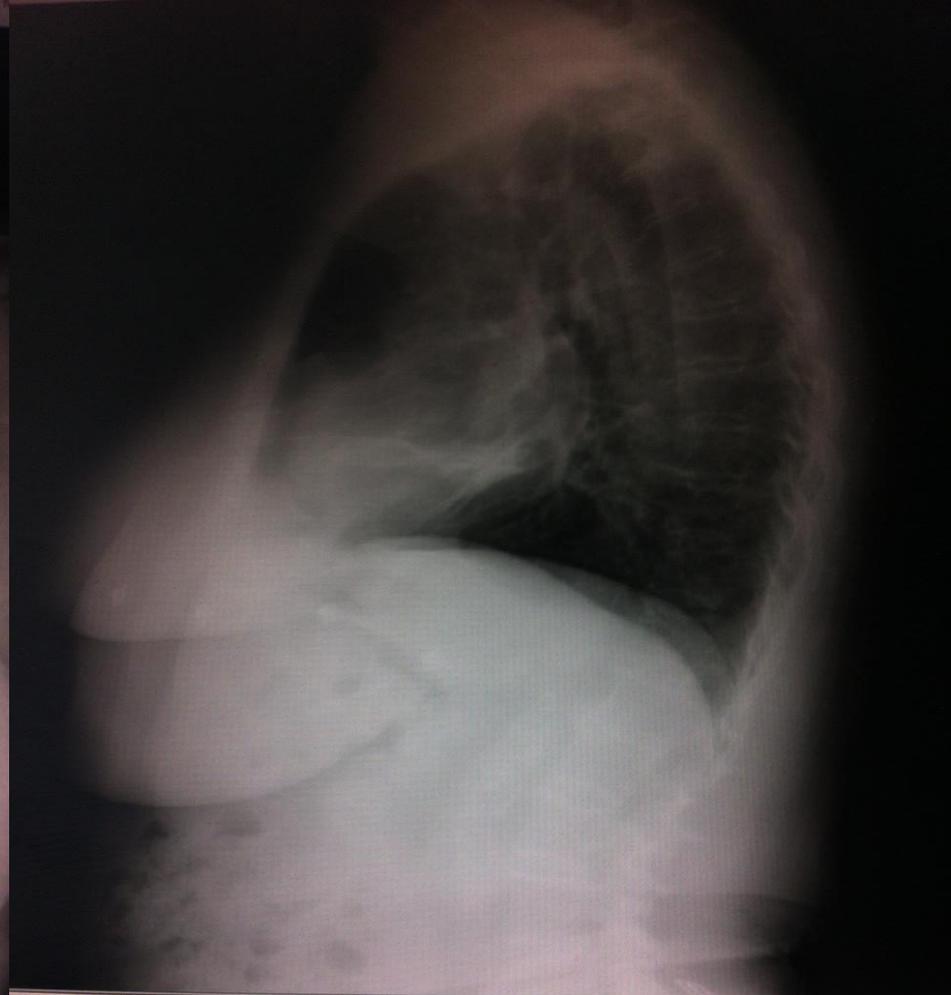

Resultados: Infiltrado en lóbulo inferior derecho, índice cardiotorácico en límite alto de normalidad y senos costofrénicos libres.

Diagnóstico: Neumonía adquirida en la comunidad en lóbulo inferior derecho (FINE IV, CURB 3 puntos)

- **Tratamiento:** Amoxicilina-clavulánico (1g/8h iv)