

Dx a primera vista



ASIGNATURA: TALLERES INTEGRADOS
SERVICIO ENFERMEDADES INFECCIOSAS HOSPITAL SAN
JUAN
IRENE CALERO SIERRA





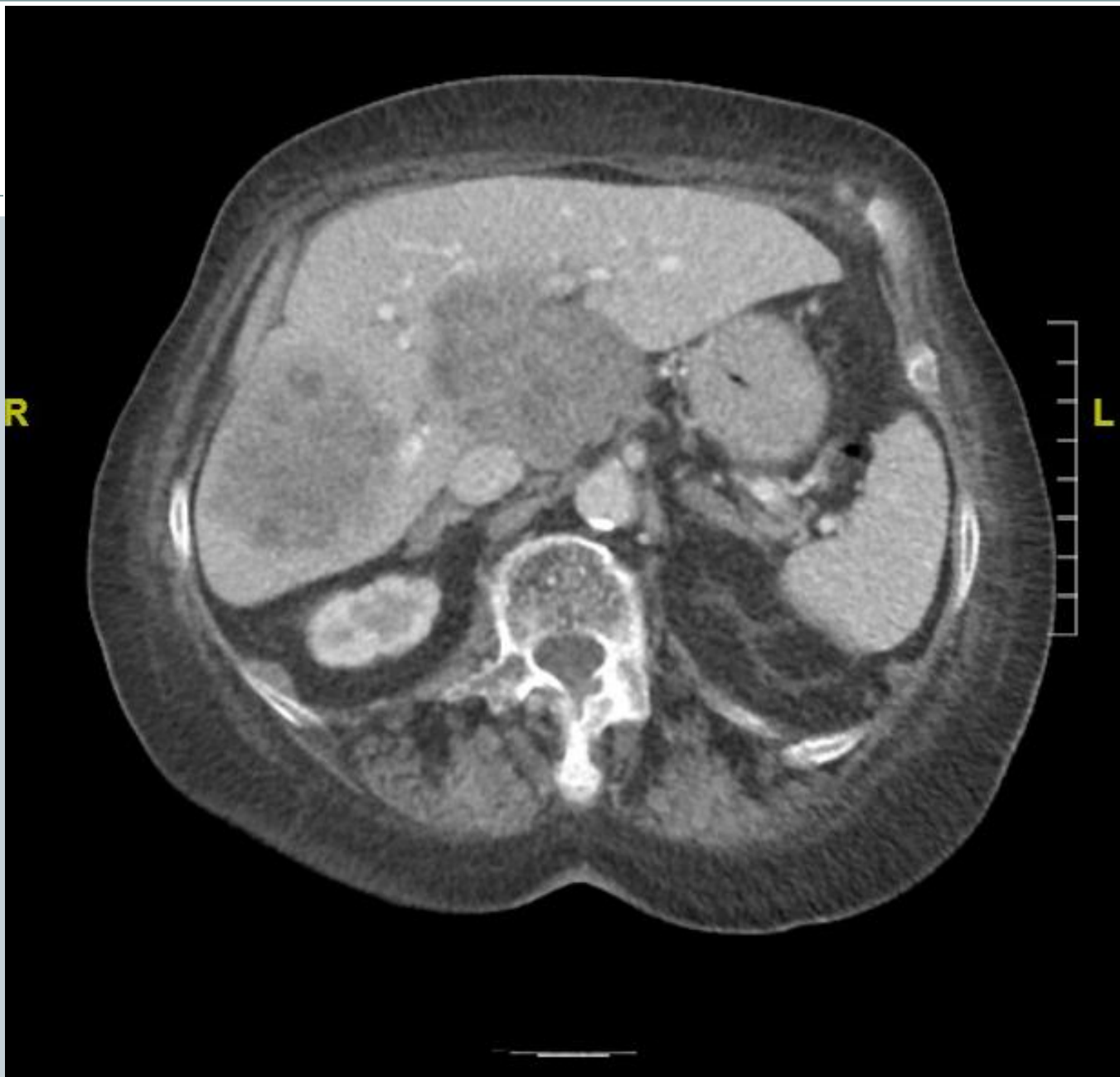

- **Describa las lesiones:**
 - se observan dos lesiones focales hepáticas hipodensas de gran tamaño.
- **Posibles dx diferenciales:**
 - Metástasis hepáticas
 - Abscesos hepáticos.



- **¿Qué prueba complementaria realizaría para la confirmación diagnóstica?**
- **Biopsia de las lesiones**, la cual nos permitirá la confirmación diagnóstica y una mejor orientación terapéutica.



- **¿Actitud terapéutica?**

- Ante absceso: Drenaje del absceso. cultivos, tinción de Gram y antibioterapia dirigida en función del resultado de las pruebas.
- Ante metástasis: TAC en búsqueda del tumor primario. Estudio del estadiaje tumoral, para orientar mejor el tratamiento oncológico posterior.