

# Caso clínico- Talleres Integrados III.

Paula Mendieta Díaz.

- ◆ Mujer de 77 años que acude por dolor centro torácico, mal definido, de características opresivas irradiado a mandíbula de una hora de evolución. Acompañado de cortejo vegetativo (nauseas, vómitos, sudoración y palidez).
- ◆ Tiene HTA, DM, DLP. Fumadora activa de 1 paquete/día.

# Pruebas en urgencias

- ◆ Ecg: BRIHH ya conocido. RS a 70 lpm.
- ◆ Placa de tórax: cardiomegalia sin otros hallazgos de interés.
- ◆ AS: Cr: 1.5 ; Filtrado glomerular: 45 ; iones normales ; Hb: 12.5 ; resto de hemograma sin alteraciones ; Troponina T 48 a 188ng/ml (a las 3 horas) ; CK sin cambios.

# Se decide realizar cateterismo...



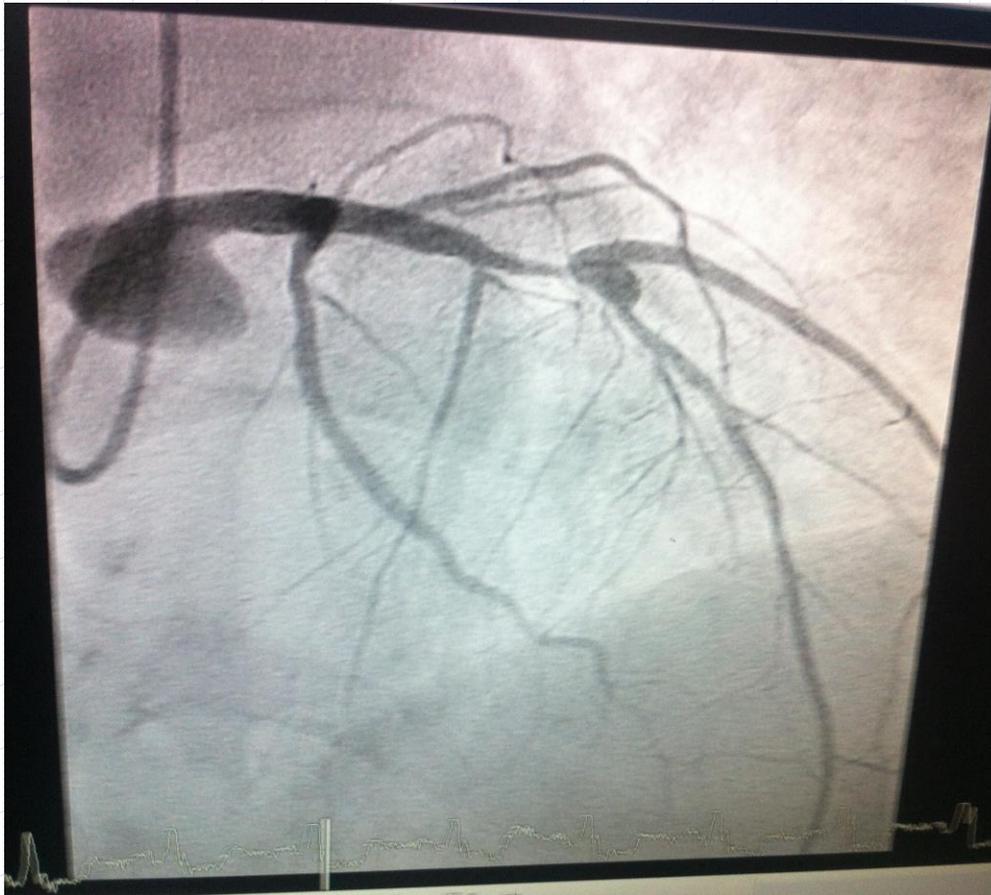

Estenosis  
severa  
arteria  
descendente  
anterior.



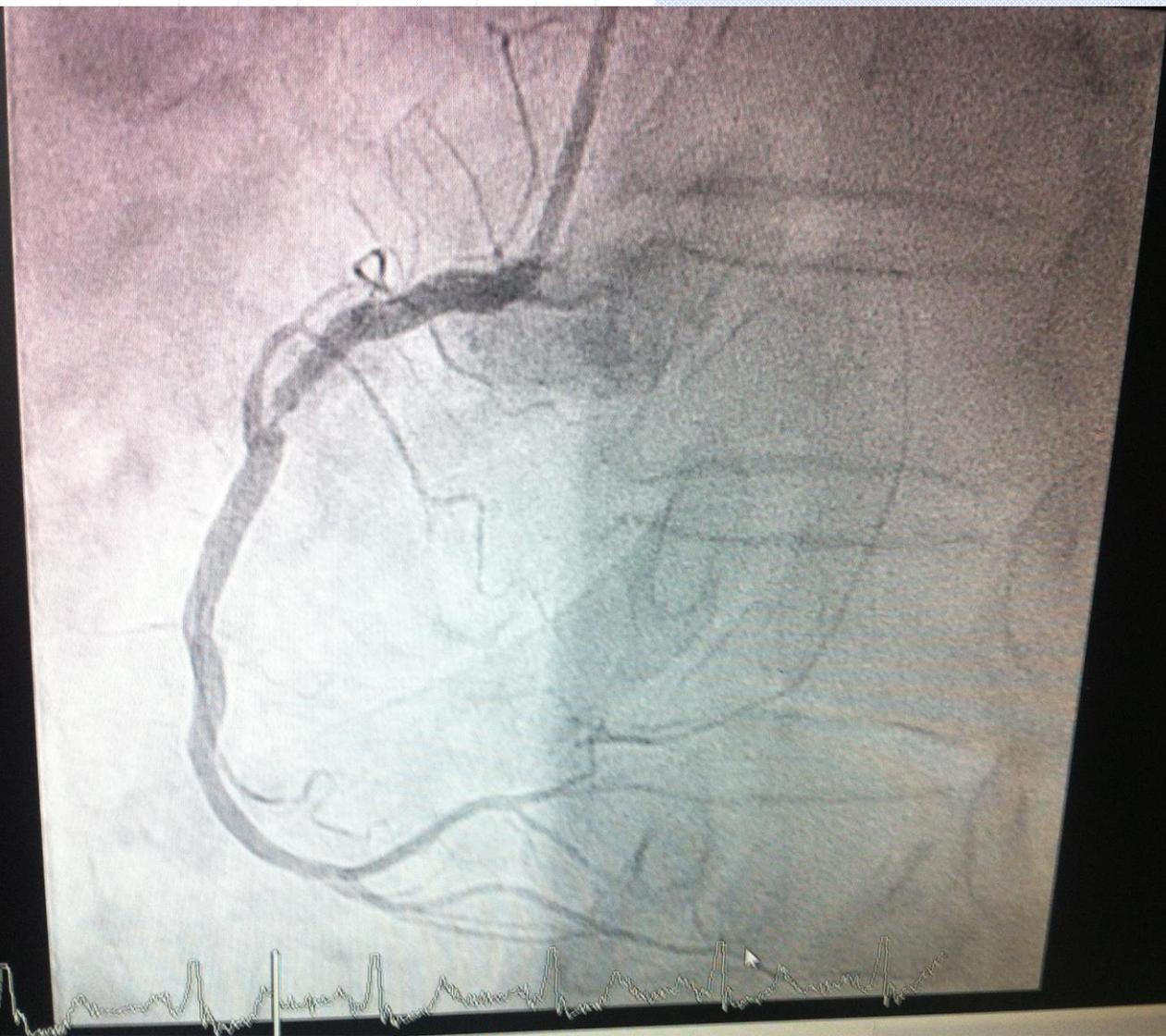

Estenosis  
severa en  
arteria  
coronaria  
derecha.

FE: 25%



◆ **Conclusión: Estenosis severa de 3 vasos y disfunción sistólica.**

◆ **Candidata a cirugía.**