# Empiema pleural repetitivo

- Motivo de consulta: empiema pleural repetitivo
- Antecedentes medicos: Ingreso previo por Neumonía Neumocócica complicada con empiema derecho, reingreso una semana más tarde por recidiva de empiema
- Enfermadad actual: Dada de alta tras drenaje 100 cc durante 24 horas de colección pleural posterobasal derecha.Ingresa procedente de consultas externas por el aumento de derrame ( hallazgo del TAC toracico)

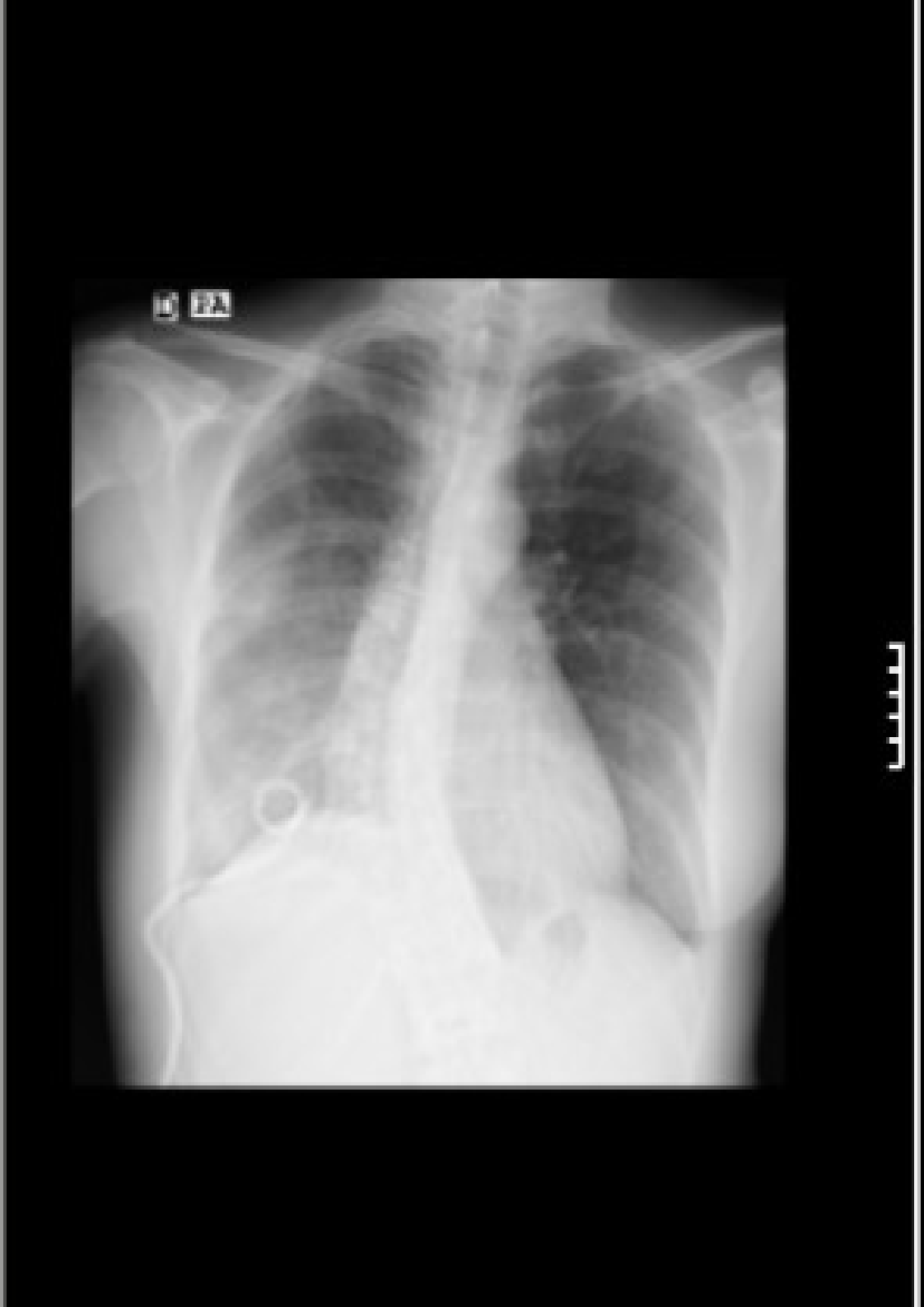
AP

Corte: 2 mm
Pos.: 173.8
FFS

Corte: 2 mm
Pos.: 0
FFS