

Hepatocarcinoma

Carlos del Pozo Pérez

nº exp:225

ANAMNESIS

- Varón 84 años. No RAM conocidas.
- HTA, DLP, no DM.
- Cardiopatía isquémica crónica -> bypass.
- Hepatopatía VHC Child-Pugh B (8).
- Varices esofágicas y telangiectasias gástricas por HTP.
- Refiere aumento del perímetro abd asociado a disneas de pequeños esfuerzos de 1 semana de evolución.
- Disminución de la diuresis.

TRATAMIENTO HABITUAL

- Esomeprazol 20 mg
- Cinitaprida 1 mg/8 h
- Ezetimiba 10 mg
- Clortalidona 50 mg/día
- Permixon 160 mg/día
- Brotizolam 0,25 mg/noche
- Clopidogrel 75 mg
- Tardyferon 80 mg

EXPLORACION FISICA

- BEG. C y O. Eupneico. NH, NP, NC. Fc: 92 TA: 137/70.
- Afebril 37° C
- AC: rítmica, sin soplos.
- AP: MVC, crepitantes bibasales.
- ABD: Hepatomegalia, arañas vasculares, signos de ascitis no a tensión.
- EEII: Edemas con fóvea hasta las rodillas. No signos de TVP

PRUEBAS COMPLEMENTARIAS

- ECG: RS 90 lpm. BCRDHH.
- HEMOGRAMA: anemia ferropénica.
- COAGULACIÓN: T. protrombina 12.9 seg.
- BIOQUÍMICA: HipoK⁺, hipoalbuminemia, hiperbilirrubinemia y PCR 4 mg/dL. AFP: 7510 ng/ml.
- ORINA: Urobilinógeno +.
- RX TÓRAX: Cardiomegalia. Signos de redistribución vascular.
- ECO ABD-PÉLVICA:
 - Signos de ascitis moderada.
 - Derrame pleural derecho.
 - Trombosis de vena porta izqda.
 - Vesícula escleroatrófica con múltiples litiasis.
 - Vía biliar de calibre normal.
 - Masa hepática sólida ecogénica de aprox. 5 cm.



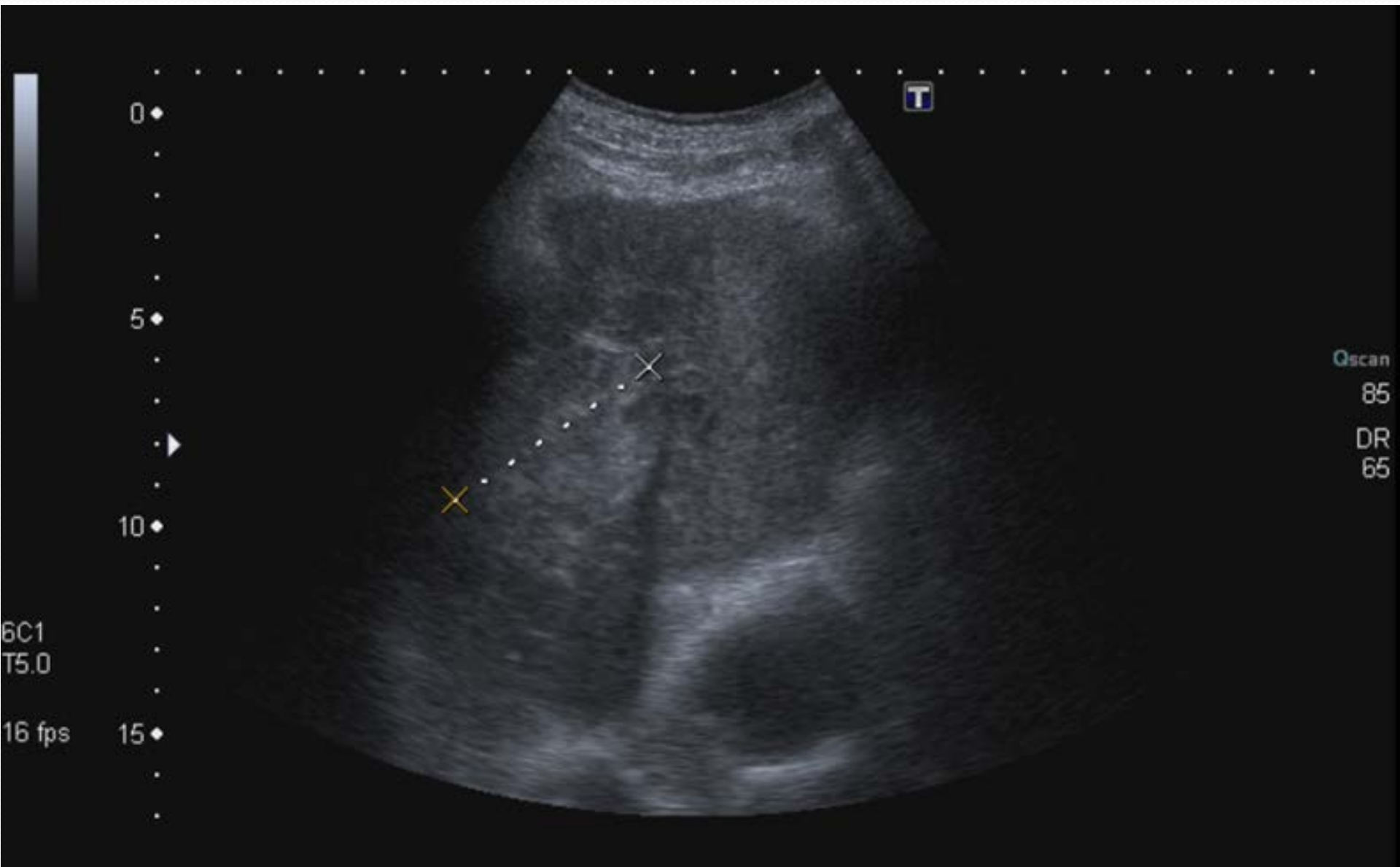

DIAGNÓSTICO

- Hepatocarcinoma
- No recibió tratamiento