Carcinoma de mama

Guillermo Moreno Montes



Motivo del ingreso

- ▶ Motivo de consulta: Mastitis en mama izquierda con palpación de nódulo cerca del cuadrante superoexterno.
 - ▶ Valoración quirúrgica de carcinoma ductal infiltrante.
 - ▶ Mujer en seguimiento por el servicio de Ginecología; proceso de intervención de la mama izquierda.
- 

Mamografías



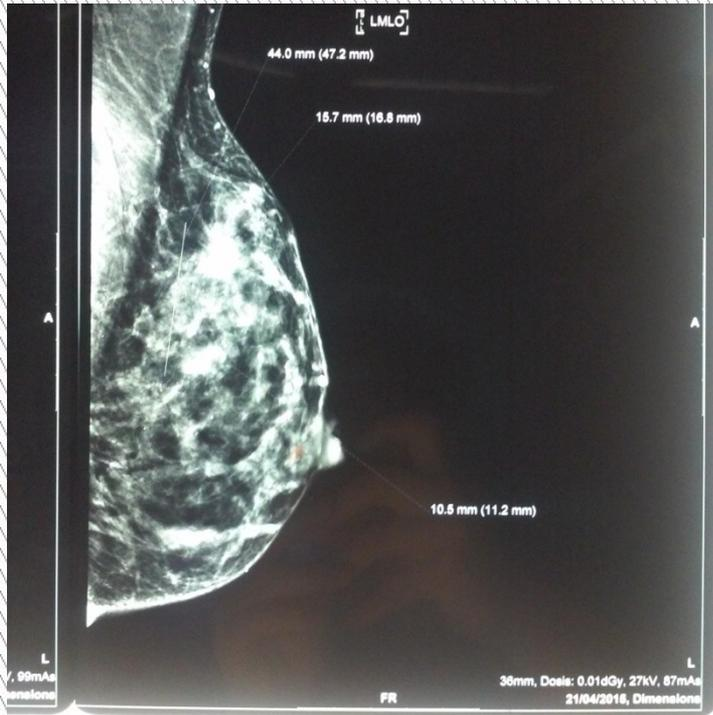

*Proyección latero-
medial*



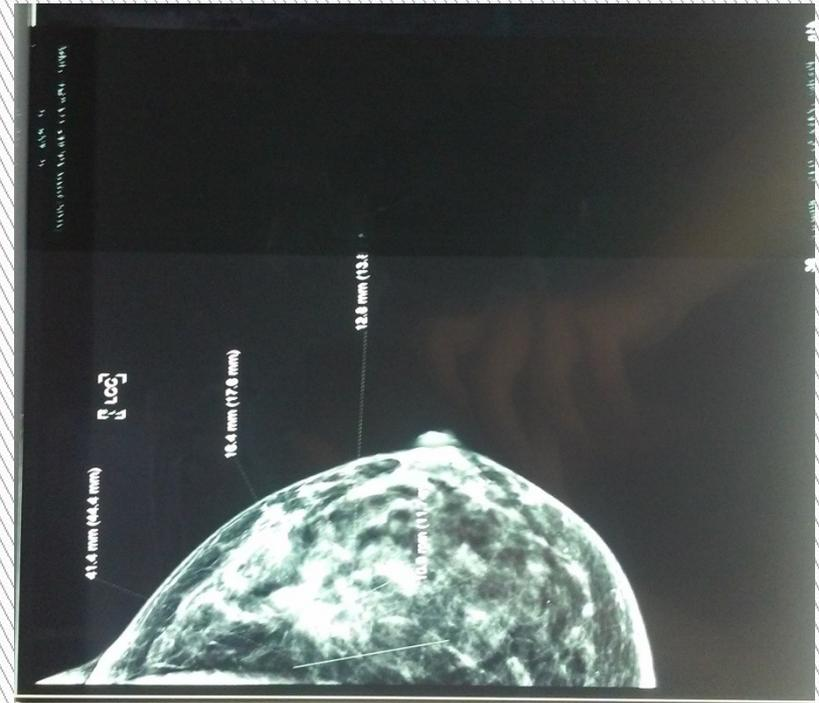

*Proyección cráneo-
caudal*

Linfogammagrafía axilar de ganglio centinela

- ▶ En proyecciones anterior y oblicua anterior se observa un foco de hipercaptación sugestivo de ganglio centinela.
- ▶ Se confirma mediante histología que el ganglio centinela es positivo

Diagnóstico

**Carcinoma multicéntrico
ductal infiltrante con ganglio
centinela positivo en mama
izquierda.**