



DIAGNÓSTICO A PRIMERA VISTA

Helena Montalvo Hijón

Nº exp: 202

MOTIVO DE CONSULTA

Varón de 63 años que llama a SAMU por dolor centrotorácico opresivo de 10 minutos de duración, acompañado de sudoración y náuseas.

A la llega de la ambulancia, el paciente está hemodinámicamente estable, con dolor.



PRUEBAS COMPLEMENTARIAS

Se realiza un ECG, donde se observa un aumento de ST en cara inferior.

Se activa por tanto el código de infarto y se traslada a sala de hemodinámica de manera urgente.

En cateterismo se observa la siguiente imagen:



(1)



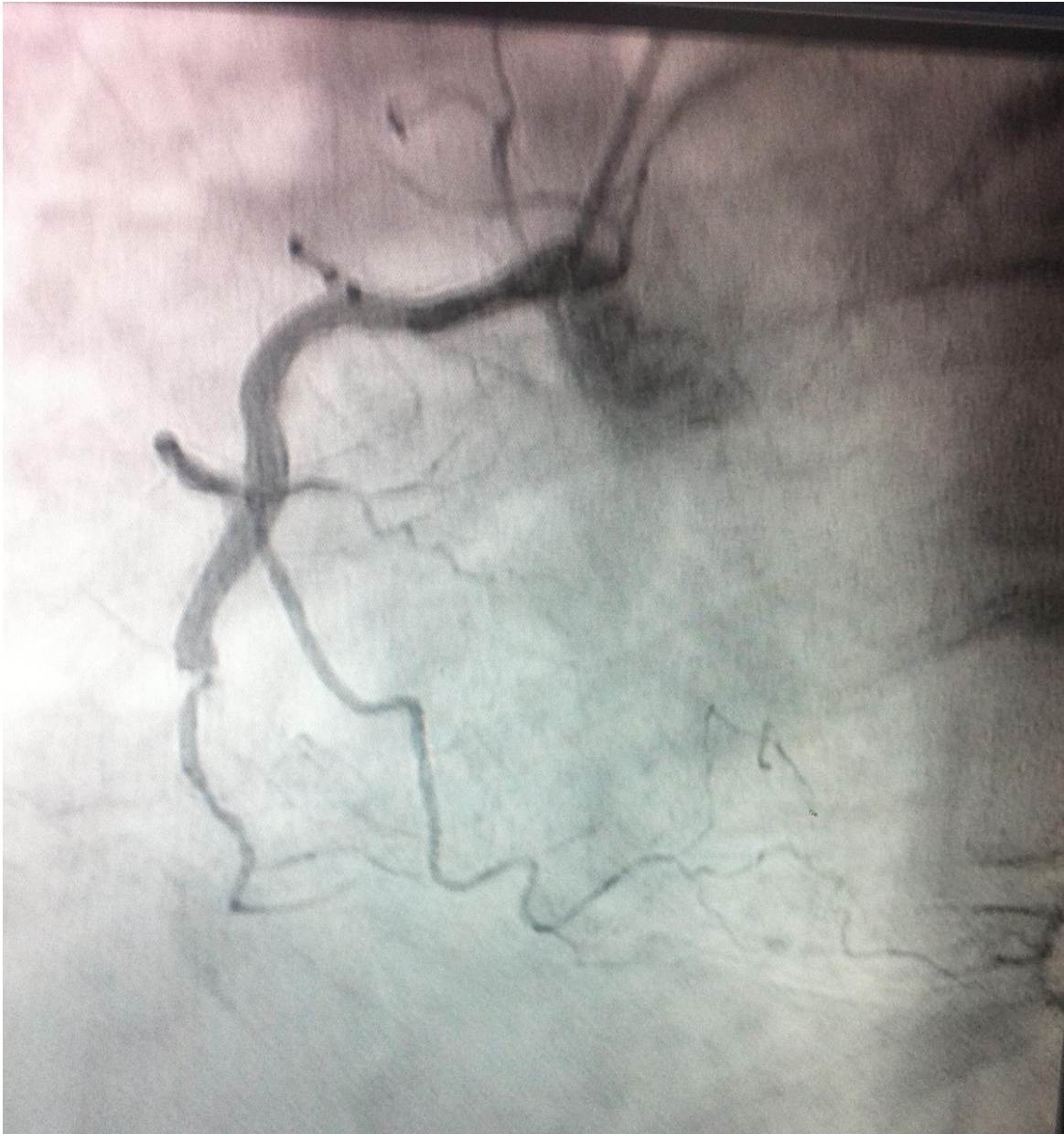

(2)



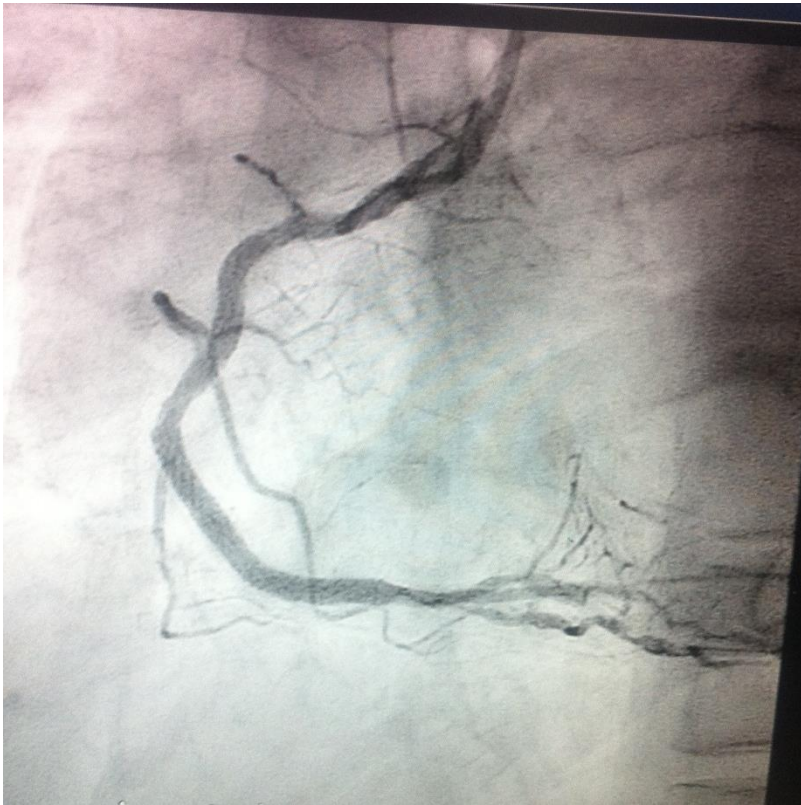

(3)



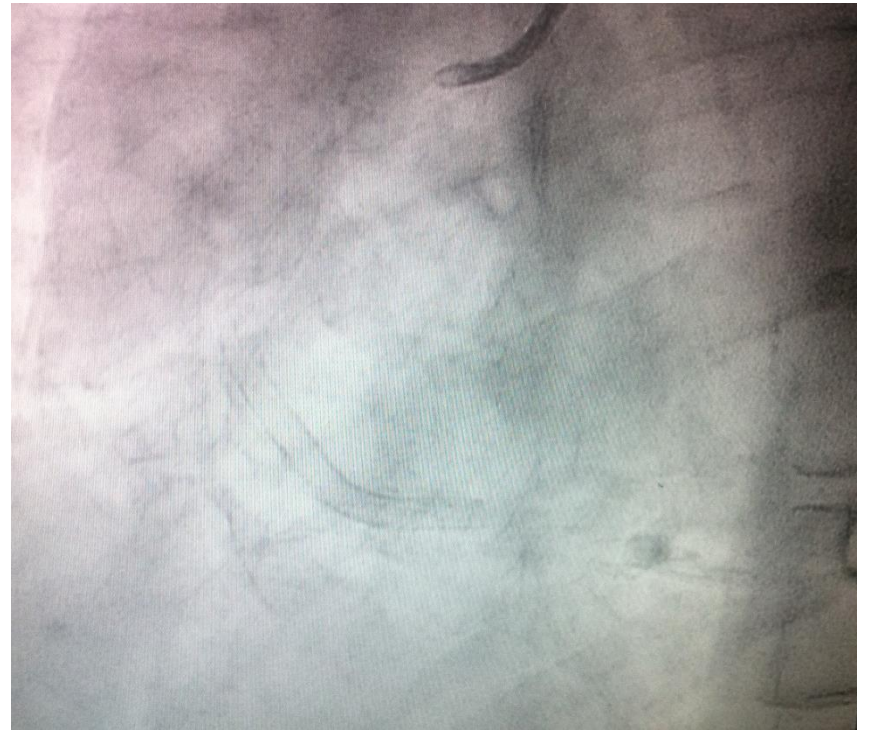

DIAGNÓSTICO

- (1): oclusión aguda de coronaria derecha en segmento medio
- (2): stent en coronaria derecha
- (3): sin contraste, se ve la presencia del stent.

