

Caso Talleres III

2014-2015

Diagnóstico a primera vista

Esther Fernández Guill

Historia clínica

- **Motivo de consulta:** Mujer, 57 años, postmenopáusica. Acude a consulta para revisión ginecológica.
- **Antecedentes personales:**
 - No hábitos tóxicos, no RAM, no HTA, no DM, no DLP. No IQx, no enfermedades. No antecedentes familiares de interés.
 - Antecedentes ginecológicos: HPV positivo con citologías normales durante el seguimiento. Colposcopia normal en 2011. En 2012 y 2013 HPV se negativiza. Pendiente de resultados de nueva citología y biopsia dirigida.

Colposcopia ampliada



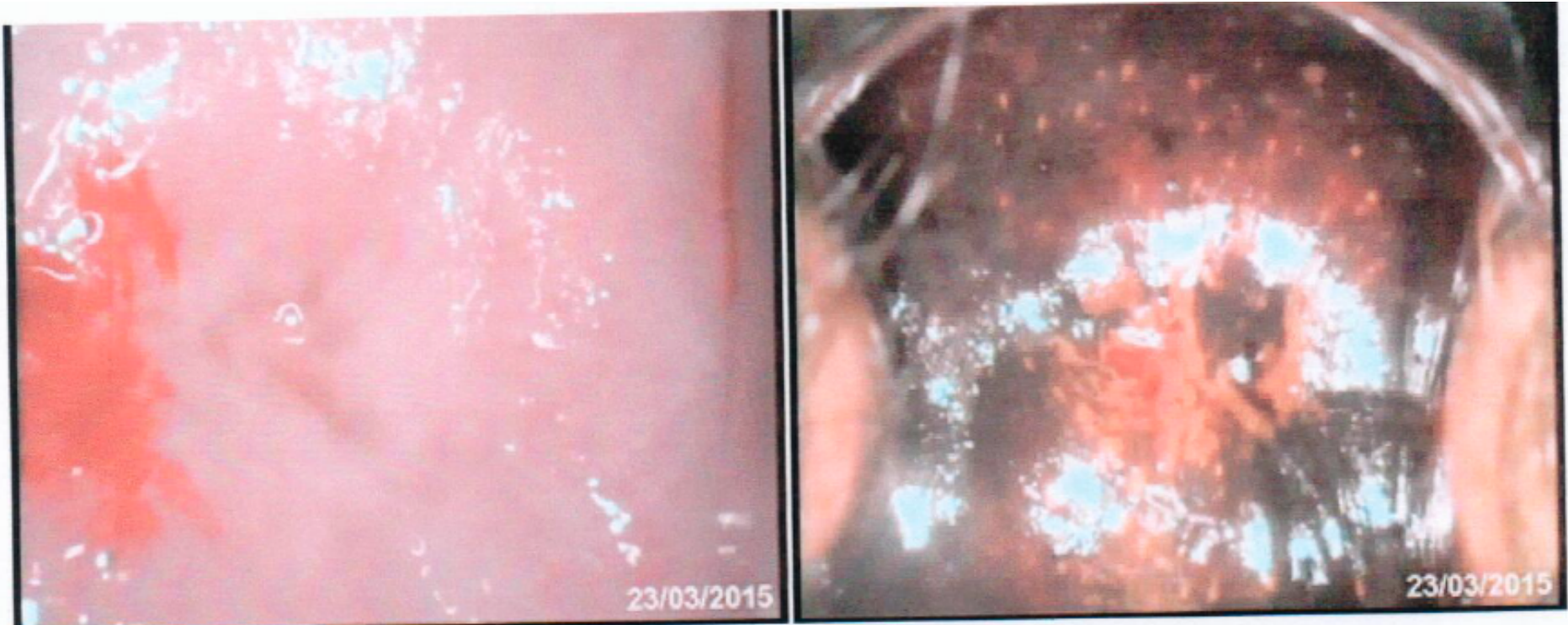

Diagnóstico

- Posible neoplasia intraepitelial cervical a estudio.
- La colposcopia ampliada muestra una zona acetoblanca y yodonegativa que podría corresponderse con una lesión premaligna. Será por tanto imprescindible la toma de biopsia cervical de la zona anómala, junto con análisis de la citología cervical.