

# Caso Talleres III 2014-2015

Diagnóstico a primera vista

Esther Fernández Guill

# Historia clínica

- **Motivo de consulta:** Hombre 56 años, acude a urgencias por dolor en fosa renal izquierda, náuseas y fiebre de 4 días de evolución.
- **Antecedentes personales:**
  - No hábitos tóxicos, no RAM, no HTA, DM-II diagnosticada hace 5 años y sin tto, DLP. Retinopatía diabética, DMAE. IQx: fimosis. No sigue tto con ningún fármaco. No antecedentes familiares de interés.
- **Exploración física:** Sin hallazgos de interés, salvo puñopercusión renal izquierda ligeramente dolorosa.

# EVOLUCIÓN

- Se diagnosticó de ITU y fue tratado con ceficima. Una semana más tarde fue diagnosticado de candidemia por *C.albicans* y bacteriemia por *Streptococcus perolis*. Una semana más tarde comenzó con fotofobia, molestias oculares y disminución de la agudeza visual en AO.

# Examen de fondo de ojo



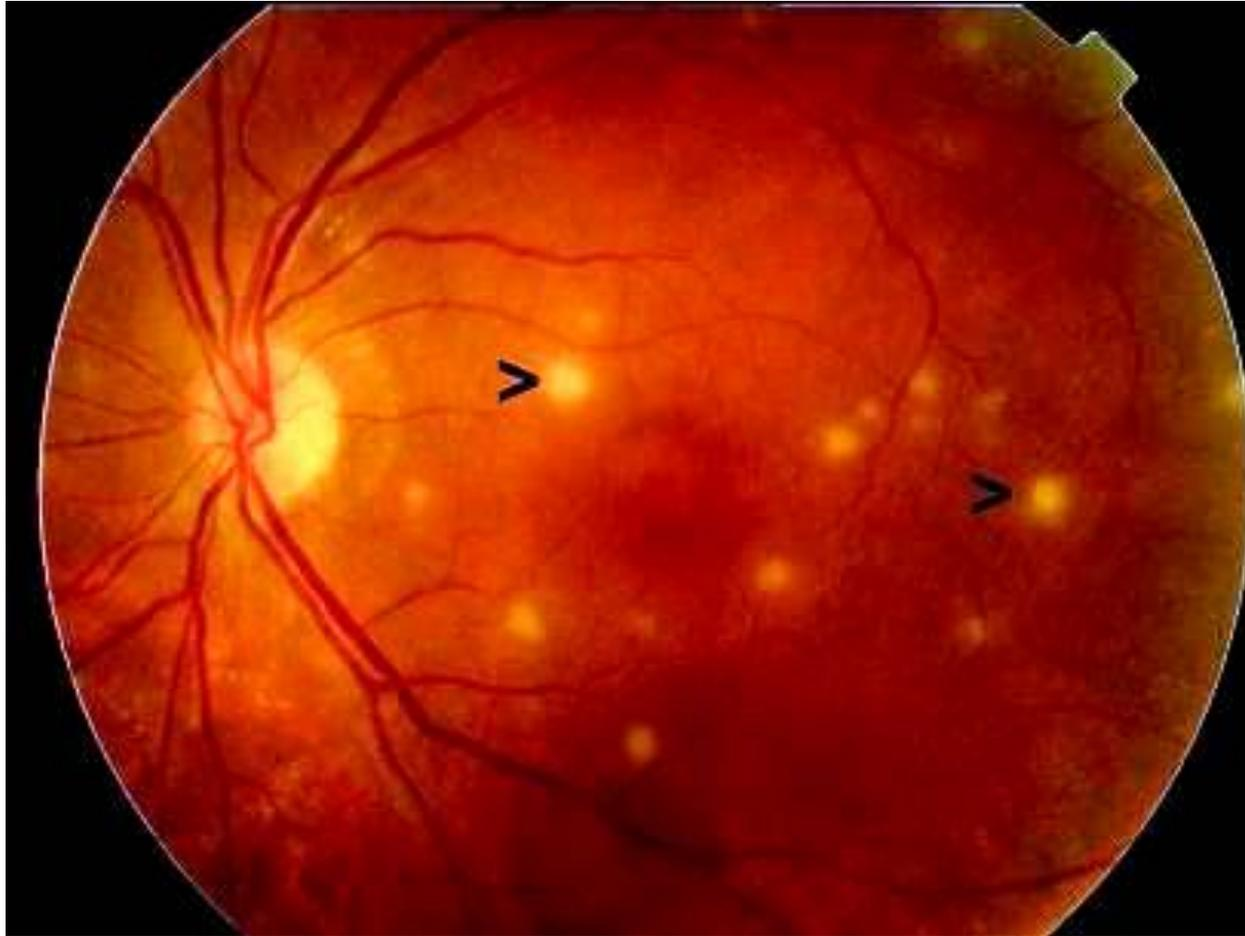

# Diagnóstico

- Coriorretinitis bilateral secundaria a candidemia