

Talleres Integrados III

Caso clínico servicio Digestivo
HGUA



Juan Manuel Núñez Cruz. 4º Grado Medicina.

Motivo de consulta

Mujer de 70 años que acude al Servicio de Urgencias por dolor abdominal.

Anamnesis y Exploración Física

Antecedentes Patológicos: **Enfermedad Diverticular del Colon.** Conjuntivitis crónica y pestañas distriquiásicas.

HTA y dislipemia, No DM, No RAM.

Antecedentes Quirúrgicos: No presenta.

Tratamiento Habitual: Enalapril, Gemfibrocilo y Rifaximina.

- **Exploración Física:** Tº 36,9 °C, FC 90 lpm, Eupneica, TA 108/84 mm Hg. Orientada en las 3 esferas, normocoloreada y normohidratada. AC: rítmica, sin soplos. AP: Sin hallazgos patológicos. MVC. Palpación: Abdomen blando, depresible, **doloroso a la palpación en flanco y fosa iliaca izquierda**. Pulsos en extremidades conservados y simétricos.
- Signos de Blumberg, Murphy y puño-percusión renal bilateral negativos.

Pruebas complementarias

Analítica Sanguínea: Solo destaca Leucocitosis 13000 cél/mm³,
PCR 5,4 mg/dL

Bioquímica y sedimento urinario: Normal. Sin hallazgos
patológicos.

Se solicita TAC abdomino-pélvico con contraste IV ...



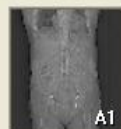

1 image
Topograma 0...



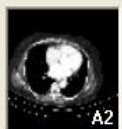

81 images
Abdomen 5.0 ...



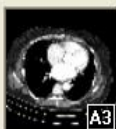

270 images
Abdomen 2.0 ...



1 image
Protocolo de p...

Contraste: APPLIED

Gantry: 0°

CdV: 351 mm

Hora: 600 ms

Corte: 2 mm

Pos.: -56

FFS

F: B30s

100 mA

110 kV

Nº imagen: 216

Imagen 216 de 270

28/03/2015, 19:36:06

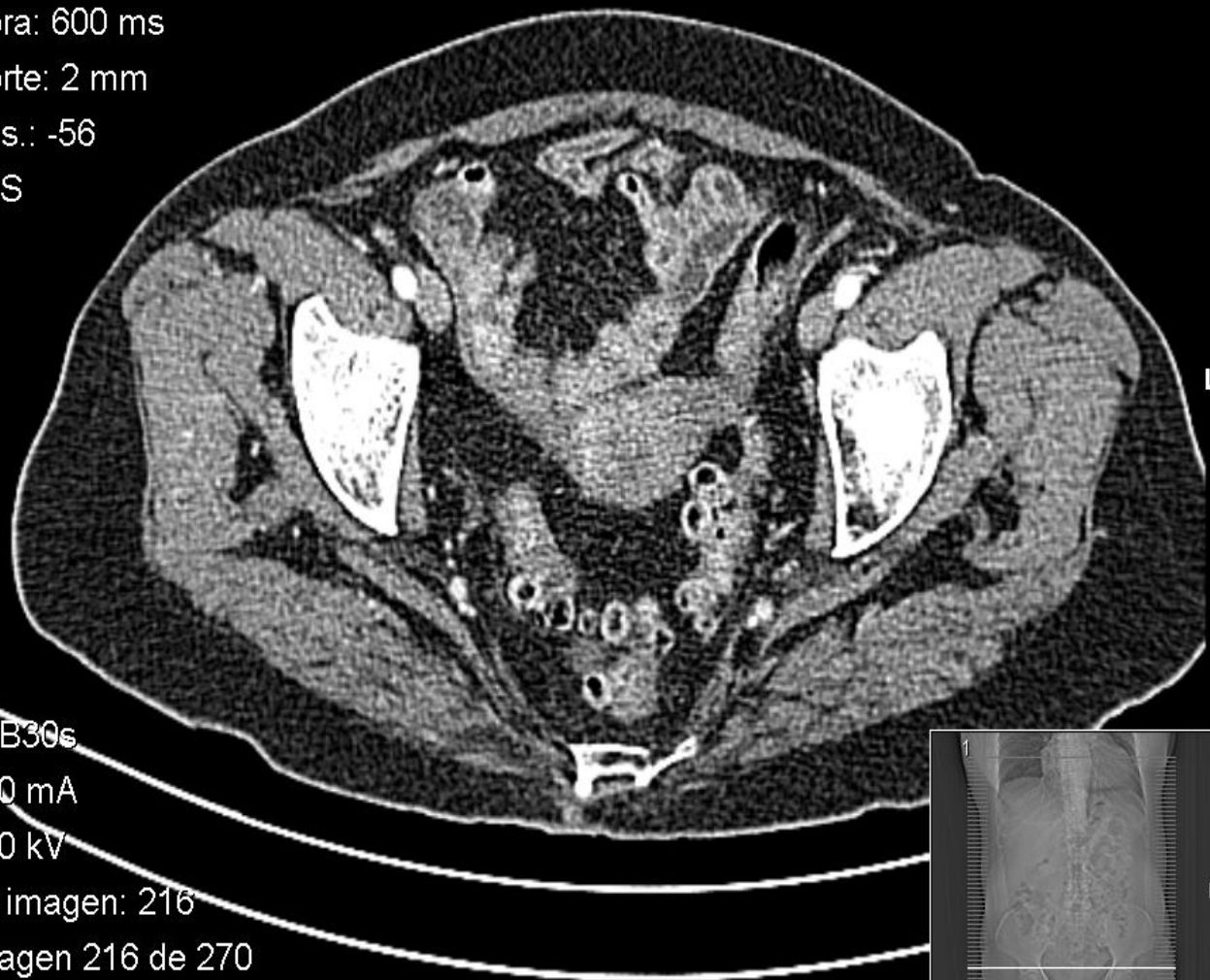

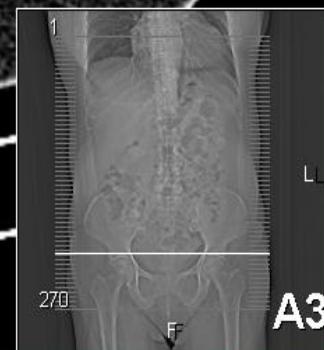

Informe del TAC

- Engrosamiento parietal concéntrico en la transición sigma-colon descentente, donde se identifica un gran divertículo con afectación de la grasa circundante. **Hallazgos en relación con diverticulitis aguda.** Múltiples divertículos en el resto del marco cólico, sobre todo sigma.
- No líquido libre, neumoperitoneo ni colecciones intraabdominales.
- Esteatosis hepática. Lesión quística de 9 mm en Bazo.

Diagnóstico

Diverticulitis Aguda.



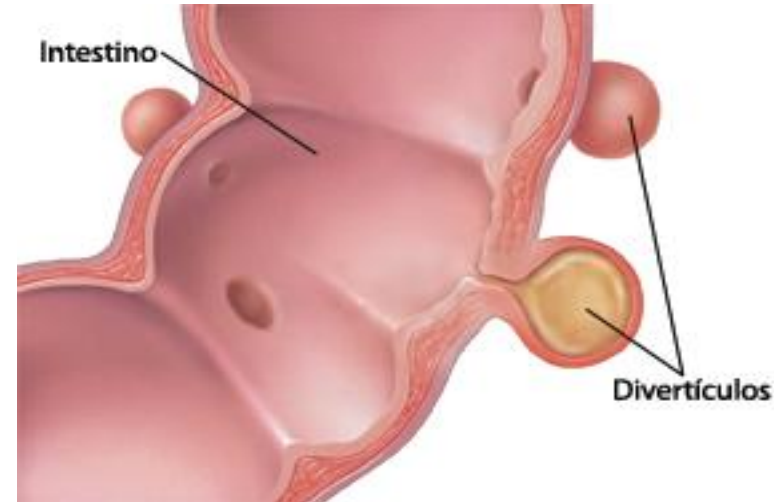

Tratamiento

Analgesia: Metamizol y Paracetamol.

Si náuseas o vómitos: Metoclopramida.

Tratamiento antibiótico: Cefotaxima y Metronidazol.

Dieta Blanda pobre en residuos.