



DIAGNÓSTICO A PRIMERA VISTA

Helena Montalvo Hijón

Nº exp 202

HISTORIA CLÍNICA

Hombre de 82 años.

Destaca un ex-hábito enólico severo y cirrosis alcohólica.

Hipertensión portal.

Consulta por molestias digestivas vagas.

Se realizó ASO, exploración física y una ecografía abdominal.

Ante los resultados de esta, se solicitó un TAC:



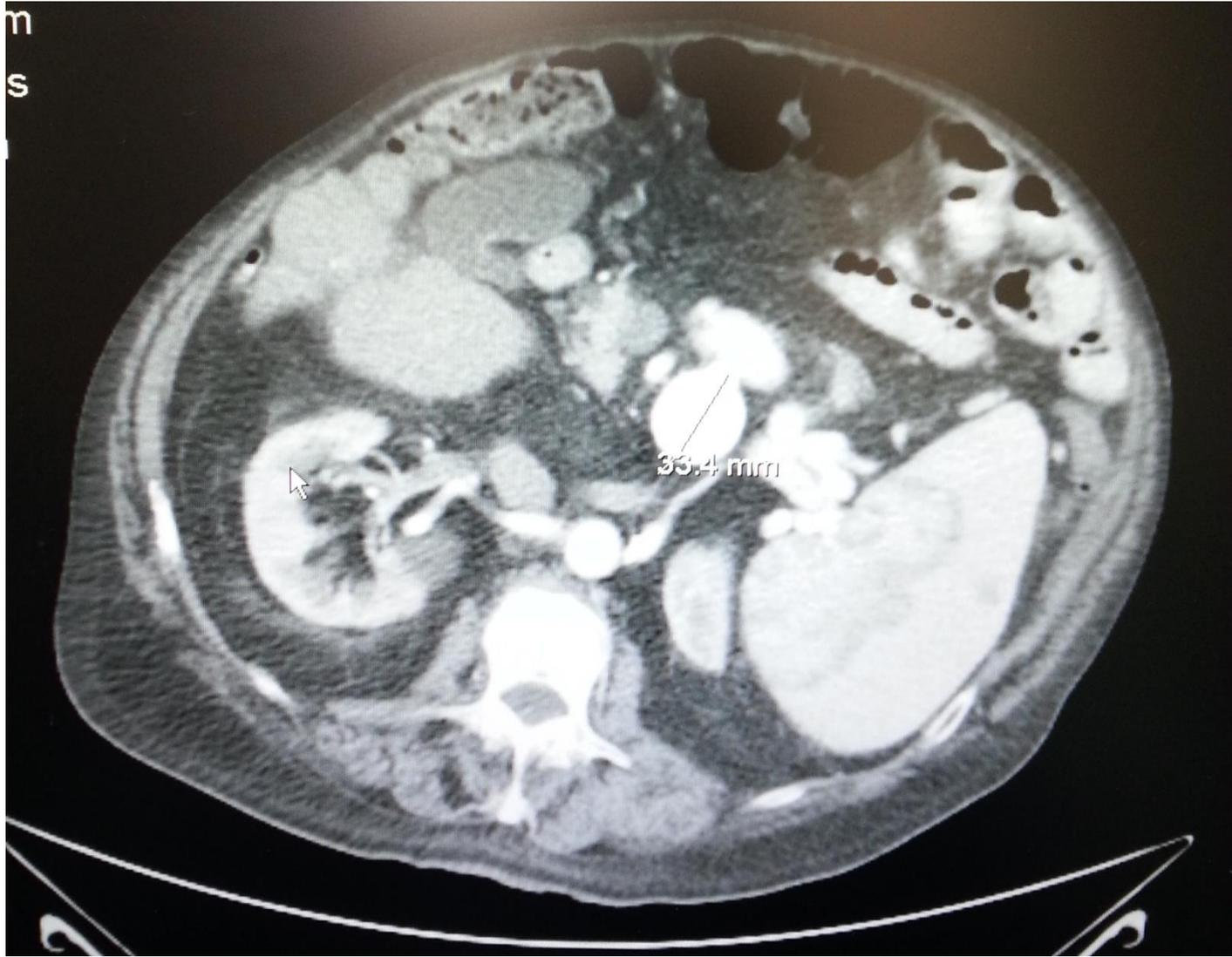

DIAGNÓSTICO

Aneurisma de la arteria esplénica



TRATAMIENTO



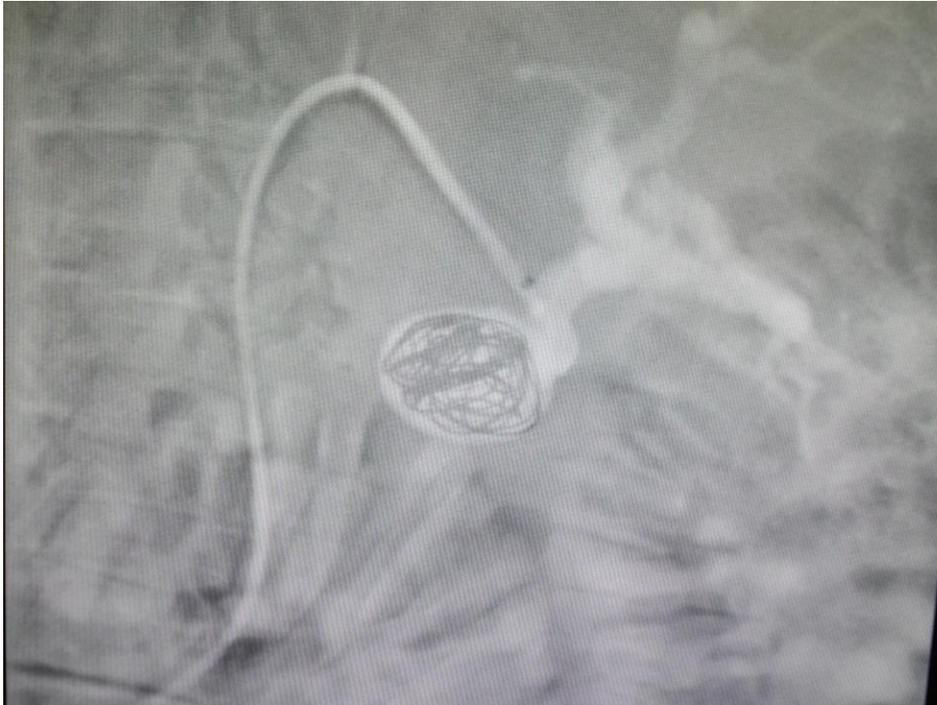

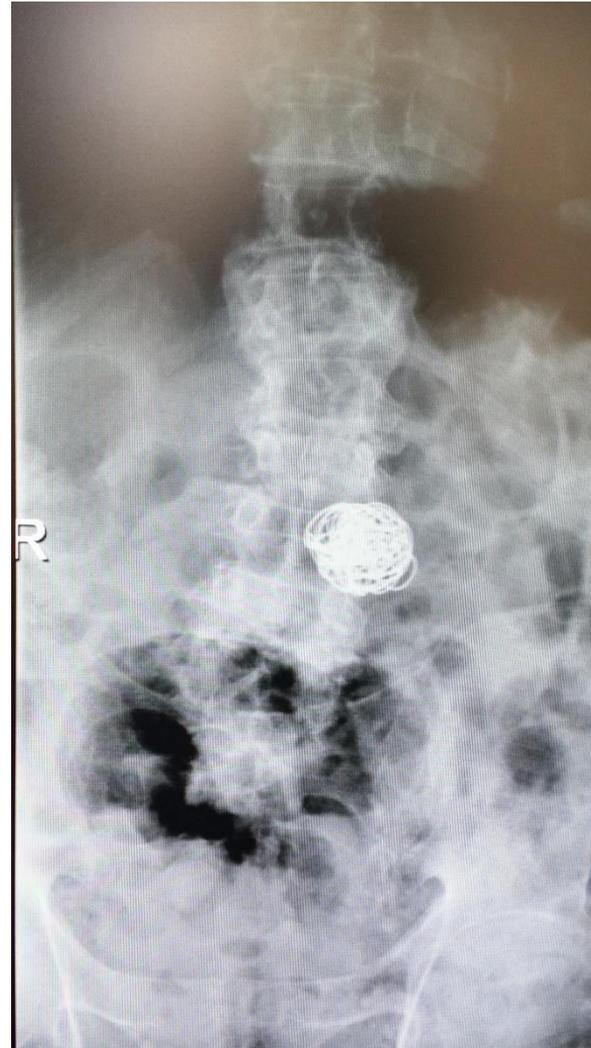

Embolización mediante hidrocoils

