



# **DIAGNÓSTICO A PRIMERA VISTA**

**Helena Montalvo Hijón**

**Nº exp: 202**

# ENFERMEDAD ACTUAL

Mujer de 76 años que acude a Urgencias por presentar:

- Disnea
- Dolor torácico en ambos hemitórax
- Somnolencia
- Tos
- Expectoración purulenta de coloración verdosa



# ANTECEDENTES PERSONALES DE INTERÉS

- HTA
- AP:
  - Fumadora pasiva
  - Niega TBC
  - No antecedentes pulmonares de interés. No catarros habituales.
  - 2010: ingreso por neumonía en LSI con derrame pleural secundario.



## EXPLORACIÓN FÍSICA

Sólo destaca la presencia en auscultación pulmonar de crepitantes en lóbulo medio derecho y lóbulo superior izquierdo.

## PRUEBAS COMPLEMENTARIAS

- AS: leucocitosis y aumento de VSG
- ECG: normal
- Gasometría: pO<sub>2</sub> 45 mmHg, pCO<sub>2</sub> 49 mmHg y pH 7,42.
- Radiografía de tórax:





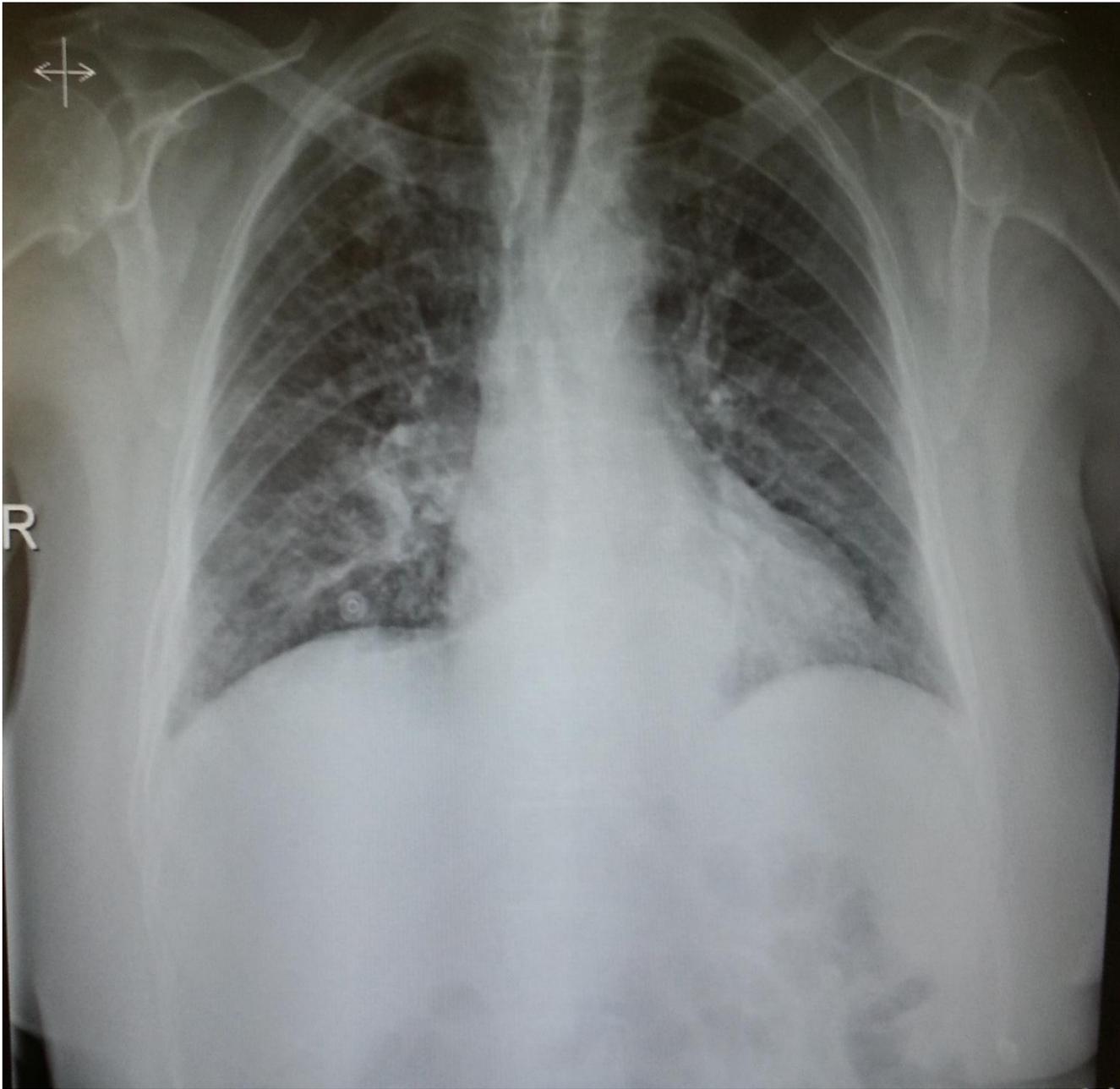

# DIAGNÓSTICO

Neumonía multilobar

