

# DIAGNÓSTICO A PRIMERA VISTA

TALLERES INTEGRADOS III – CURSO 2014-2015

**Sara López Espinosa**

# CASO CLÍNICO

## ❖ ANTECEDENTES PERSONALES:

Mujer de 82 años de edad, ex-fumadora desde 2004 con un consumo acumulado de 20 años/paquete, con HTA y SAOS moderado en tratamiento. Obesidad grado II. Presenta infecciones de vías respiratorias altas ocasionales.

## ❖ ENFERMEDAD ACTUAL

Acude a Urgencias por fiebre termometrada de 38-39°C durante una semana, dificultad respiratoria, empeoramiento de su disnea habitual, expectoración verdosa y dolor torácico.

## ❖ EXPLORACIÓN FÍSICA

- TA: 126/68 mm Hg    T<sup>a</sup>: **37,4 °C**    FC: **79lpm**    FR: **32 rpm**    SatO<sub>2</sub>: **89%**
- Nivel de conciencia N. Orientada en las 3 esferas. BEG. NH. NC. NP. Taquipneica sin O<sub>2</sub>.
- AC: rítmico, soplo sistólico audible en foco aórtico.
- **AP: MVC con algún sibilante aislado. Escasos crepitantes en base izquierda.**
- ABD: blando y depresible, peristaltismo conservado. No signos de irritación peritoneal.
- MMII: simétricos, móviles, no edemas, no signos de TVP.

## ❖ PRUEBAS COMPLEMENTARIAS

- **ANALÍTICA (solo datos de interés):**
  - **Bioquímica:** PCR 23,58 mg/dl
  - **Hemograma:** Leucocitos 12860/UI, Neutrófilos 9850/UI (76,7%), Linfocitos 1470/UI (11,4%)
  - **Gasometría arterial:** Ph 7,48; Lactato 1,6 mmol/l
- **PCR Virus de la gripe:** Negativo para Virus Influenza A, B y B H1N1.
- **ANTIGENURIA para S. Neumococo y Legionella pneumophila:** Negativo.
- **HEMOCULTIVOS x2:** Negativo a las 48h.

➤ Rx TÓRAX



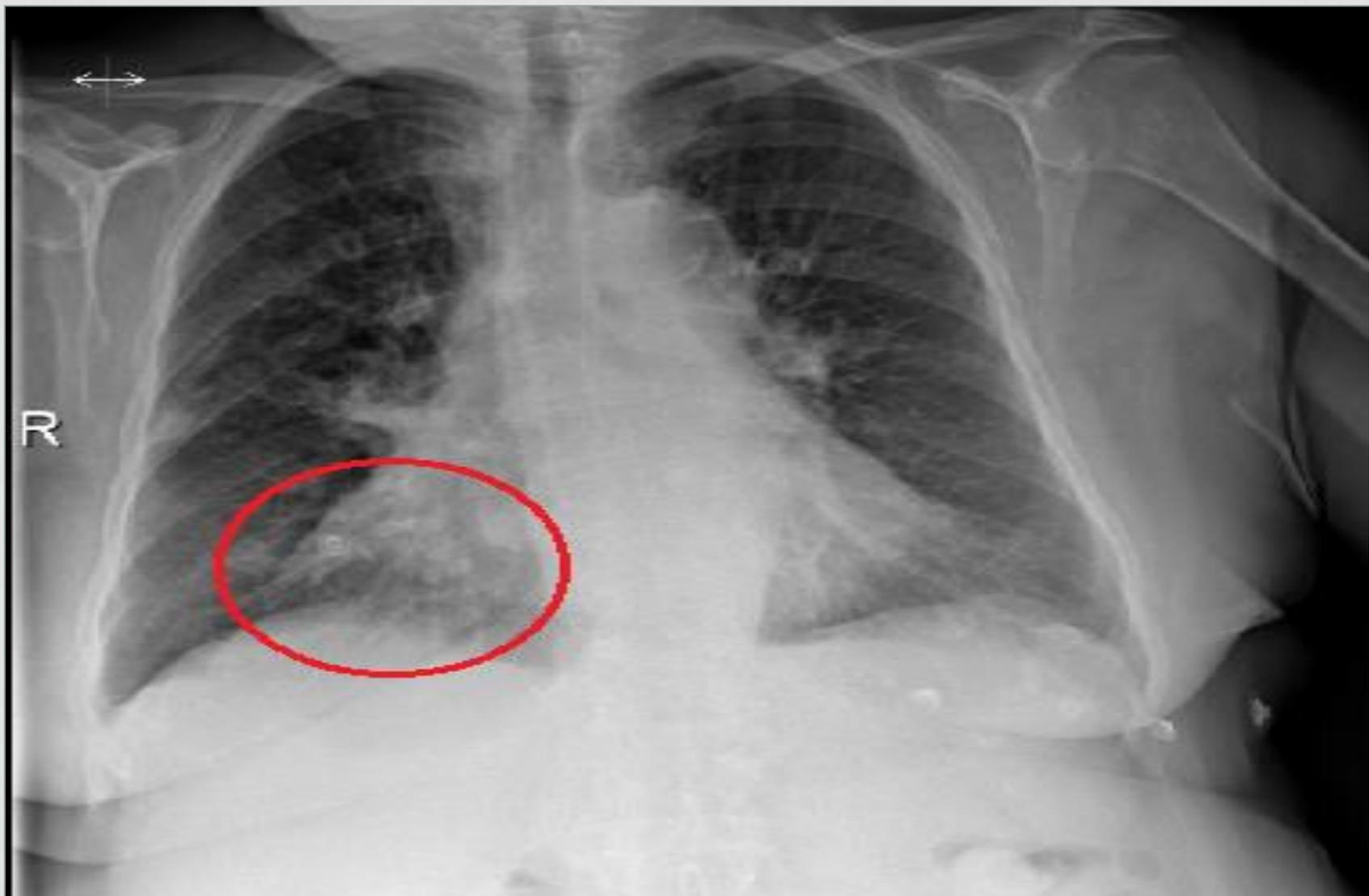

➤ Se compara con Rx Tórax previa:



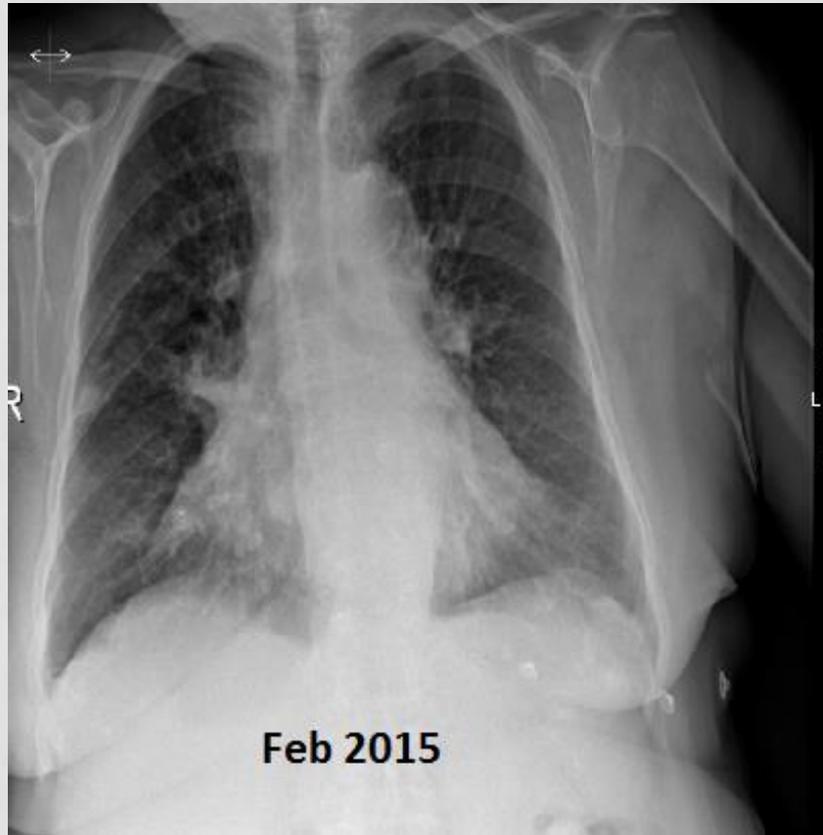

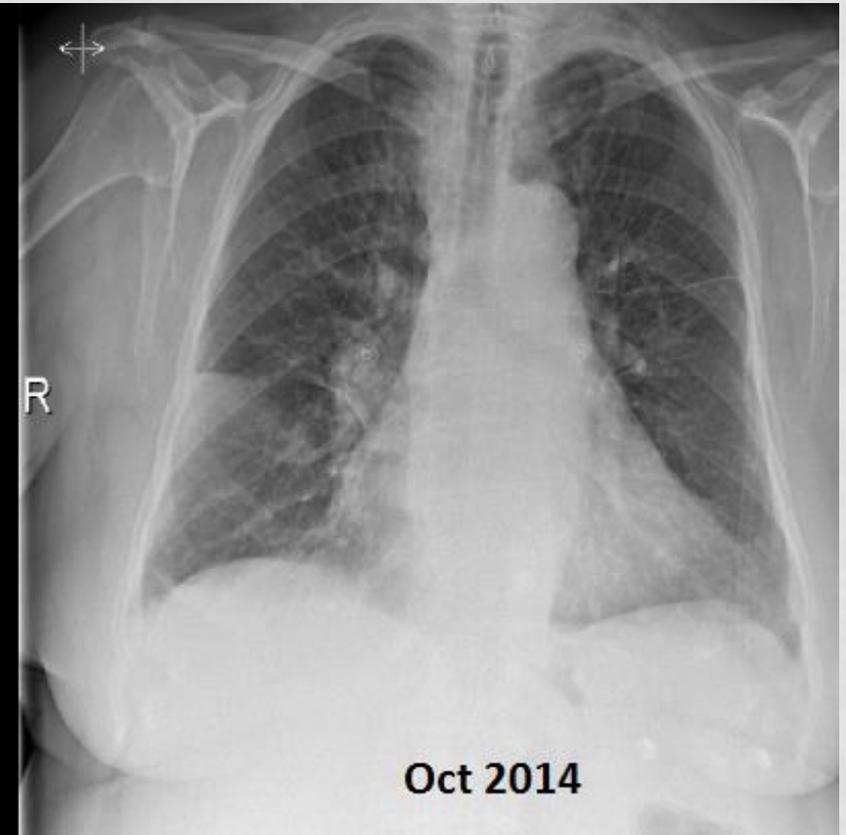

❖ **DIAGNÓSTICO PRINCIPAL:**

- Neumonía adquirida en la comunidad.

❖ **DIAGNÓSTICO DIFERENCIAL:**

- Gripe (se descarta por PCR)