

# TALLERES INTEGRADOS III 2014-2015

## DX POR IMAGEN A PRIMERA VISTA

ISABEL DÍAZ AGUILAR  
Nº EXP: 443

# CASO 1: NEUMOLOGÍA



# MOTIVO DE CONSULTA

- Paciente de 62 años de edad que ingresa para BAG de **lesión torácica** hallada de forma casual en estudio preoperatorio.
- Se encuentra asintomática.

## ANTECEDENTES

No RAMc. HTA. No DM. No DLP

Fumadora 15 a/p. No exposición a tóxicos laborales. No antecedentes de TBC, neumonía o hemoptisis.

**IQx previas:** Intervención de ductus (1977).



# EXPLORACIÓN FÍSICA

- BEG. No adenopatías ni IY.
- **AP**: leve disminución del MV en campo medio izquierdo.
- Resto de exploración sin hallazgos patológicos.

Se le realizó una Rx de tórax y un TAC hallando lo siguiente:



## RX TÓRAX



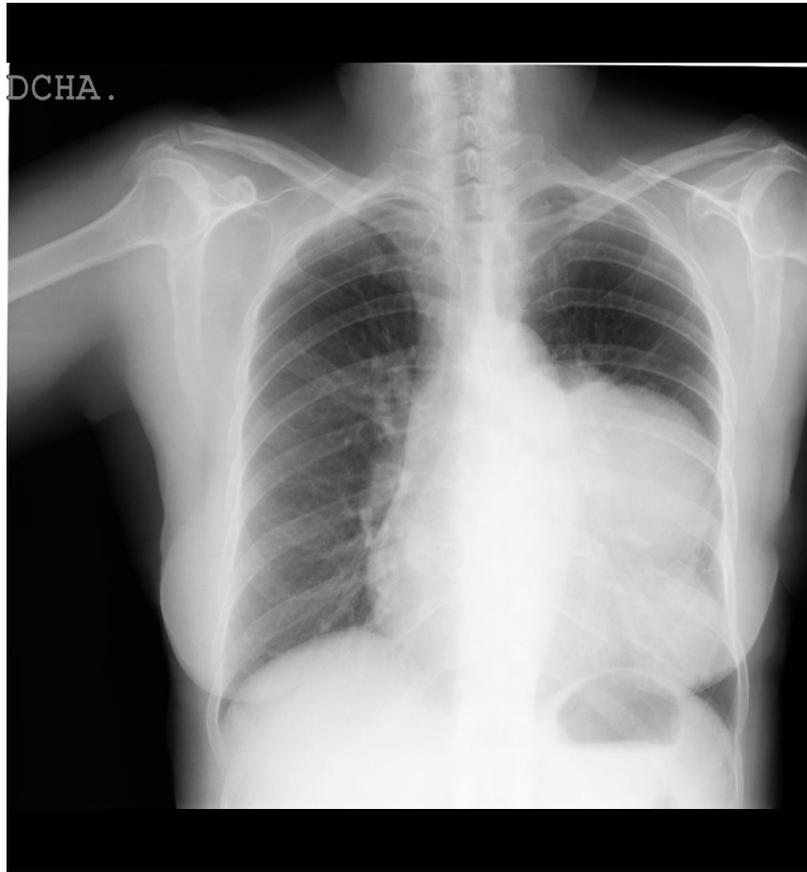

## TAC



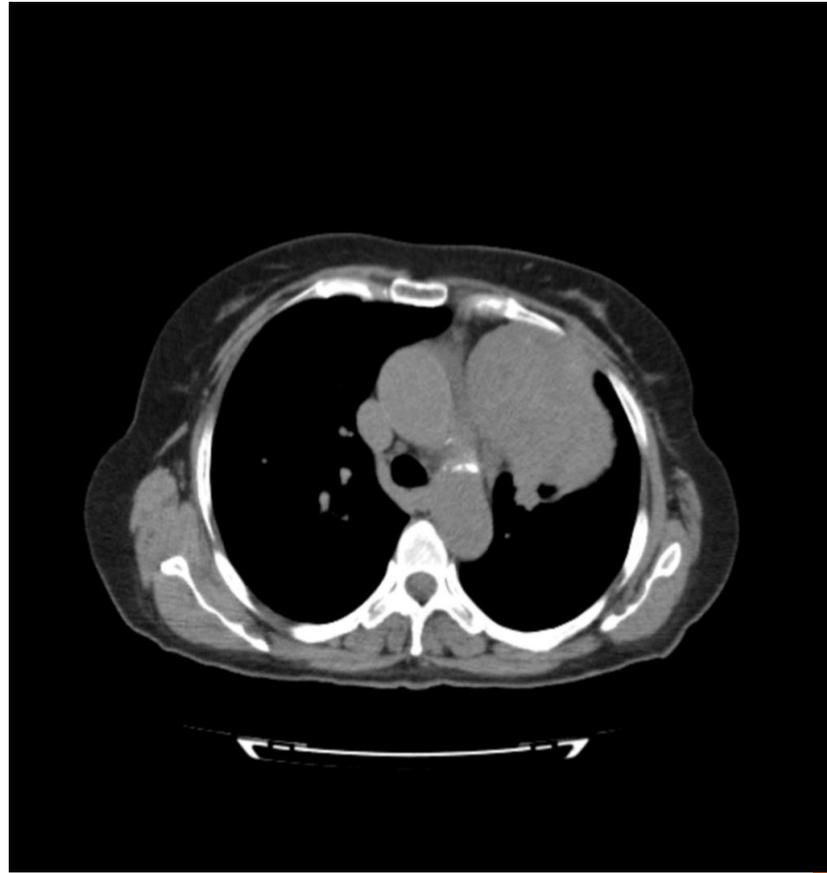

# RESULTADOS:

- Se objetiva la presencia de una masa de 15 cm en hemitórax izquierdo con bordes bien definidos en íntimo contacto con la pared anterior y mediastínica.
- No evidencia de malignidad



# DIAGNÓSTICO Y TRATAMIENTO

- **Diagnóstico:**

- Fibroma pleural izquierdo

- **Tratamiento:**

- Tras la realización de BAG guiada con ecografía y la confirmación del Dx, se procedió a la exéresis quirúrgica del tumor.

