
Diagnóstico a primera vista

Talleres integrados III

(2014-2015)

Irene Teruel Lillo

Caso Clínico

- Varón de 92 años que acude por malestar general y aumento de su disnea. Además refiere síncope previos.
 - HTA, no DM, no DLP. No hábitos tóxicos.
 - A la exploración destacan edemas que dejan fovea en MMII.
-



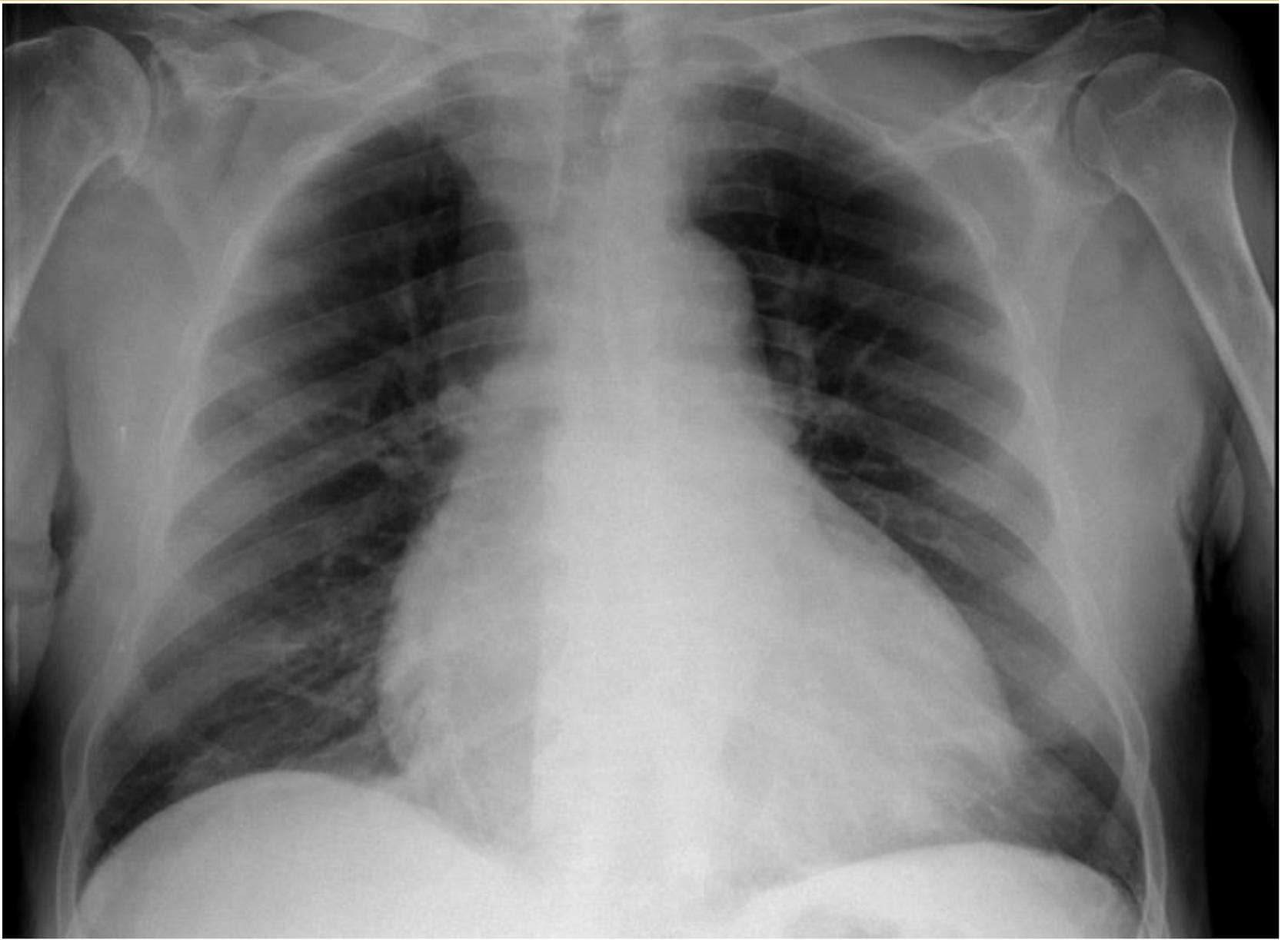

Hallazgos y comentarios

- Cardiomegalia secundaria a insuficiencia cardíaca.
 - Sin signos de condensación ni de derrame pleural, senos costofrénicos libres.
-