

TALLERES INTEGRADOS III

Diagnóstico a primera vista

Fernando Muñoz Albaladejo

Número de expediente: 390

HGU Elche. 2015

Descripción del caso

- Varón de 79 años que ingresa procedente de urgencias por aumento de su disnea con tos y expectoración mucopurulenta.

Antecedentes personales

- DM tipo 2.
- HTA.
- DLP.
- EPOC con antecedentes de ingreso por insuficiencia respiratoria.
- Obesidad.
- Disnea basal grado 2.

DCHA .







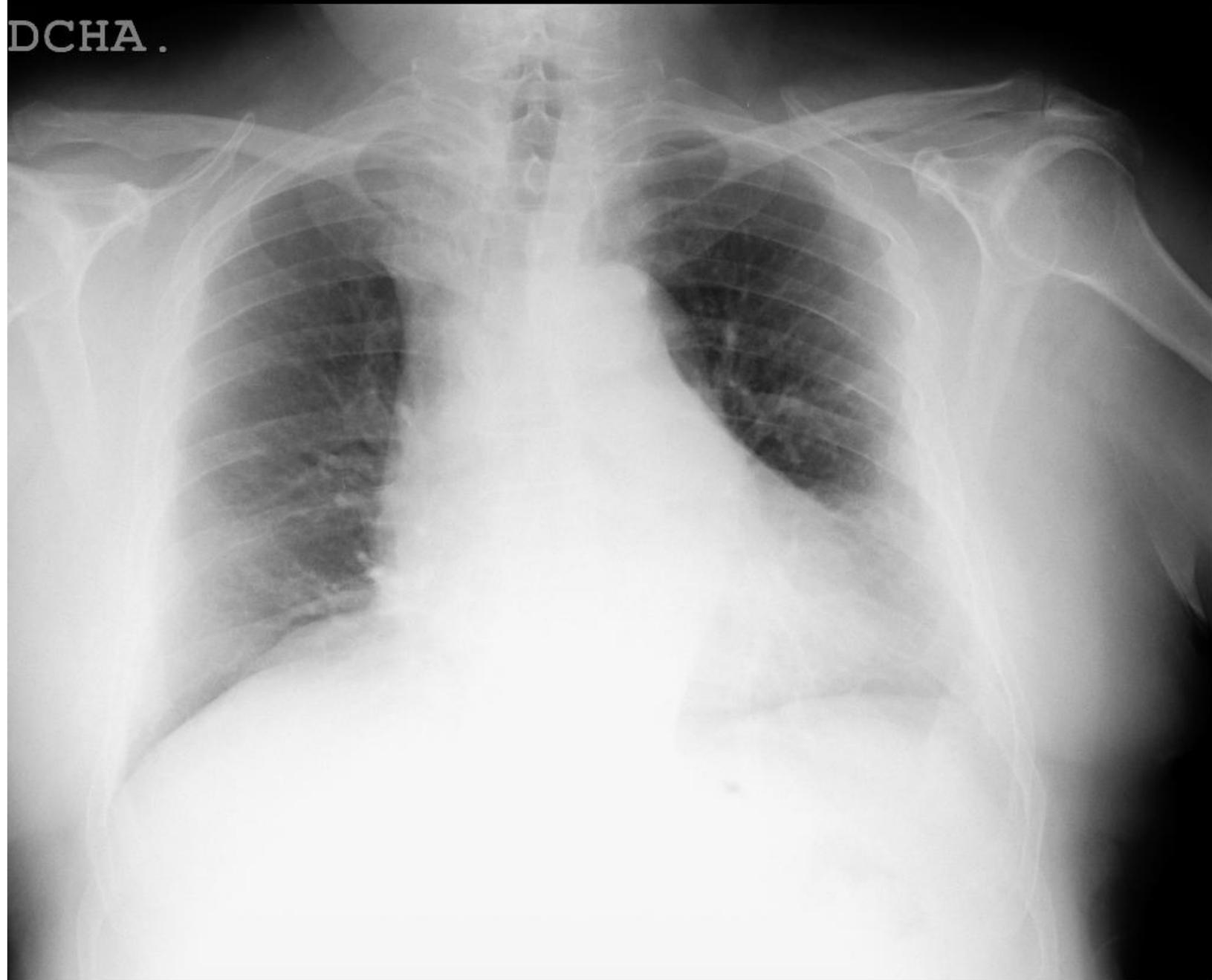

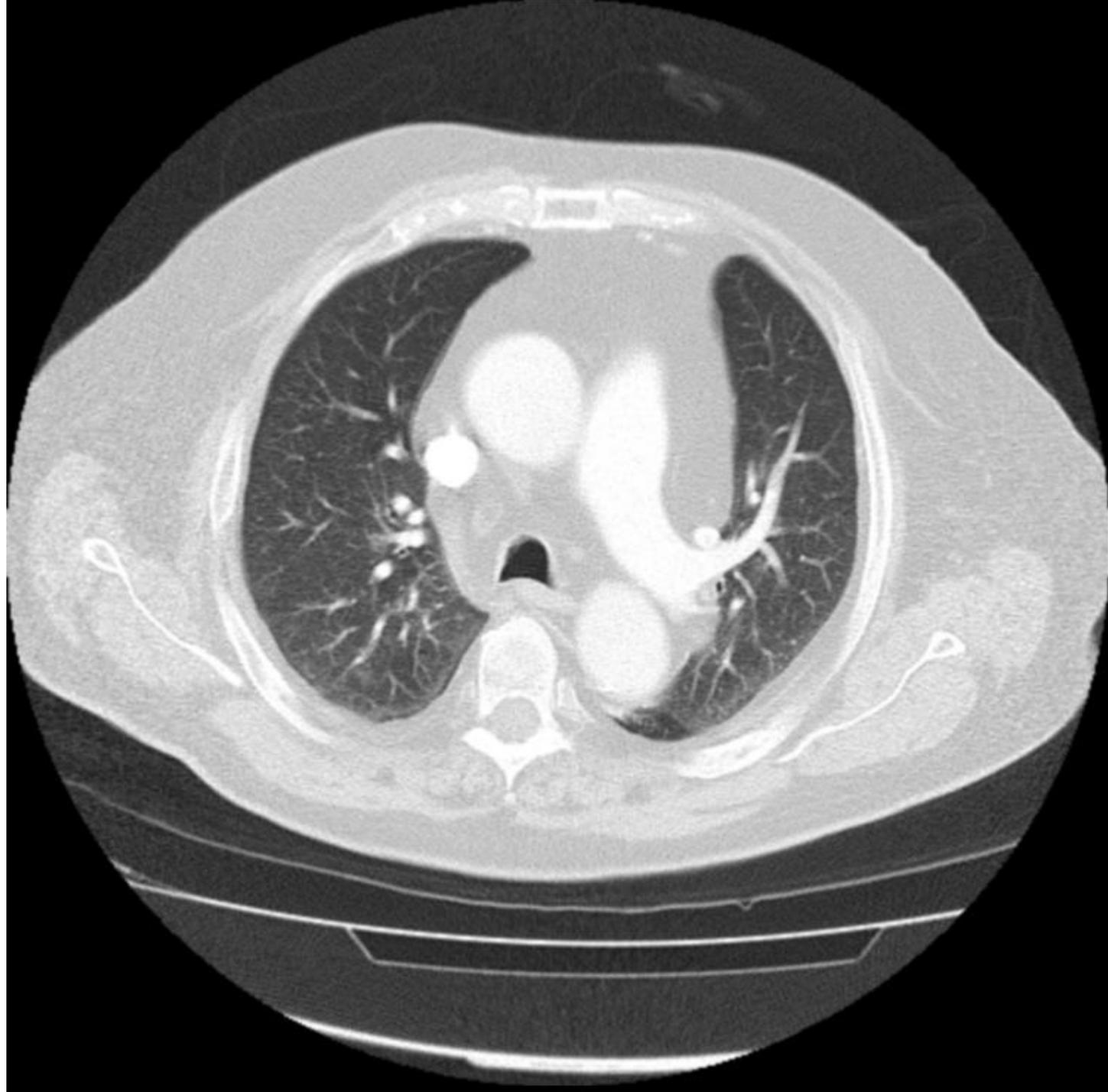

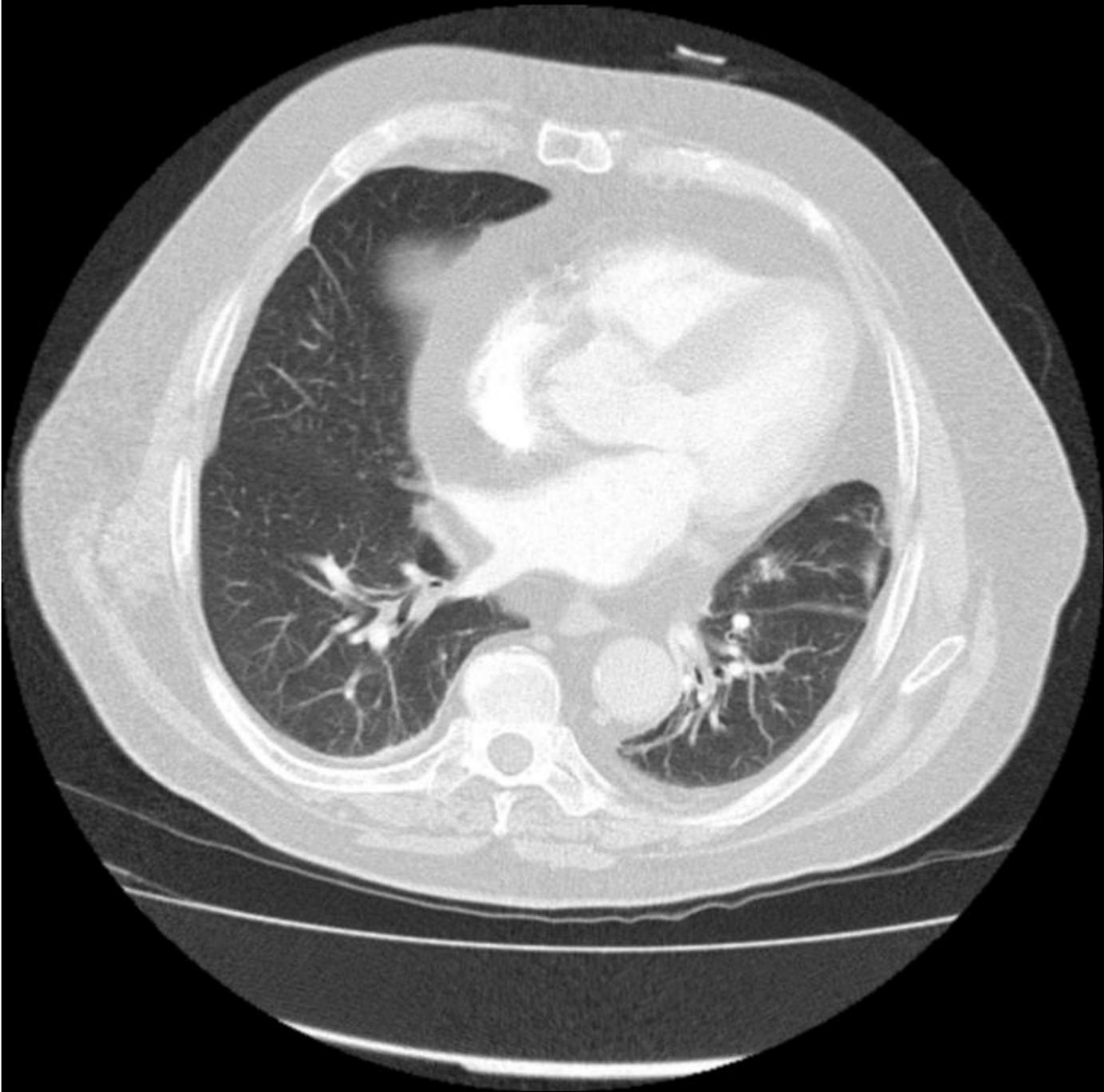

Diagnóstico

- **Lipomatosis mediastínica**
- Es una situación en la que aparece un depósito adiposo excesivo en el mediastino. Es una causa relativamente común de ensanchamiento mediastínico benigno.