

# Diagnóstico a 1ª vista 2



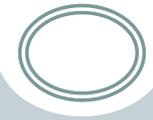

JAVIER PASCUAL LLOPIS, EXP:238

# Historia clínica



- Mujer de 57 años que acude a urgencias de traumatología por caída y dolor intenso en parrilla costal izquierda.
- Desde urgencias la trasladan a neumología por esputos hemoptoicos que, según la paciente, ya **HABÍA PRESENTADO ALGUNA VEZ** antes de la caída.
- Como ap solo destaca el ser fumadora activa de 40 años/paquete, ser tosedora habitual matutina y desde hace 3 semanas refiere astenia y cansancio.
- En el servicio de neumología le realizan la radiografía y el Tac que se muestran a continuación:



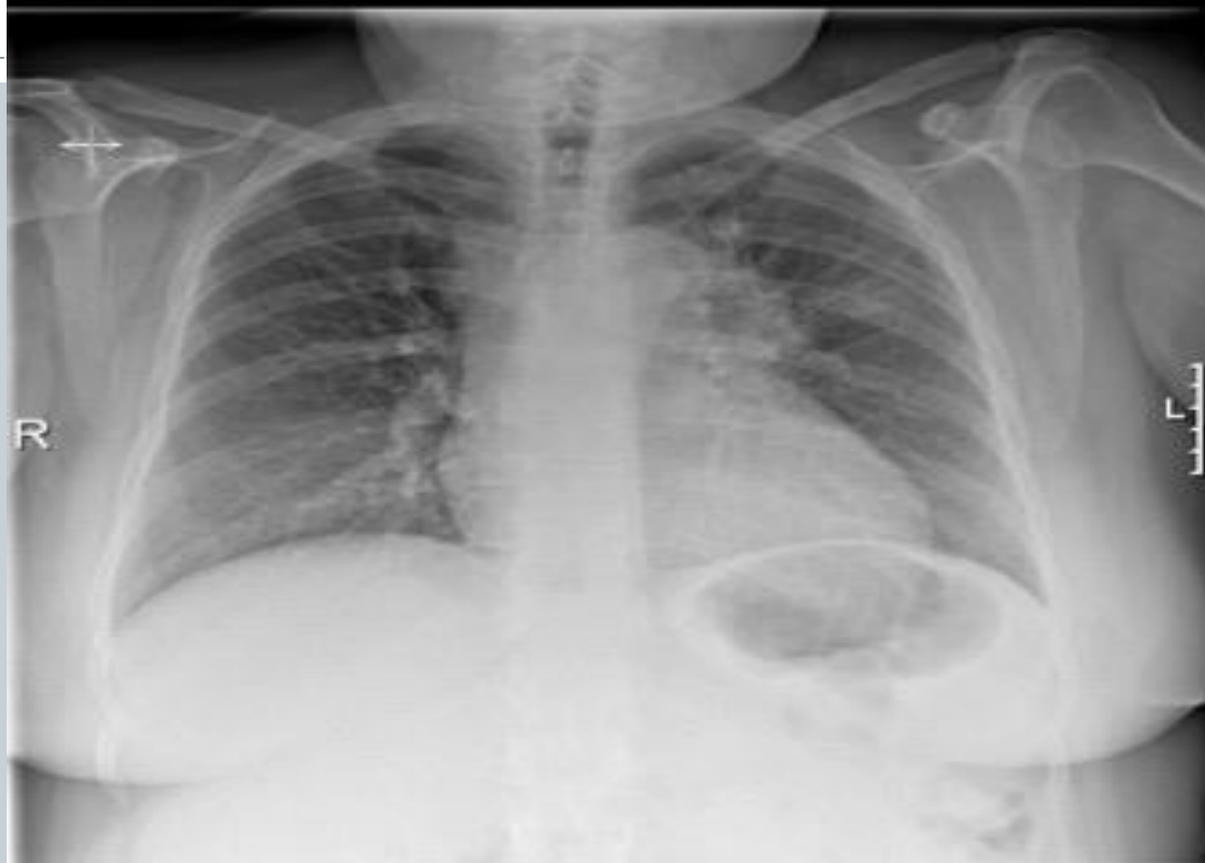

Canal: 0  
CdV: 500 mm  
Hora: 941 ms  
Corte: 5 mm  
Pos.: 182.6  
FFS



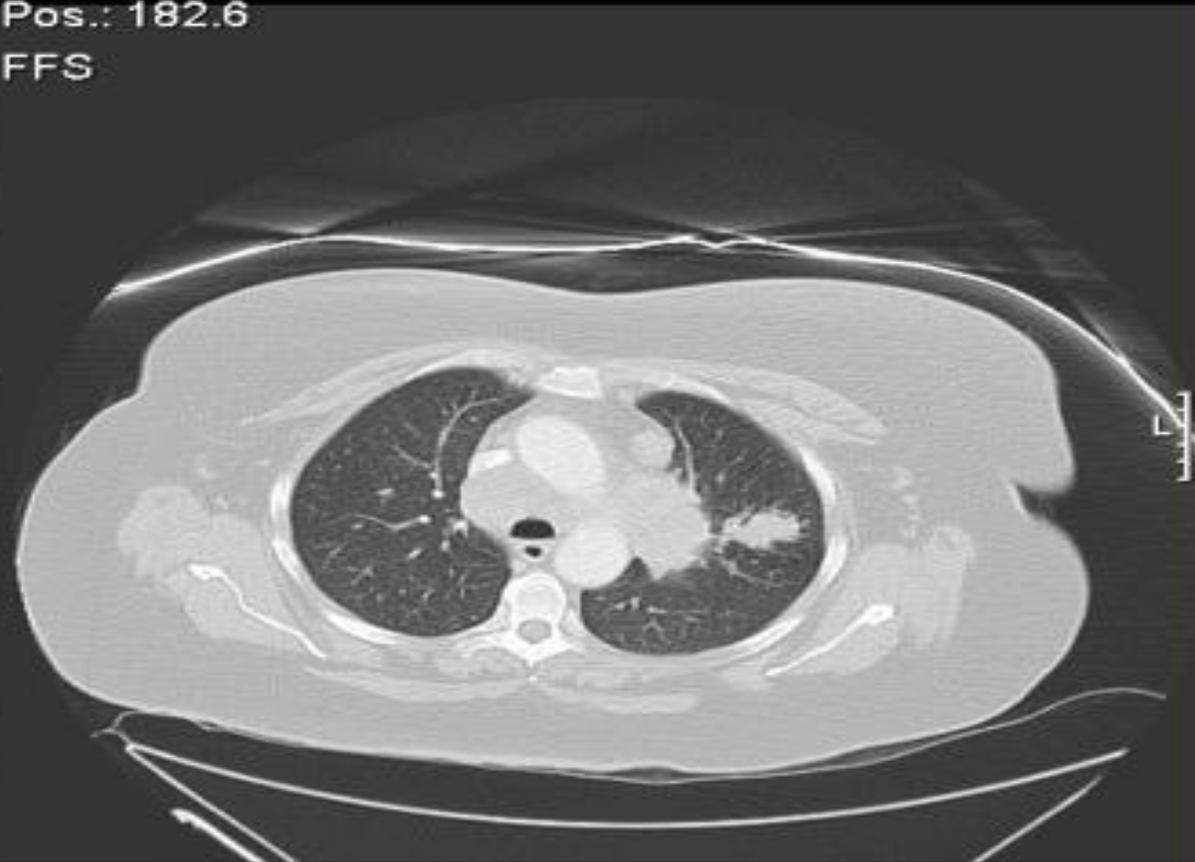

14/03/2015, 10:24:31 F

B1 17/03/2015, 10:03:31 P

F: E  
159 mA  
120 kV  
Nº imagen: 23  
Imagen 23 de 92





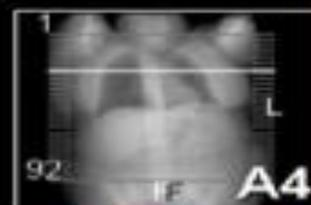

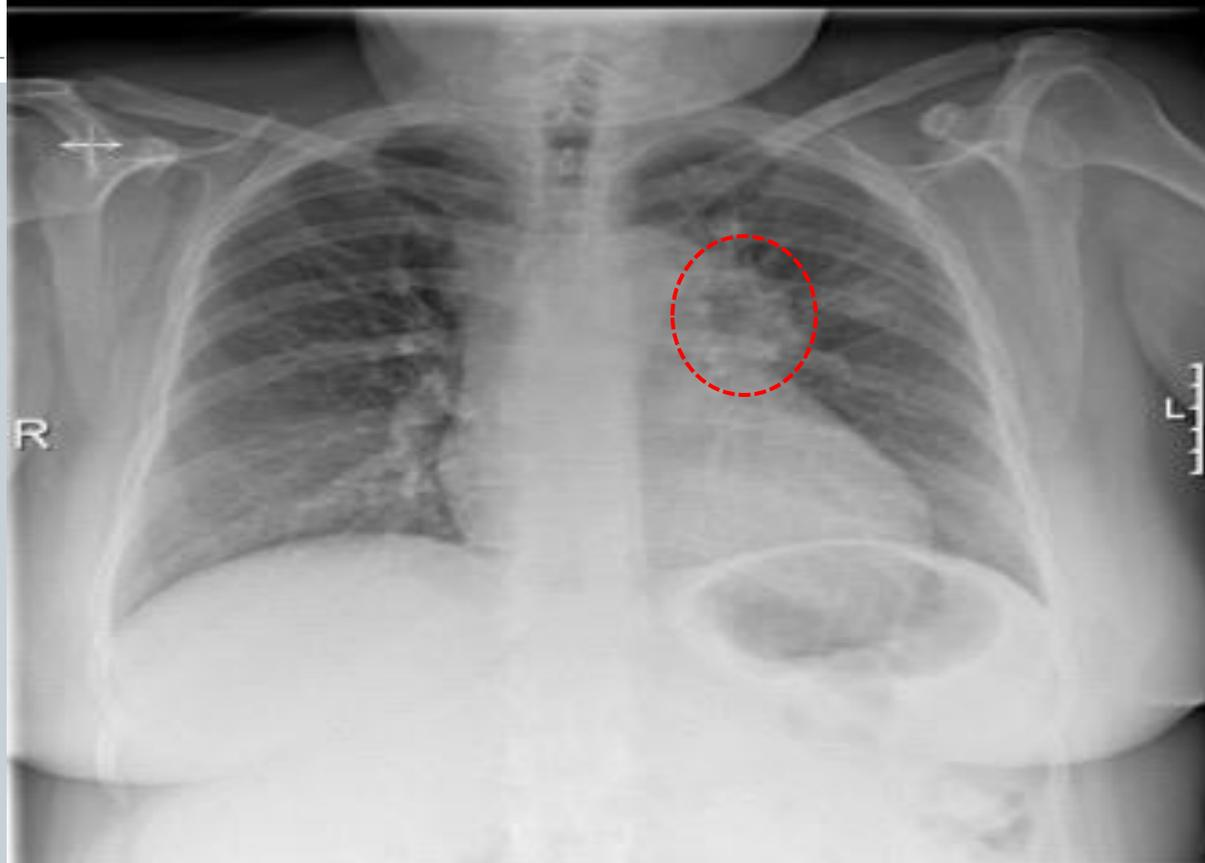

14/03/2015, 10:24:31 F

CadV: 500 mm  
Hora: 941 ms  
Corte: 5 mm  
Pos.: 182.6  
FFS



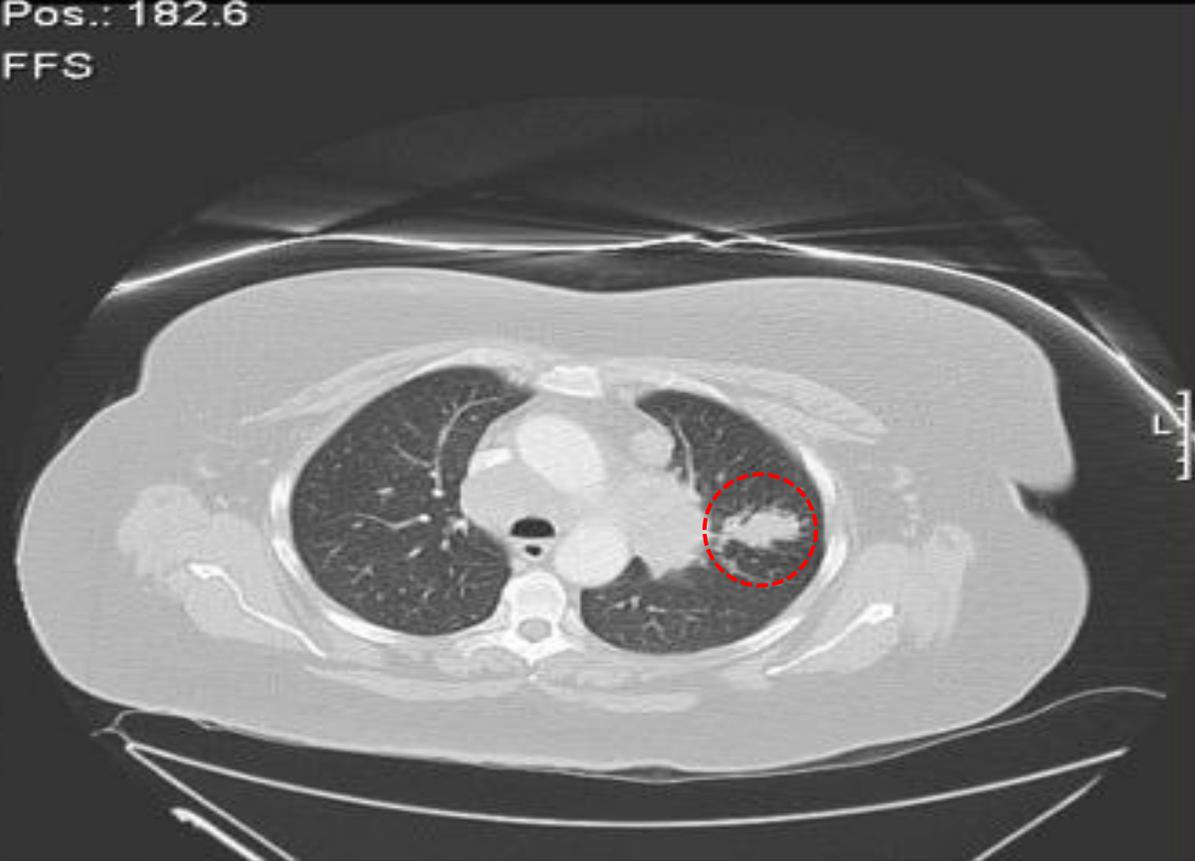

F: E  
159 mA  
120 kV  
Nº imagen: 23  
Imagen 23 de 92

B1 17/03/2015, 10:03:31 P



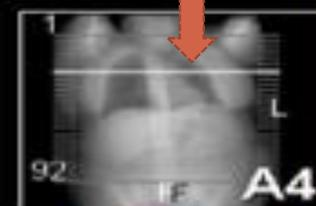

# DIAGNÓSTICO



- Carcinoma broncopulmonar con signos de extensión ganglionar