

CASO CLÍNICO 2

Diagnóstico a primera vista

Hospital General Universitario de Elche
Neurología

MOTIVO DE CONSULTA

- ▶ Varón de 75 años que presenta pérdida de fuerza en el hemicuerpo izquierdo con disartria.

ANAMNESIS

- ▶ No RAM
- ▶ No HTA, no DM, no DLP
- ▶ No hábitos enólicos ni tóxicos
- ▶ Intervención quirúrgica: melanoma hace 10 años
- ▶ Bronquitis crónica

EXAMEN FÍSICO

- ▶ Consciente y orientado
- ▶ TA:150/87
- ▶ Disartria moderada
- ▶ Hemiparesia izquierda con pérdida de fuerza 4/5
- ▶ No presenta soplos ni ruidos arrítmicos

PRUEBAS COMPLEMENTARIAS

Rx de TÓRAX: sin hallazgos patológicos

ECG: normal

TAC CRANEAL: imagen sugestiva de infarto frontal derecho lacunar crónico

ANGIO RMN: ictus en Arteria Carótida Derecha

TAC CRANEAL



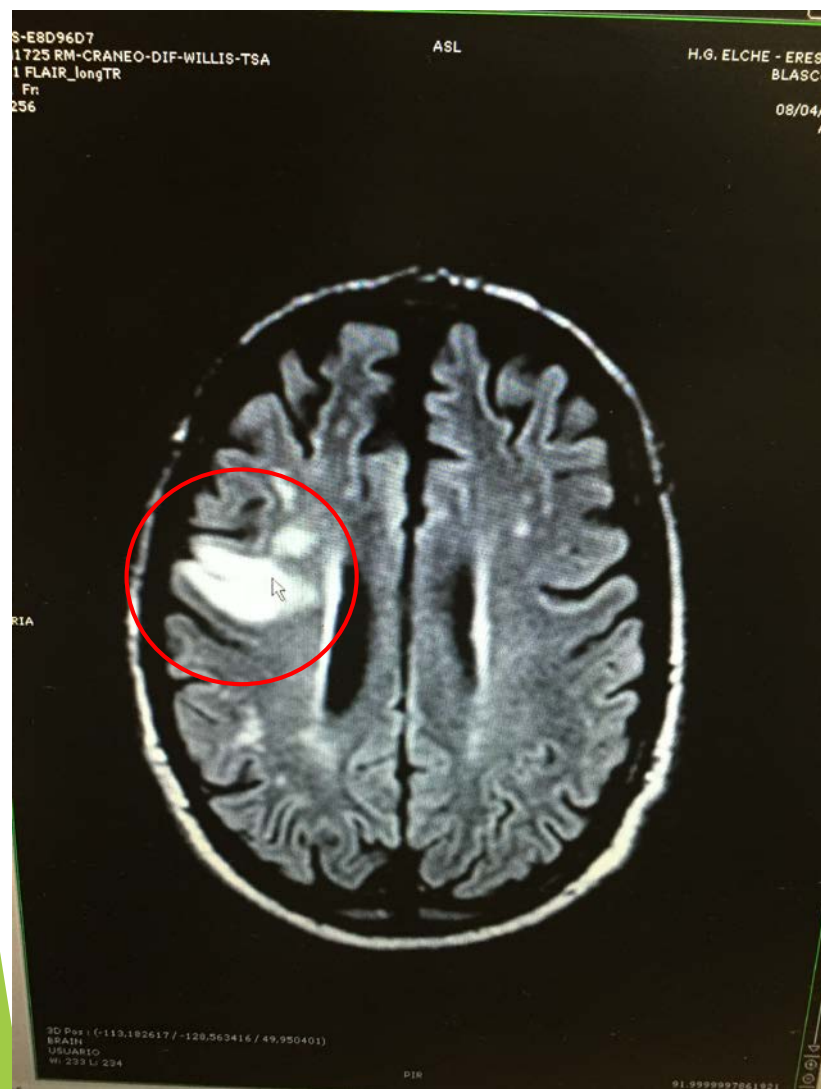

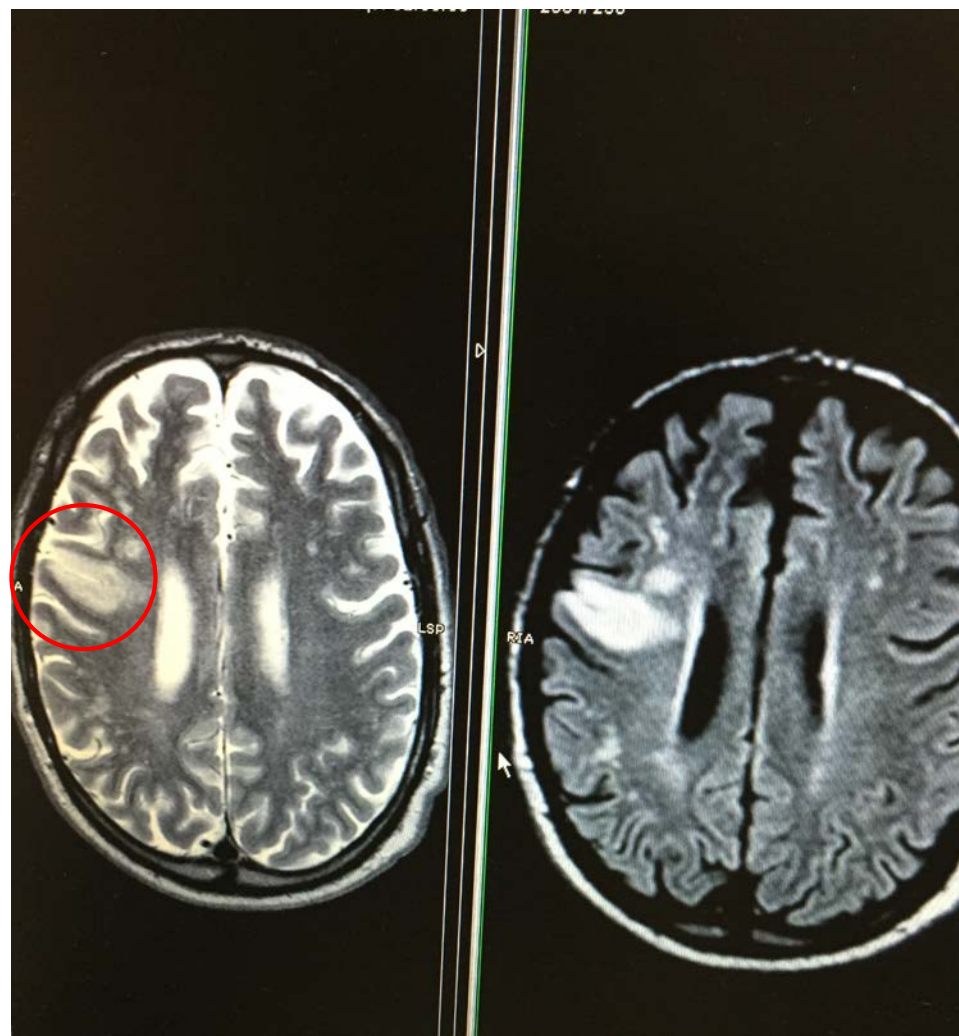

DIAGNÓSTICO

ICTUS LACUNAR EN ARTERIA CAROTÍDA DERECHA