

CASO CLÍNICO 1

Diagnóstico a primera vista

HOSPITAL GENERAL UNIVERSITARIO DE ELCHE
Unidad de Enfermedades Infecciosas

▶ MOTIVO DE CONSULTA

- ▶ Mujer de 41 años a la que se le observa una masa uterina

▶ ANAMNESIS

- ▶ No RAM
- ▶ No HTA, no DM, no DLP
- ▶ No refiere tratamiento habitual

ENFERMEDAD ACTUAL

- Paciente intervenida por mioma uterino
- Se le realiza histerectomía + anexectomía izquierda + salpinguectomía derecha
- Durante la intervención se encuentra “tumoración” que infiltra la pared abdominal
- Se biopsia y se envía a AP

DIAGNÓSTICO ANATOMOPATOLÓGICO

A) ÚTERO, ANEJO IZQUIERDO Y TROMPA DE FALLOPIA DERECHA:

- Endometrio: sin lesiones
- Miometrio: mioma de 12 cm, intramural y submucoso.
- Cérvix: sin lesiones
- Trompas de Falopio: sin cambios histológicos significativos
- Anejo izquierdo: ausencia de lesiones malignas

DIAGNÓSTICO ANATOMOPATOLÓGICO

B. EPIPLON MAYOR, BIOPSIA:

- Necrosis grasa. Fibrosis. Focos de inflamación aguda y crónica, con áreas de ulceración (**tejido de granulación**)

C. MÚSCULO PARED ABDOMINAL, BIOPSIA:

- Fragmentos de tejido de granulación. Presencia de microorganismos compatibles con **ACTINOMYCES.**

VISUALIZACIÓN AL MICROSCOPIO



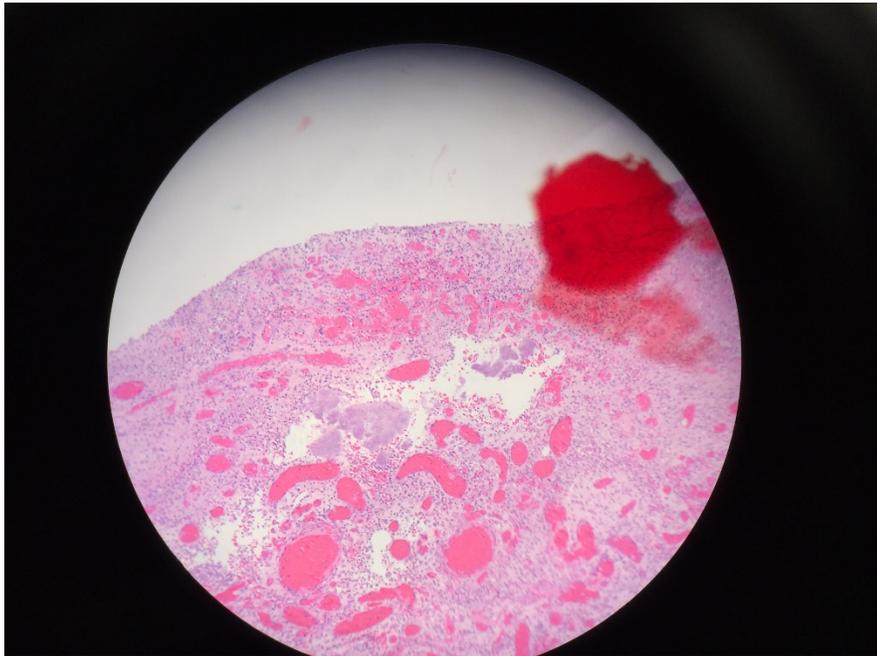

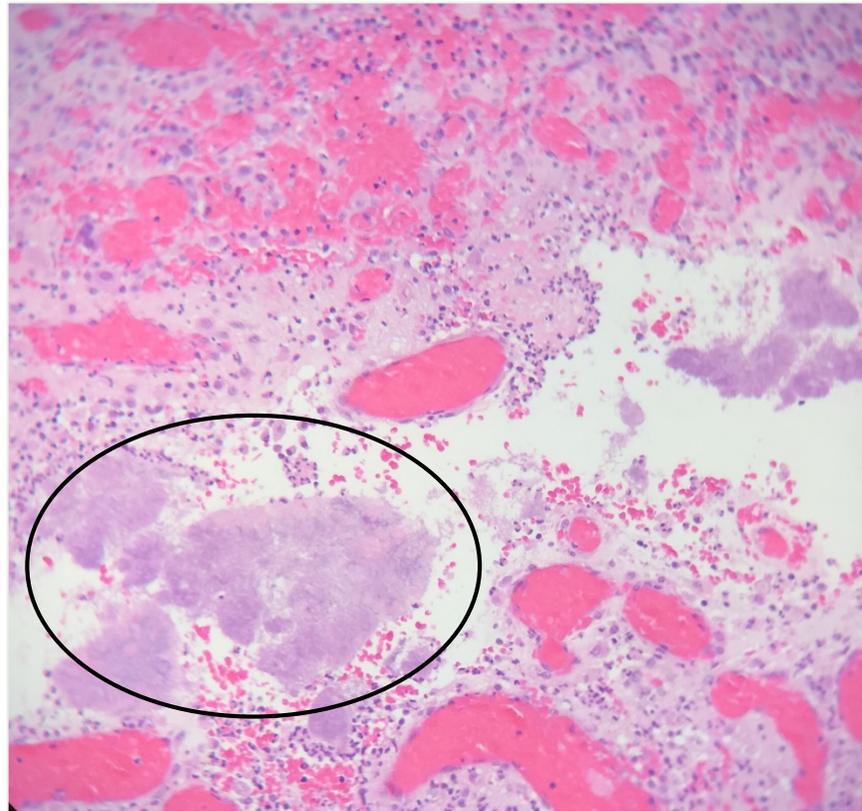

VISUALIZACIÓN MEDIANTE TINCIÓN PAS

