

Diagnóstico a primera vista

Antonio González Crespo

Talleres Integrados III

4º Medicina

Descripción del caso

Mujer de 62 años acude para cirugía programa de múltiples miomas uterinos.

Antecedentes: HTA y fumadora de 15 años/paquete. Diagnosticada recientemente de miomas uterinos. Sin otros antecedentes de interés.

Exploración: buen estado general, sin fiebre. Auscultación cardíaca y pulmonar normales salvo leve disminución del murmullo vesicular en campo medio izquierdo. Exploración abdominal y de miembros inferiores normal.

En el estudio preoperatorio se hace la siguiente radiografía de tórax, a raíz de la cual se realiza un TC toraco-abdominal.

Radiografía de Tórax



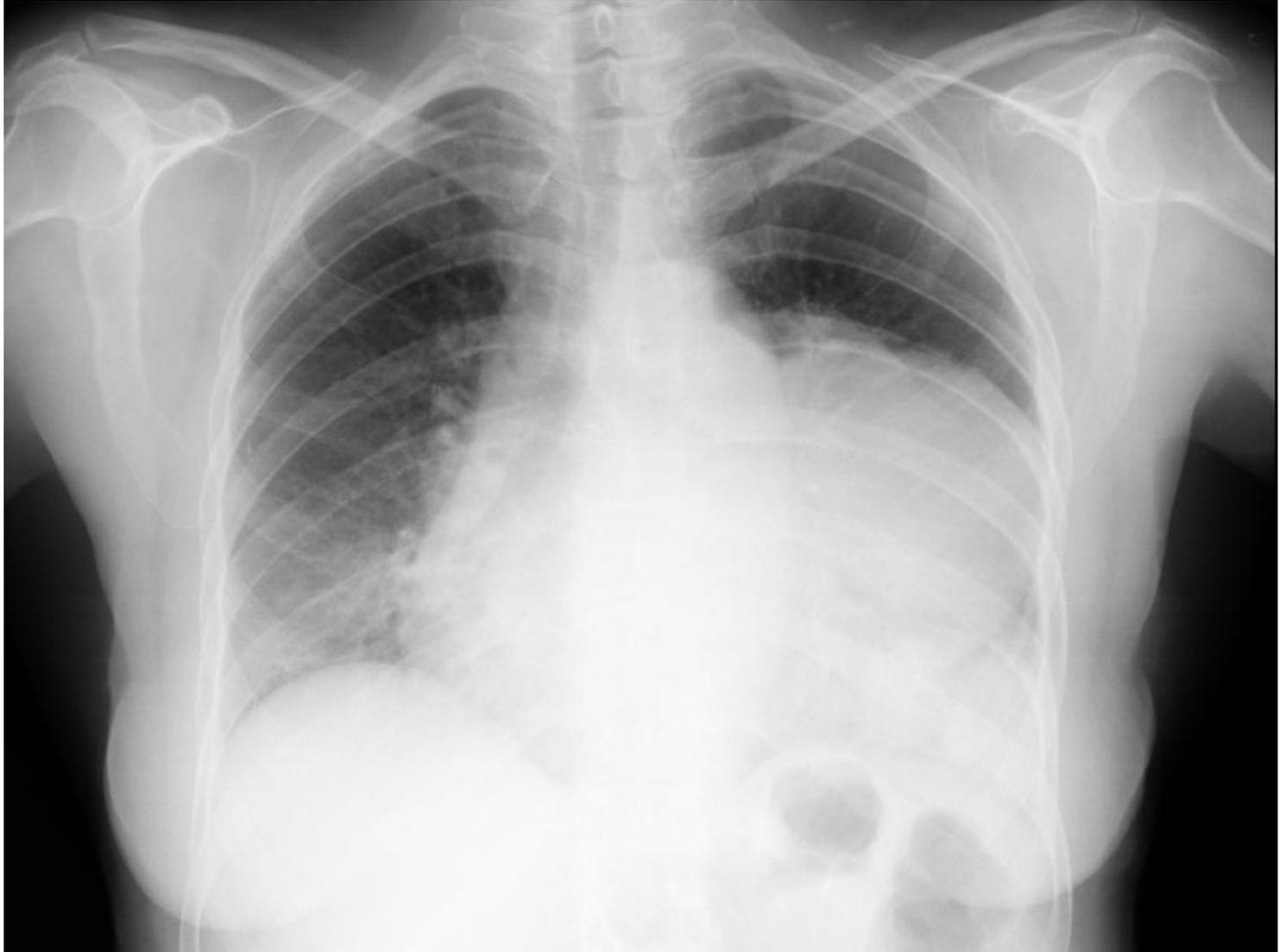

TC toraco-abdominal



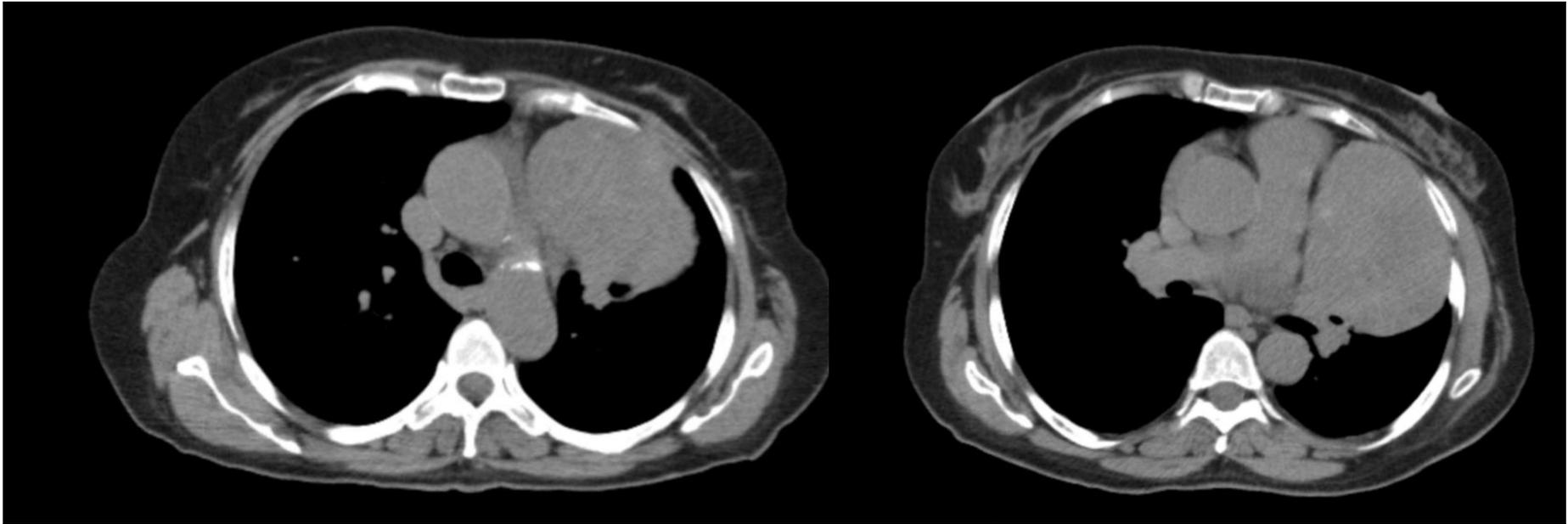

Diagnóstico

Masa de gran tamaño en hemitórax izquierdo.
Sospechoso de tumor fibroso pleural por su relación con la pleura y por ser asintomático.
La realización de una BAG guiada por ecografía confirmó el diagnóstico de **tumor fibroso solitario pleural**.