

Diagnóstico a primera vista

Antonio González Crespo

Talleres Integrados III

4º Medicina

Descripción del caso

Mujer de 52 años acude por dolor costal izquierdo que se acentúa con los movimientos respiratorios y con la tos, asociado a disnea y tos no productiva.

Antecedentes: fumadora de 25 años/paquete y carcinoma ductal en mama izquierda en 2003 (curación completa).

Exploración: paciente en posición antiálgica. A la percusión se aprecia matidez en base izquierda y en la auscultación se aprecia disminución del murmullo vesicular en esa misma zona.

Se realiza radiografía de tórax.

Radiografías de Tórax



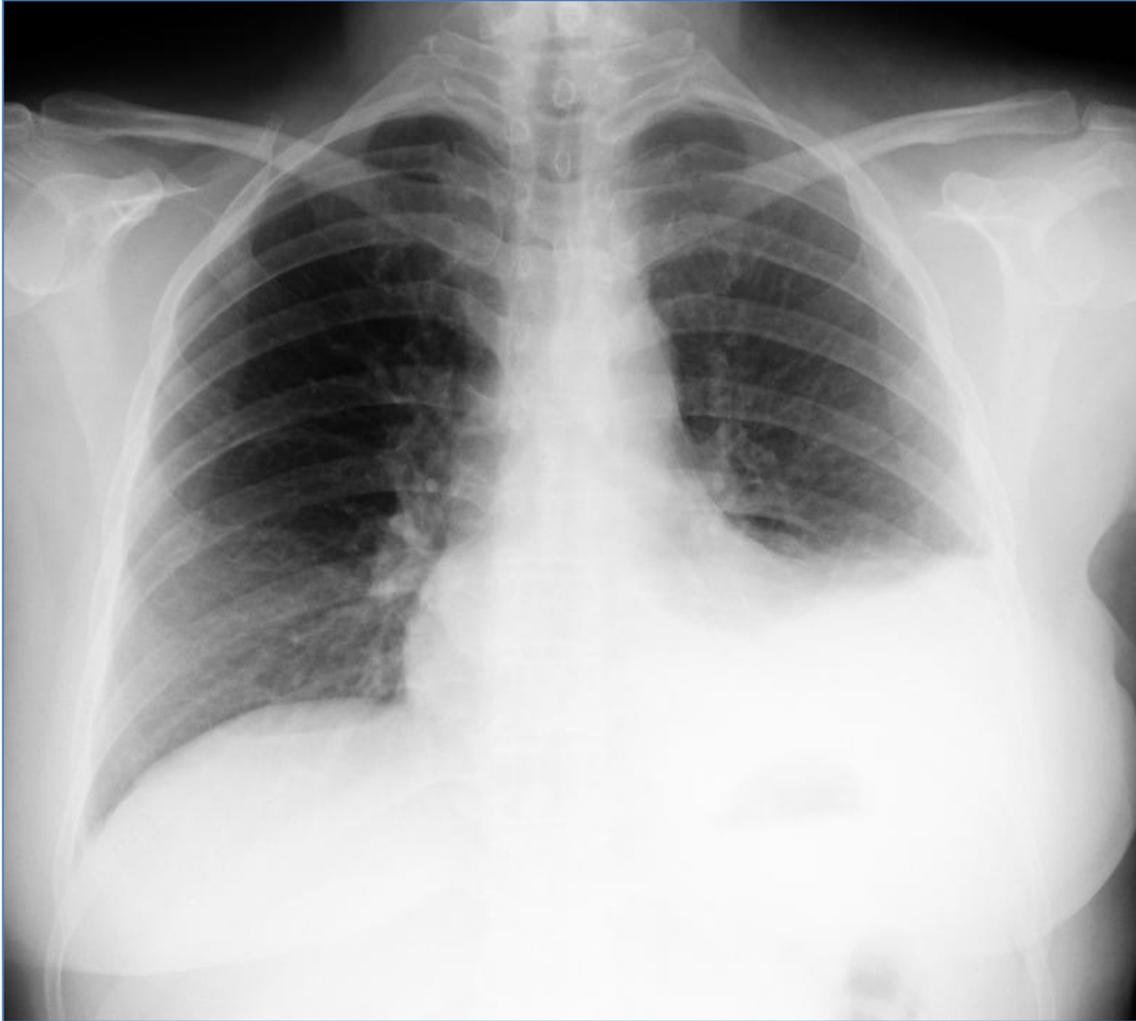

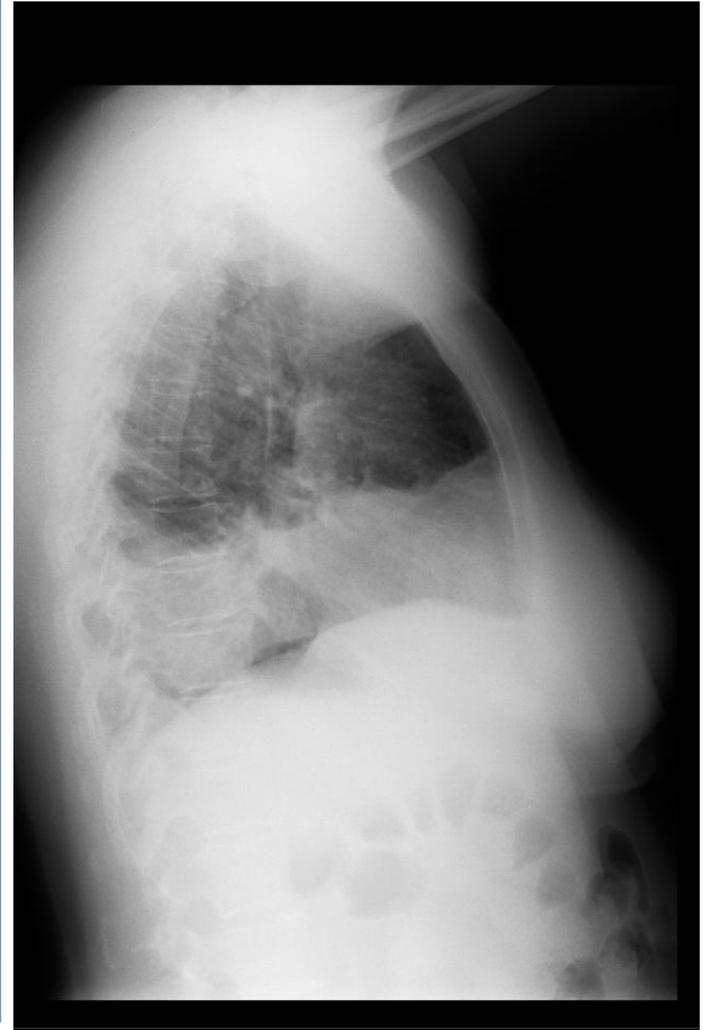

Diagnóstico

Derrame pleural izquierdo

A raíz de este hallazgo se hizo una toracocentesis diagnóstica que permitió diagnosticar una pleuritis tuberculosa (el derrame era un exudado con niveles elevados de ADA, obtenido en dos ocasiones).