

# Diagnóstico a 1<sup>a</sup> vista 1



JAVIER PASCUAL LLOPIS

EXP: 238

# Historia clínica



- Mujer de 48 años que está siendo valorada para cirugía por Enfermedad de Leriche.
- De sus antecedentes personales solo destaca el haber pasado fiebre reumática de pequeña
- Durante la ecocardiografía se encuentra la siguiente imagen:

Revisión

16/03/2015 12:21:38

# CARDIO

X5-1  
19Hz  
15cm  
Z 1.7  
2D  
64%  
C 50  
P Baj.  
PenArmón

FC  
50%  
4000Hz  
FP 399Hz  
2.5MHz

16/03/2015 12:36:13

TIs0.8 MI 0.9



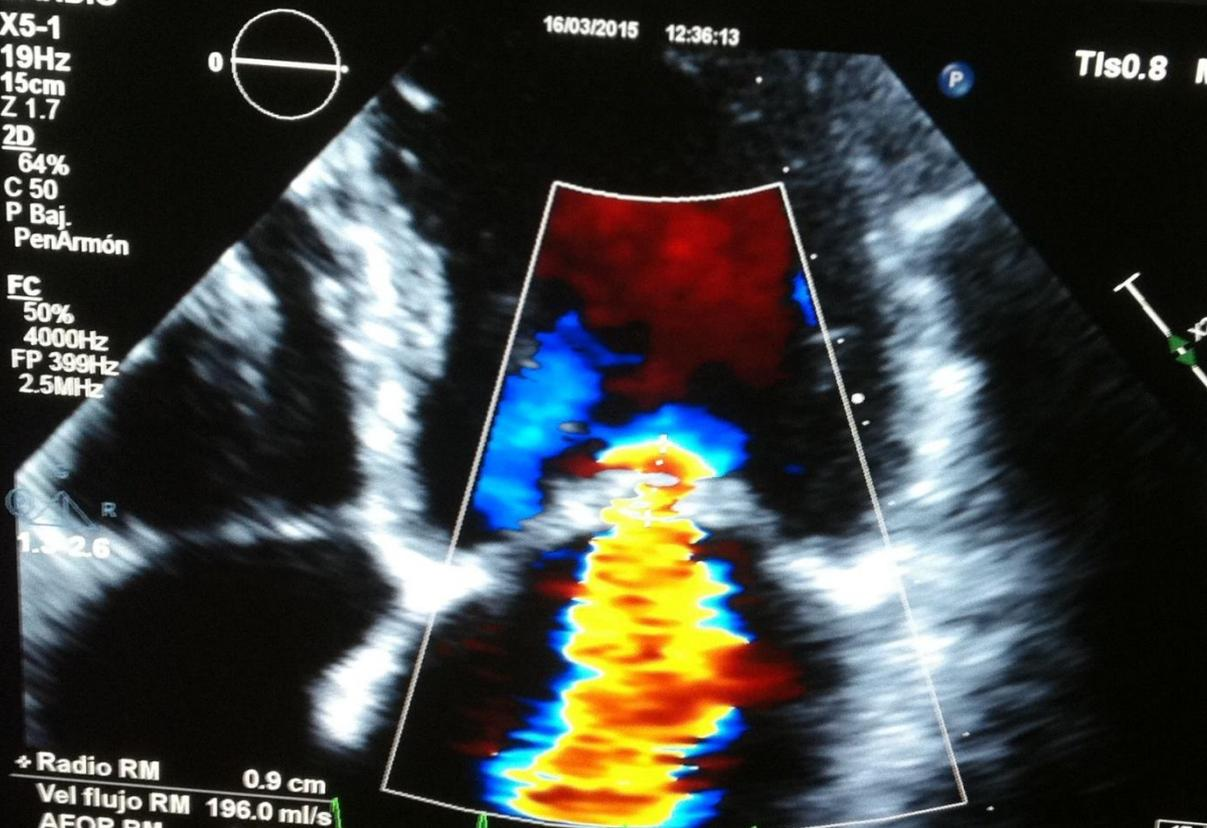

Radio RM 0.9 cm  
Vel flujo RM 196.0 ml/s  
AEOR RM 0.43 cm<sup>2</sup>

90bpm

16/03/2015 12:20 [US]



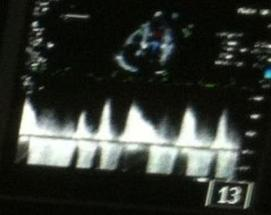

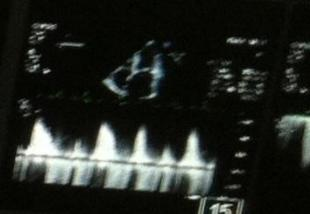

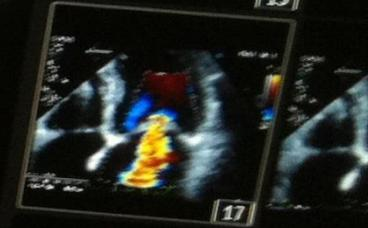

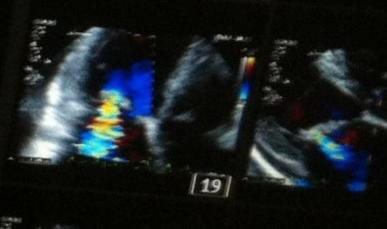

Seleccionar todos  
Enviar a...  
Restaurar todo

- Válvula mitral engrosada y en forma de «palo de golf», reflujo mitral.



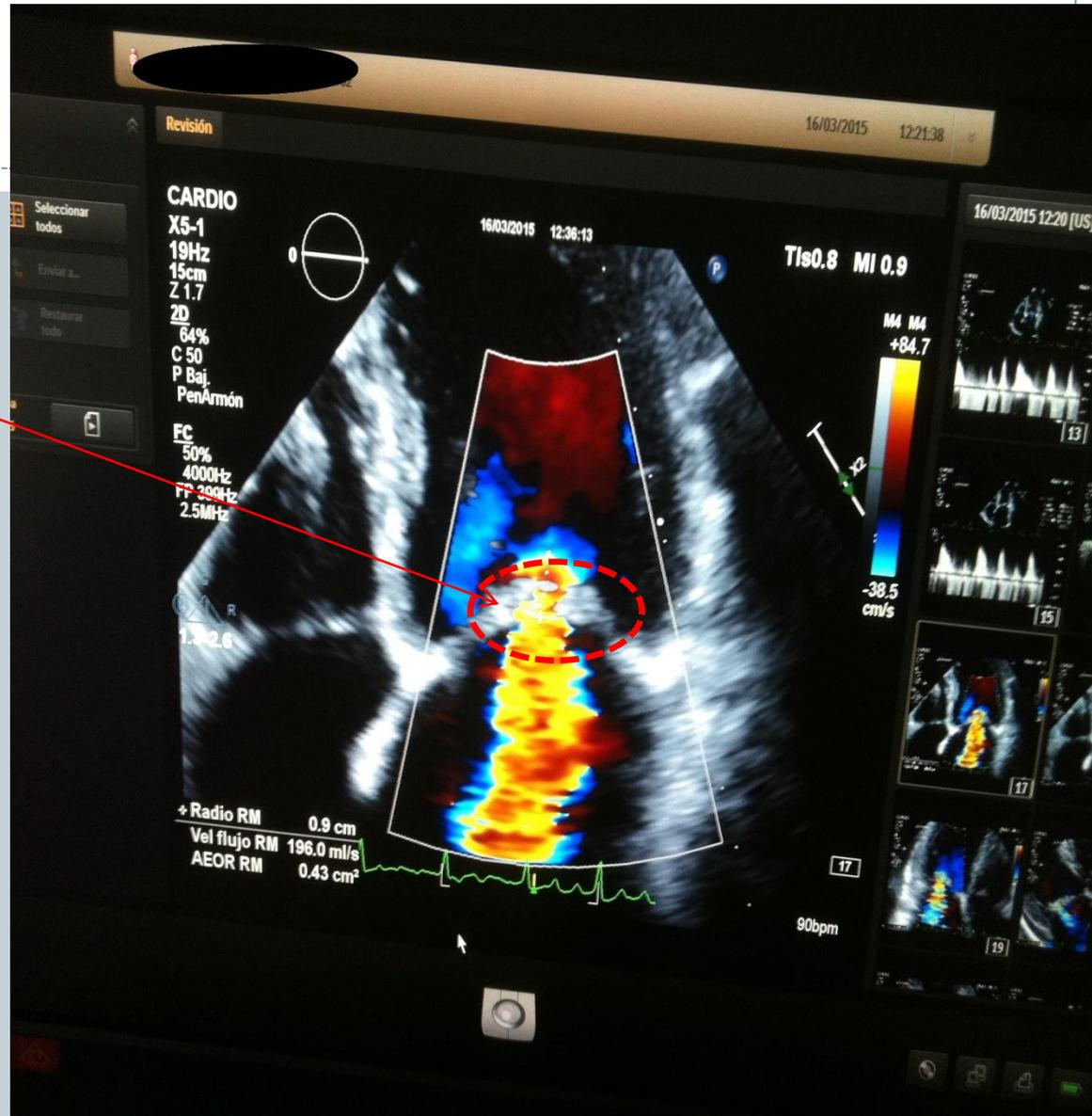

# Diagnóstico



- Insuficiencia mitral secundaria a fiebre reumática

## Manejo

- A raíz de este descubrimiento la paciente no pudo ser intervenida hasta evaluar la gravedad de la insuficiencia mitral.