

DIAGNOSTICO POR IMAGEN

CASO 1

UMH 4º Grado Medicina

Talleres III

Alejandro Alcázar Urrea

- ▣ Paciente varón de 73 años.
- ▣ Fumador, hipertenso y con EPOC.
- ▣ Remitido a Urgencias por su MAP para TAC torácico por astenia, anorexia y pérdida moderada de peso, tos sin expectoración ni hemoptisis de 5 meses de evolución.





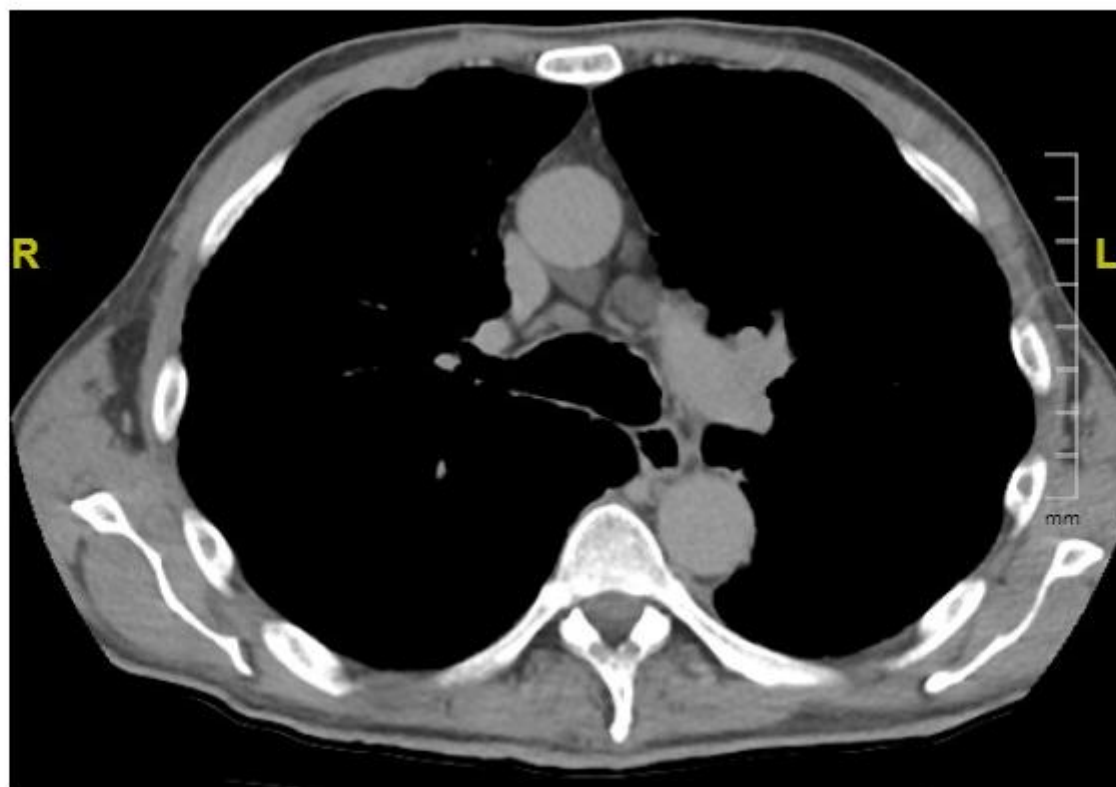

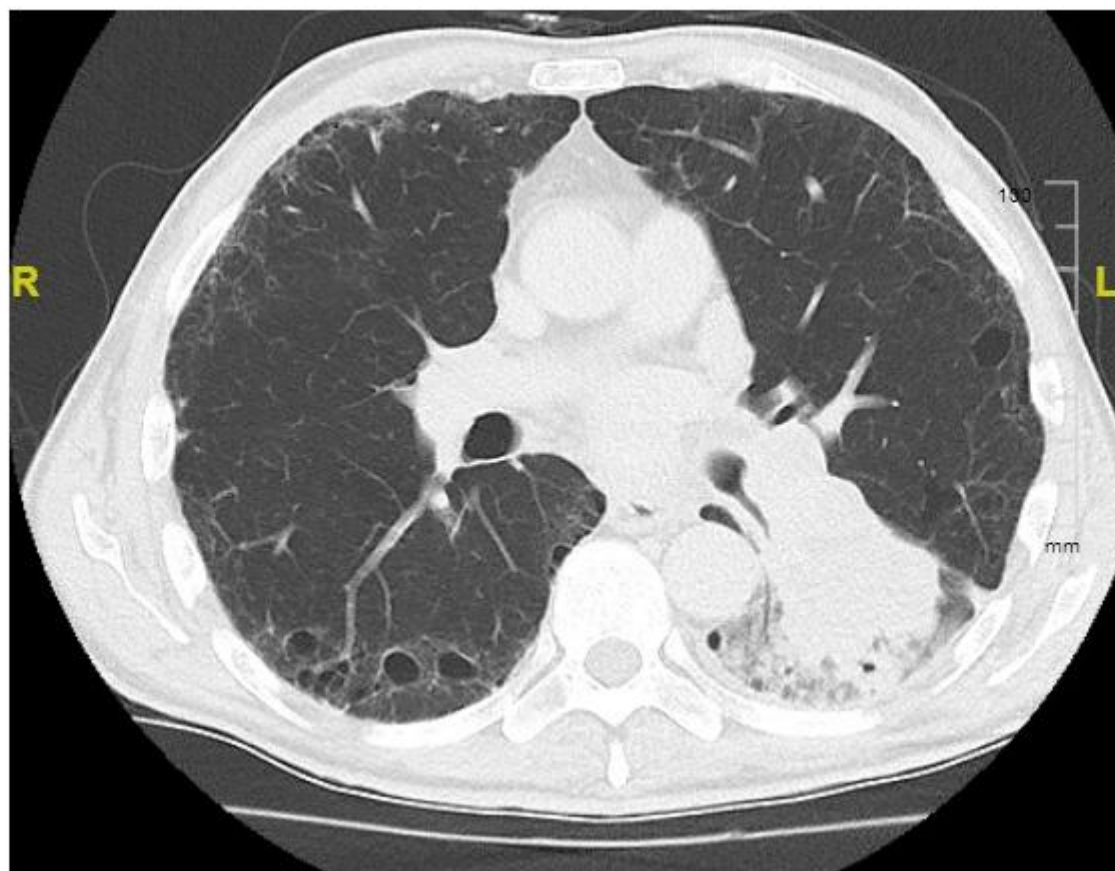

- ▣ TAC con contraste en el que se aprecia una masa pulmonar con signos de cavitación en segmento apical del LII. Asocia estenosis con obliteración distal del bronquio segmentario posterior del LII.
- ▣ Hallazgos compatibles con **Neoplasia Pulmonar.**