

TALLERES INTEGRADOS III

Diagnóstico a primera vista

Javier Gimeno Pérez
Curso 2014-2015

ENFERMEDAD ACTUAL

Hombre de 97 años de edad que acude a urgencias por dolor abdominal y vómitos de 2 días de evolución que en el momento del ingreso son más intensos. Además refiere tos con dificultad para la expectoración y febrícula desde hace 4 días.

ABDOMEN: blando y depresible, doloroso a la palpación de forma global y con defensa. RHA presentes.

Horas más tarde presenta dolor abdominal intenso junto a 2 episodios de rectorragia con sangre fresca roja, abdomen distendido y RHA escasos.

PRUEBAS DE IMAGEN DIAGNÓSTICA



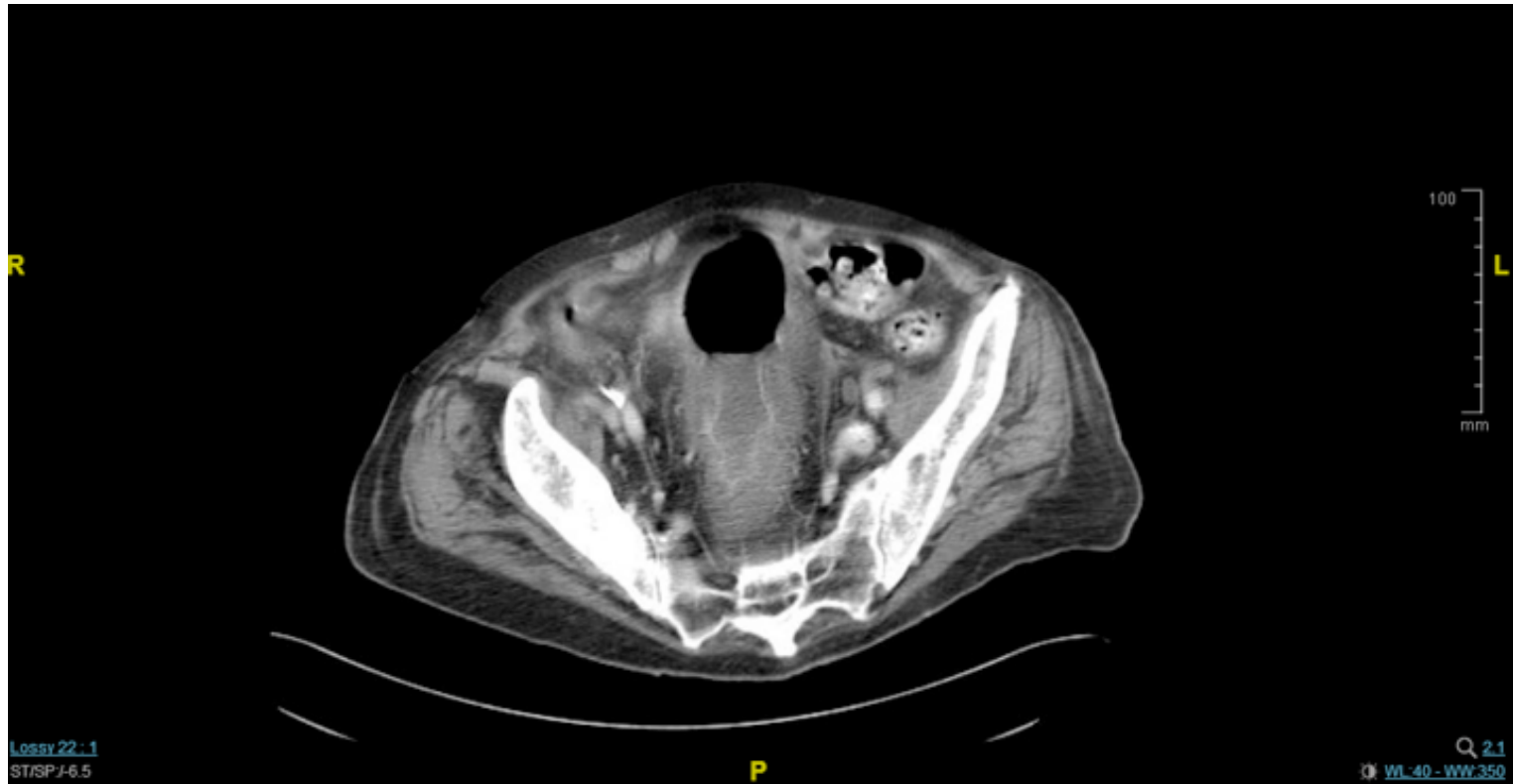

PRUEBAS DE IMAGEN DIAGNÓSTICA



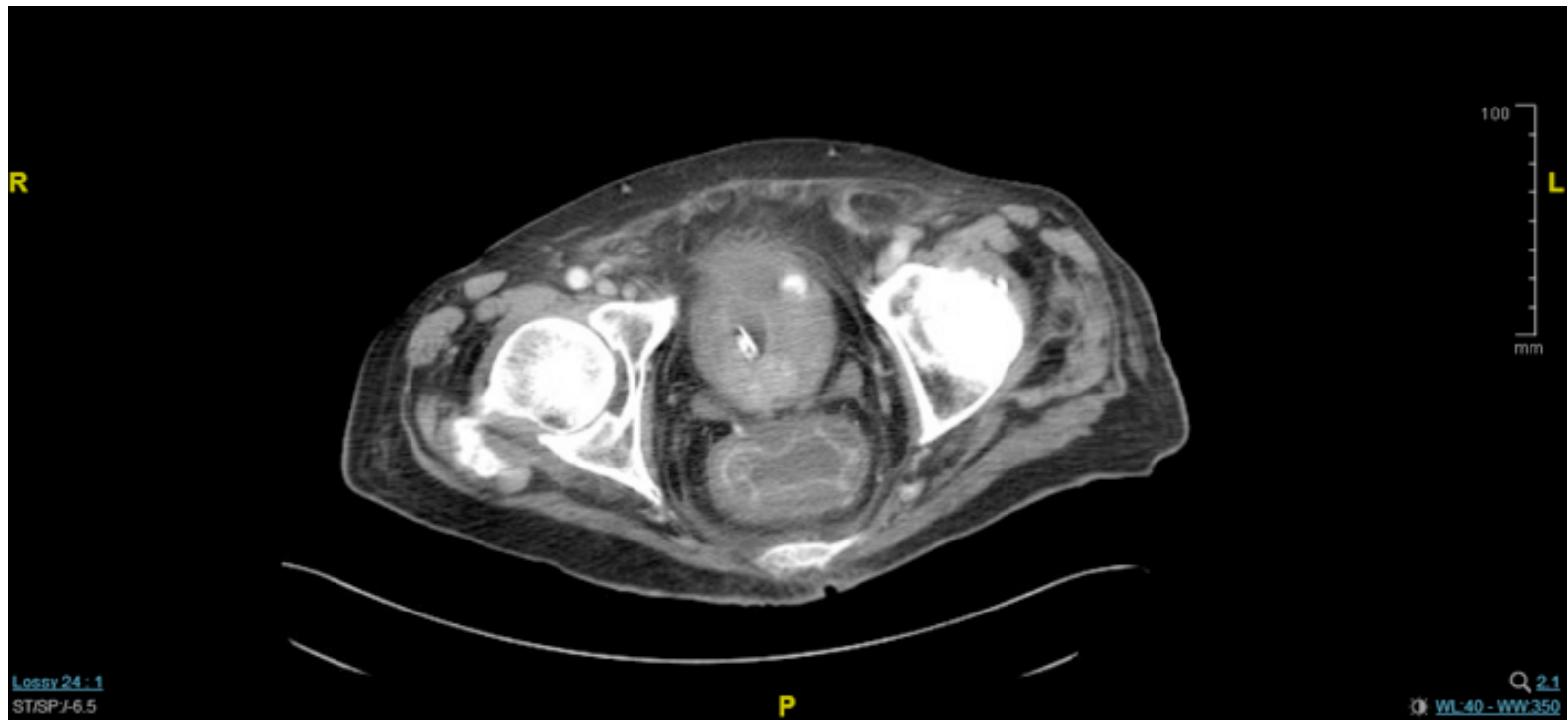

DIAGNÓSTICO:

- Colitis isquémica, con mayor afectación de la ampolla rectal.

TAC ABDOMINO-PÉLVICO CON CONTRASTE INTRAVENOSO:

Importante engrosamiento con marcada hipodensidad de la pared del recto y de parte del colon izquierdo, en relación con colitis inespecífica y compatible con la sospecha clínica de colitis isquémica.

Pequeña cantidad de líquido libre en la FII y en la pelvis.

Hipertrofia protática severa. Litiasis intravesicales.

* El diagnóstico se confirmó mediante exploración ecoendoscopia (colonoscopia), valorando la gravedad y extensión de la lesión.