Diagnóstico a primera vista

DESCRIPCIÓN DEL CASO:

MC: Mujer 82 años con historia de angor de esfuerzo de meses de evolución a pesar del tratamiento farmacológico antianginoso.

AP: DM, hiperlipidemia con mal control.



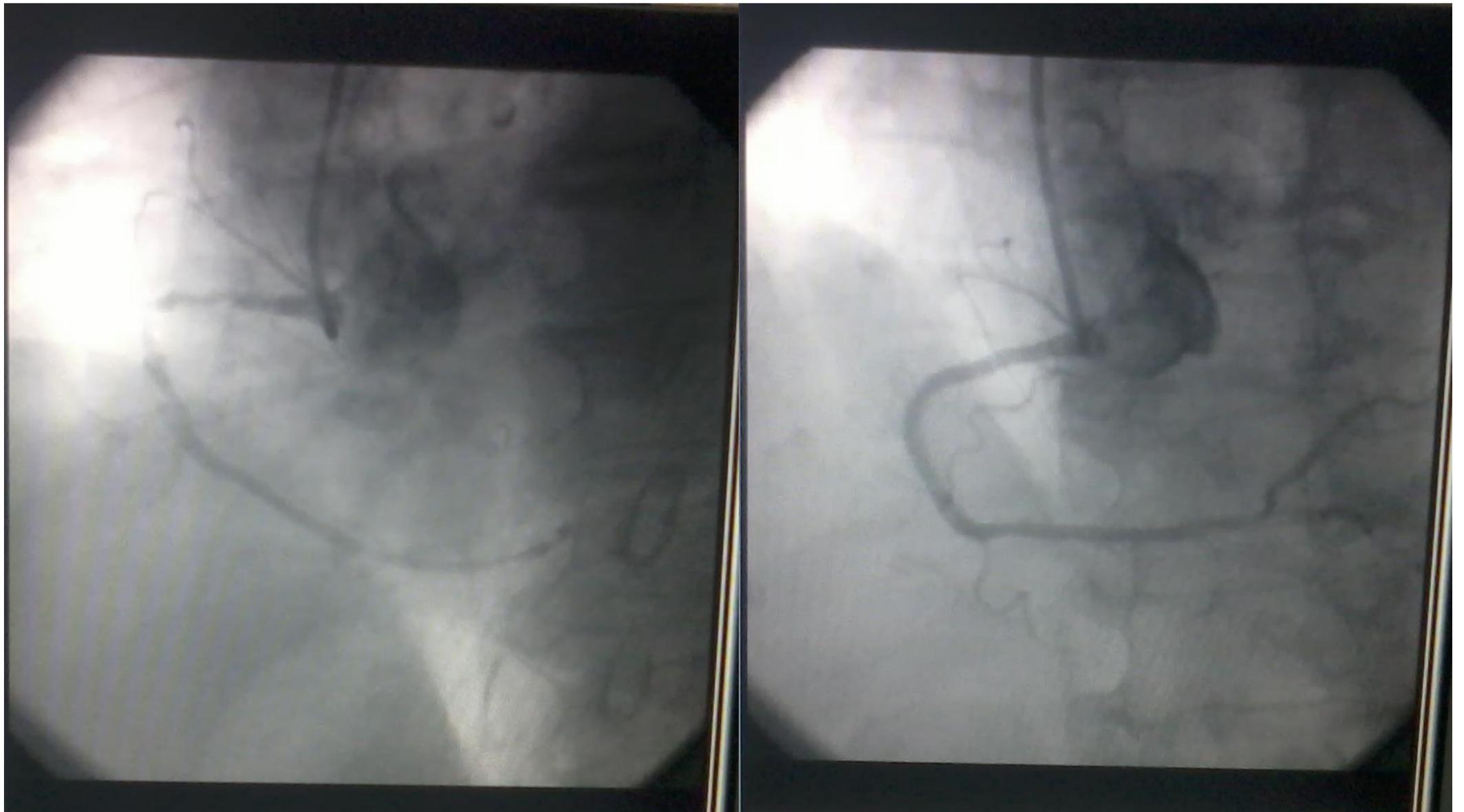

Antes y después de la coronariografía.



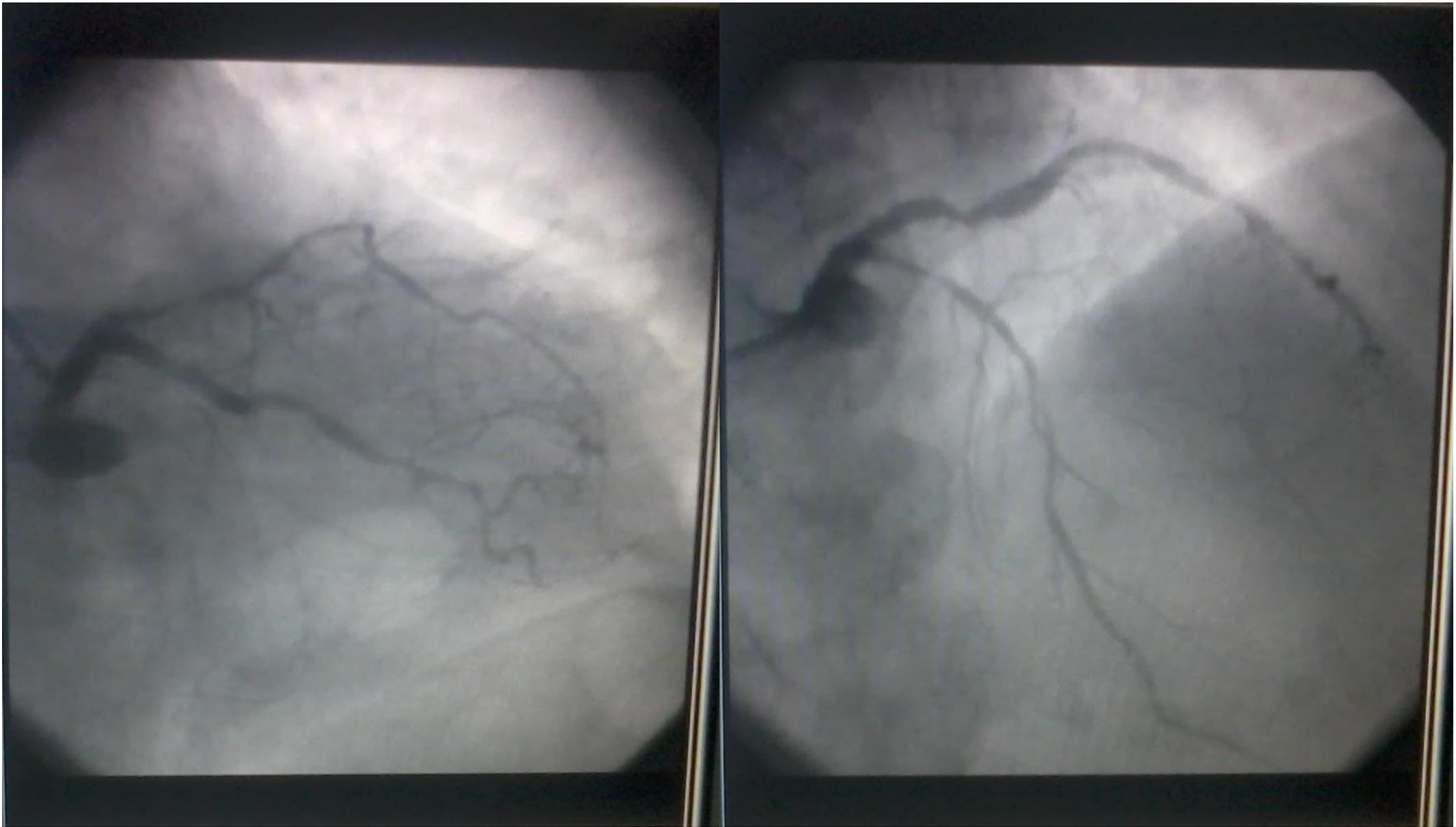

Antes y después de la coronariografía.

RESOLUCIÓN:

- Imágenes 1ª diapositiva: lesión de la arteria coronaria descendente anterior con un grado de estenosis del 90%.
- Imágenes 2ª diapositiva: lesión de la arteria coronaria derecha con un grado de estenosis del 100%.
- Plan: se realiza angioplastia coronaria transluminal percutánea (ACTP) predilatando con balón e implantando un stent farmacoactivo en ambas arterias mencionadas.