

Talleres III – Sergio Rico Cardenal

Diagnóstico a primera vista

Neurología

Caso clínico

- Mujer de 76 años que acude a Urgencias por pérdida progresiva de fuerza en miembros derechos de tres semanas de evolución. Refiere dolor en región dorsal, hombro y brazo derechos.
- A la exploración: C y O, buen nivel de atención, no alteración del lenguaje ni del comportamiento, no cefalea. Pares craneales normales. Fuerza muscular en extremidades derechas 4/5. Sensibilidad táctil, vibratoria y dolorosa conservada
- Pruebas: Analítica, ECG y Tac craneal normales. RM:

RM encefálica-cervical



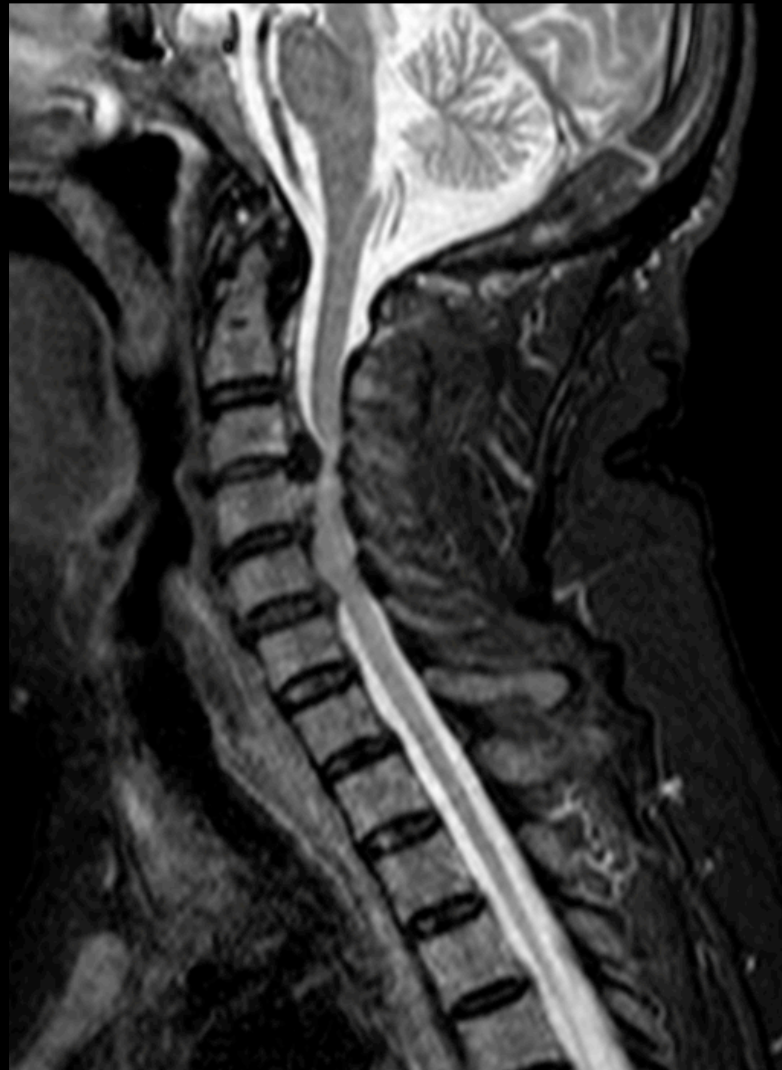

Diagnóstico

- D. Sindrónico: hemiparesia miembros derechos
- D. Específico: Hernia Discal en C₃-C₄
- Posible complicación futura: Síndrome de Brown-Sequard