

Caso Talleres III

2014-2015

Diagnóstico a primera vista

Carlos Pérez Martín

Historia clínica

- Motivo de consulta: Dolor torácico que aumenta con la inspiración profunda
- Antecedentes patológicos:
 - No RAM, HTA, no DLP, no DM.
 - Fumador de 45 paquetes/año.
 - Resección ca.espinocelular labio inferior.
 - Hernias discales lumbares
 - Fractura transversa de falange proximal de primer dedo

- Enfermedad actual: Hombre de 56 años de edad. Desde hace unos cuatro días sufre dolor en hemitórax izqdo con tos productiva. No disnea.
- Exploración:
 - T^a 35.9, FC: 91, dolor 5, O₂(%):99, TA: 131/65
 - Consciente y orientado, buen estado general, Normocoloreado y normohidratado.
 - AC: Rítmica sin soplos.
 - AP: Murmullo vesicular conservado.

352749

Contraste:

Gantry: 0°

CdV: 500 mm

Hora: 600 ms

Corte: 2 mm

Pos.: -545.8

FFS



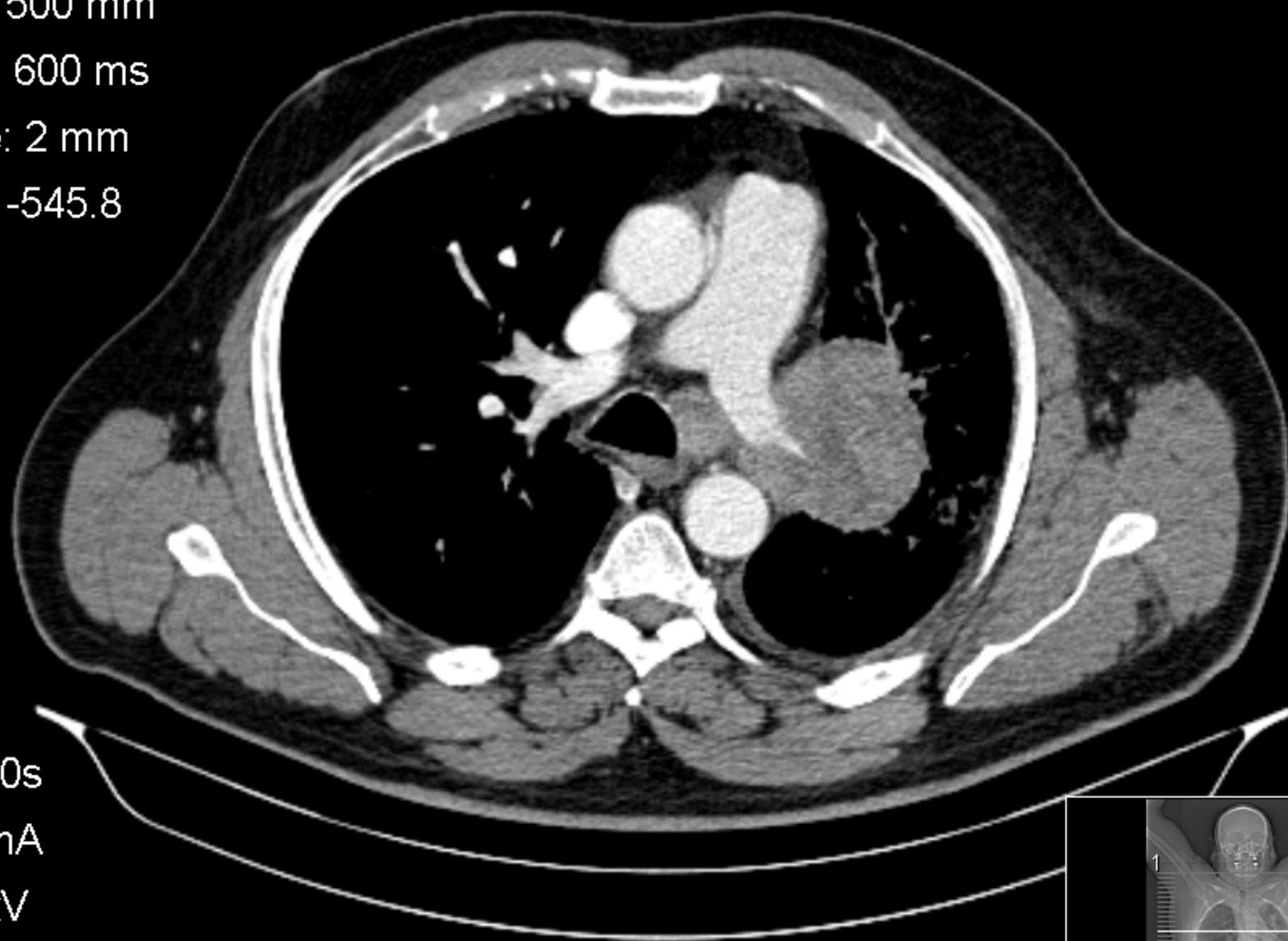

F: B30s

311 mA

110 kV

Nº imagen: 165



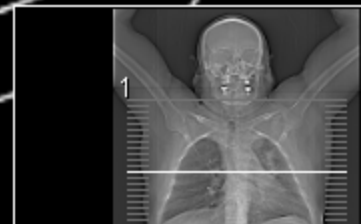

m
ns
n
3



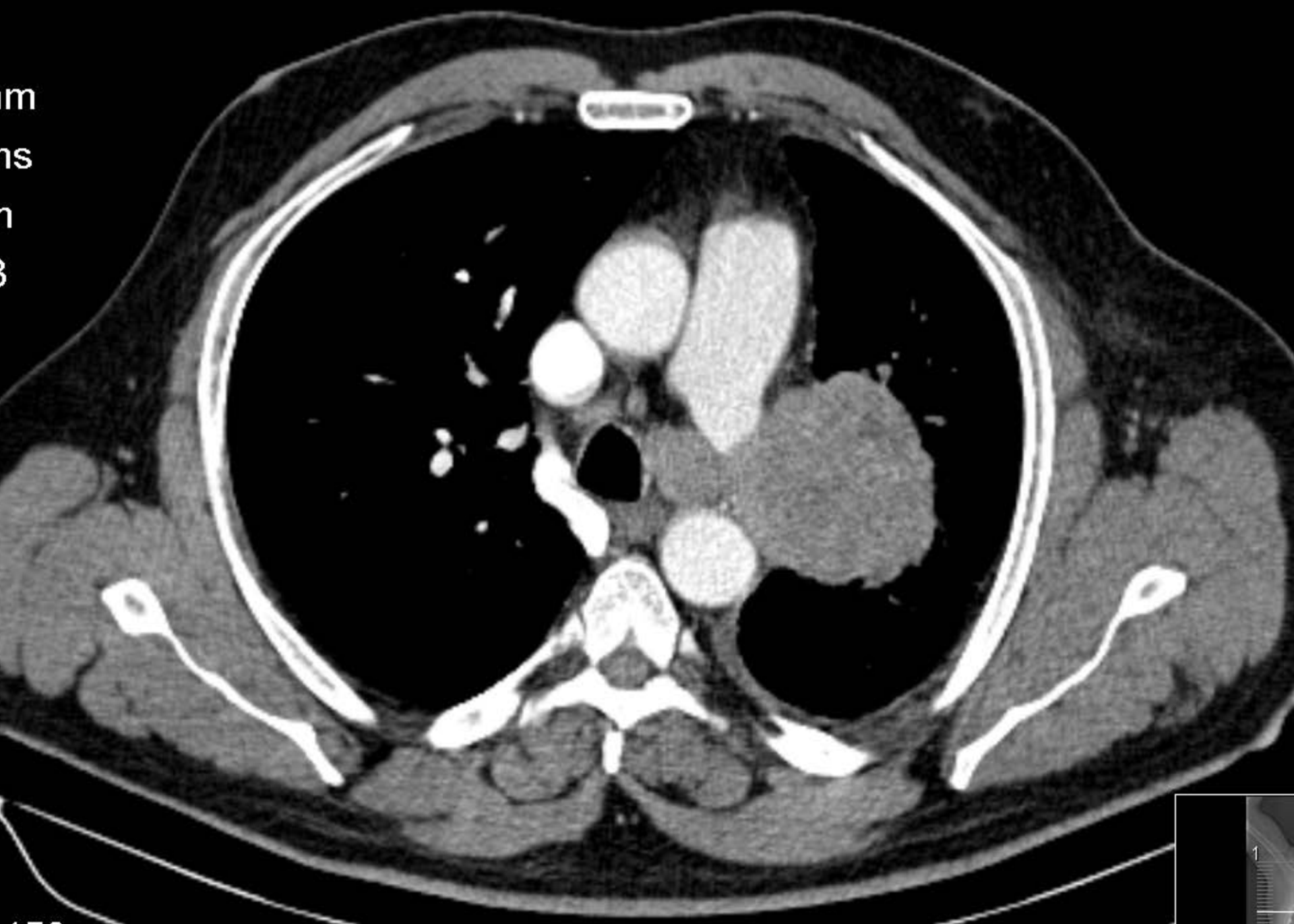

Diagnóstico

Neoplasia pulmonar hilio izquierdo