DX POR IMAGEN A PRIMERA VISTA

Maica Martínez Picón
Talleres III: 2014/15

Mujer de 52 años que acude a su ginecólogo por menstruación irregular y dismenorrea intensa.

Se le realiza una eco transvaginal que indicaba existencia de una masa hipointensa que se inserta en la cara lateral izquierda de la cavidad uterina. Se le realiza una histeroscopia diagnóstica obteniéndose lo siguiente:



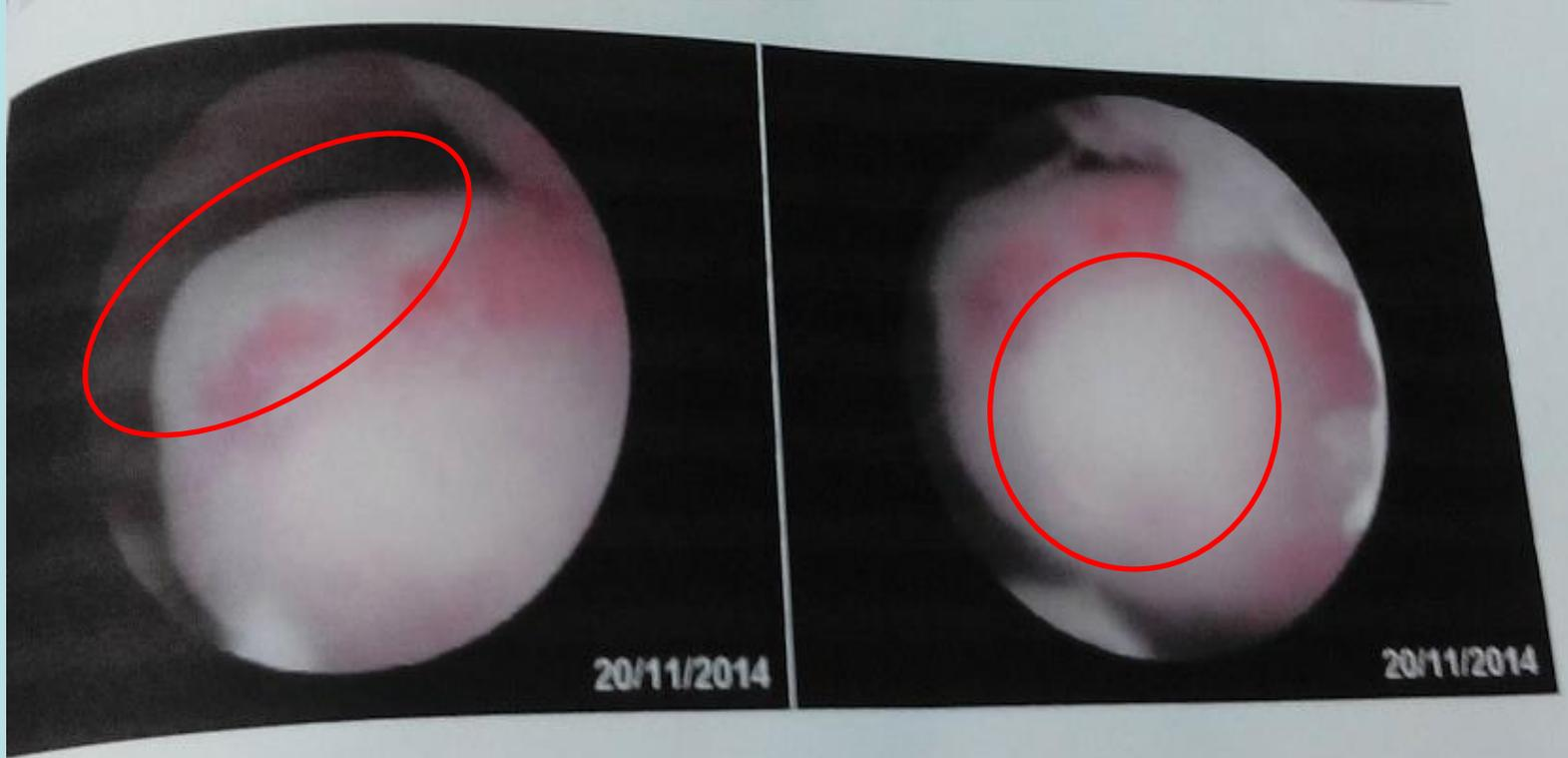

4

Diagnóstico

Mioma submucoso grado 0

Tto: Miomectomía por histeroscopia