

Caso Talleres III

2014-2015

Diagnóstico a primera vista

Carlos Pérez Martín

Historia Clínica

- Enfermedad actual: Mujer de 85 años traída a urgencias por el SAMU, remitida de Residencia de ancianos por dolor centrotorácico de tipo opresivo, de moderada intensidad, que no se irradia , y que se acompaña de sensación disneica y palpitaciones.
- Antecedentes:
 - Deterioro cognitivo de origen vascular
 - Alteración de la marcha por dolor lumbar
 - Ingreso en Marzo de 2015 por IC descompensada
 - IQ: cataratas bilaterales, cadera, muñeca izquierda y bypass aortocoronario

Exploración física

- TA: 114/74, FC:120, %O₂: 99
- Consciente y orientada
- Buen estado general
- AC: Arrítmica con soplo sistólico
- AR: Crepitante basal izquierdo sin uso de musculatura accesoria.

ECG



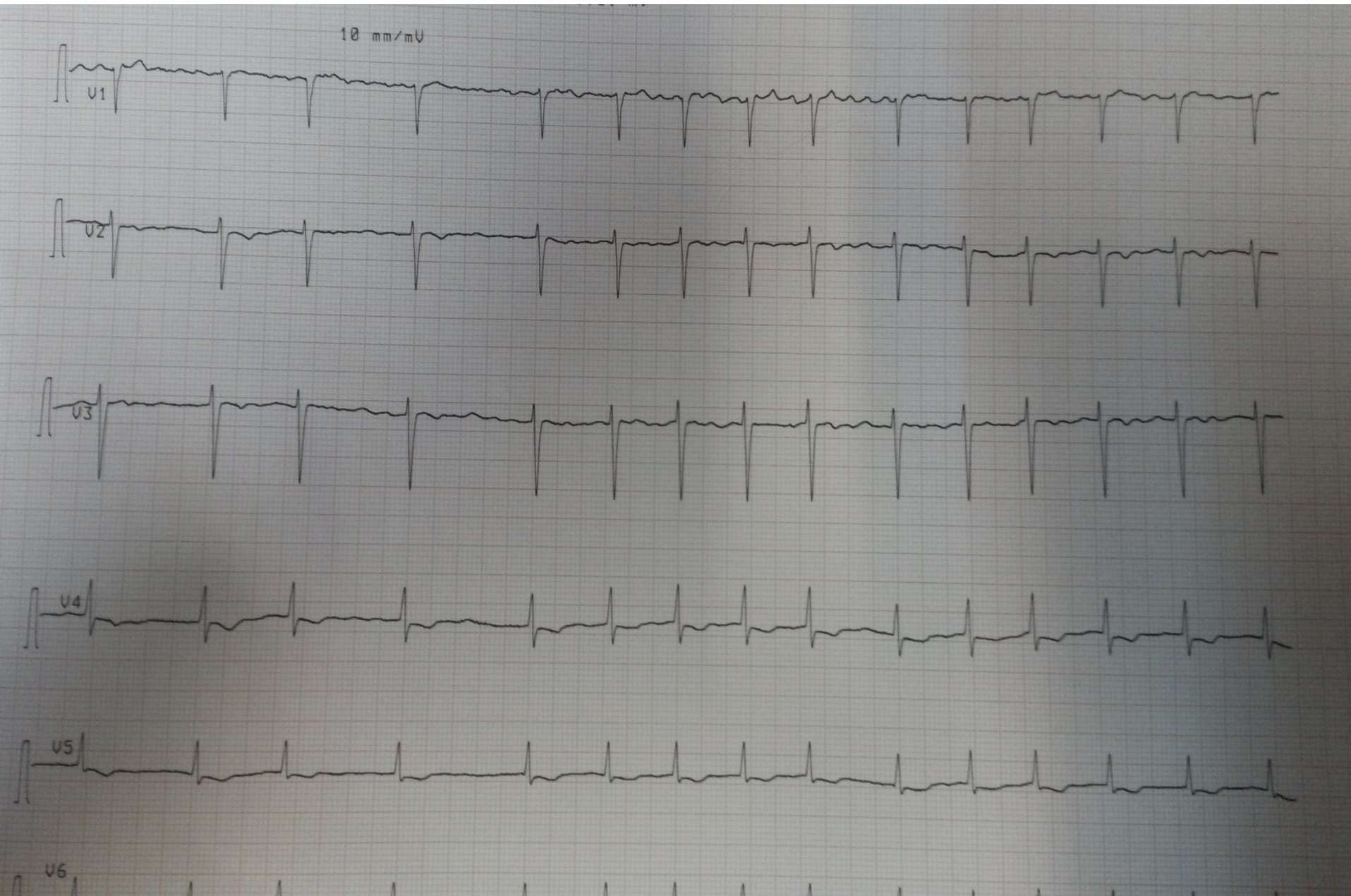

10 mm/mV



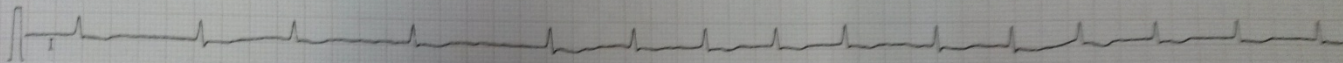

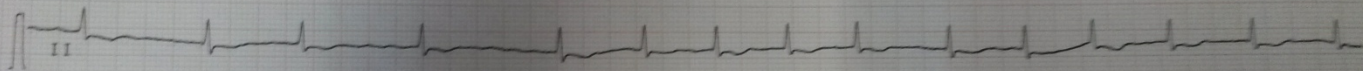

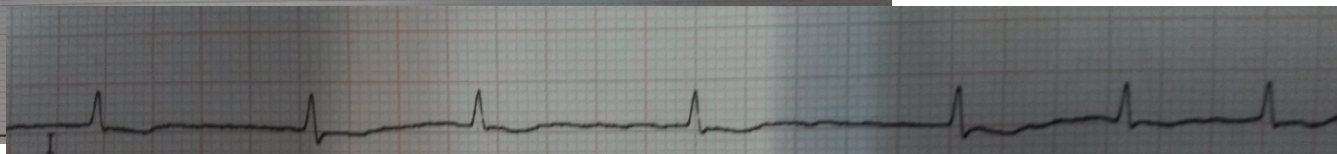

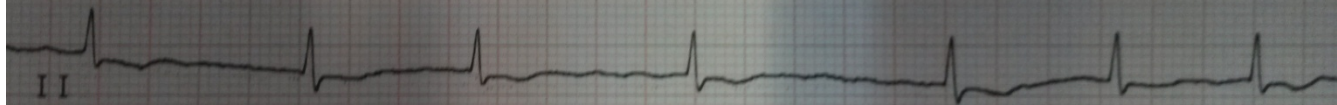

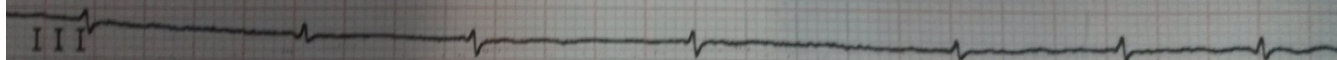

Diagnóstico

Fibrilación auricular (FA)