

Talleres integrados III
Hernán Cullishpuma Miranda
EXP:363

Casos clínicos

Otorrinolaringología

Caso 1

Motivo de consulta

- Paciente de 56 años que acude por disfonía y ronquera.

Antecedentes

- Exfumador
- Laringitis crónica
- Qx: cordinectomía CVD(cuerda vocal derecha), laringectomía parcial(2014) por carcinoma.
- Se le realizó un TAC en donde se muestra:

TAC





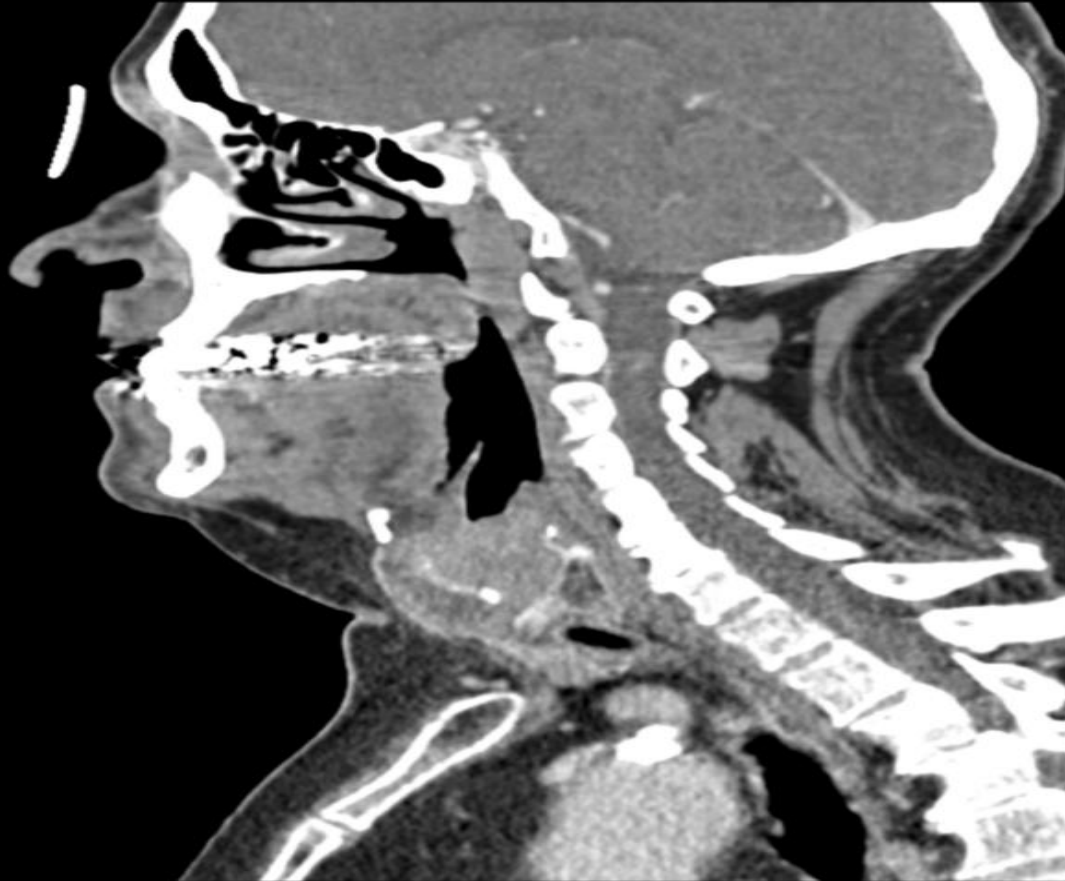

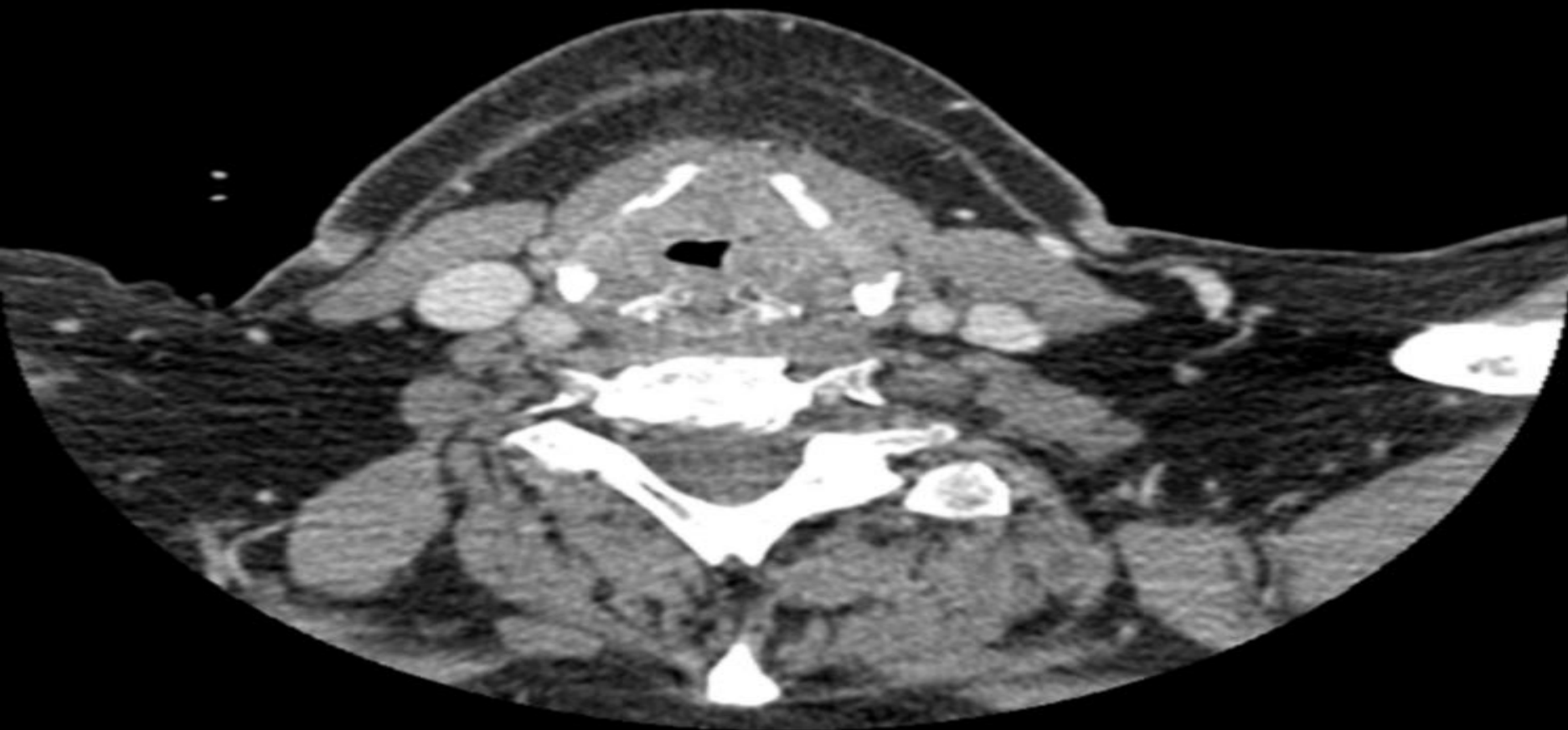

- Se le realizó un TAC en donde se evidencia una masa en la glotis con adenopatía e infiltración en la glándula tiroides.

Diagnóstico y TTO

- **DX**
- Carcinoma escamoso de laringe
- **TTO**
- Se le realizó un laringuectomía total.

Digestivo

Caso 2

Motivo de consulta

- Paciente de 72 años por síndrome constitucional.

Antecedentes

- Alergia a penicilina, tabaquismo activo.
- No HTA. No DM.
- Dislipemia en tratamiento.
- Trastorno depresivo en tratamiento.
- Qx: apendicentomía, histerectomía abdominal

Enfermedad actual

- Paciente de 72 años que refiere pérdida de peso en los últimos meses, además de dolor en epigastrio e hipocondrio derecho desde hace algunas semanas que se ha vuelto muy marcado en los últimos días.

Pruebas complementarias

TAC





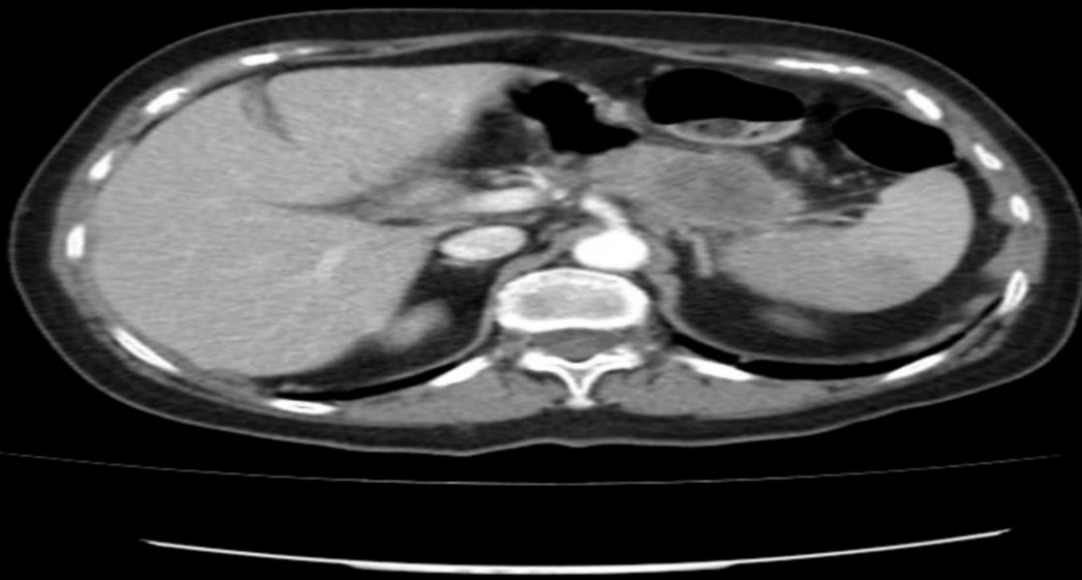

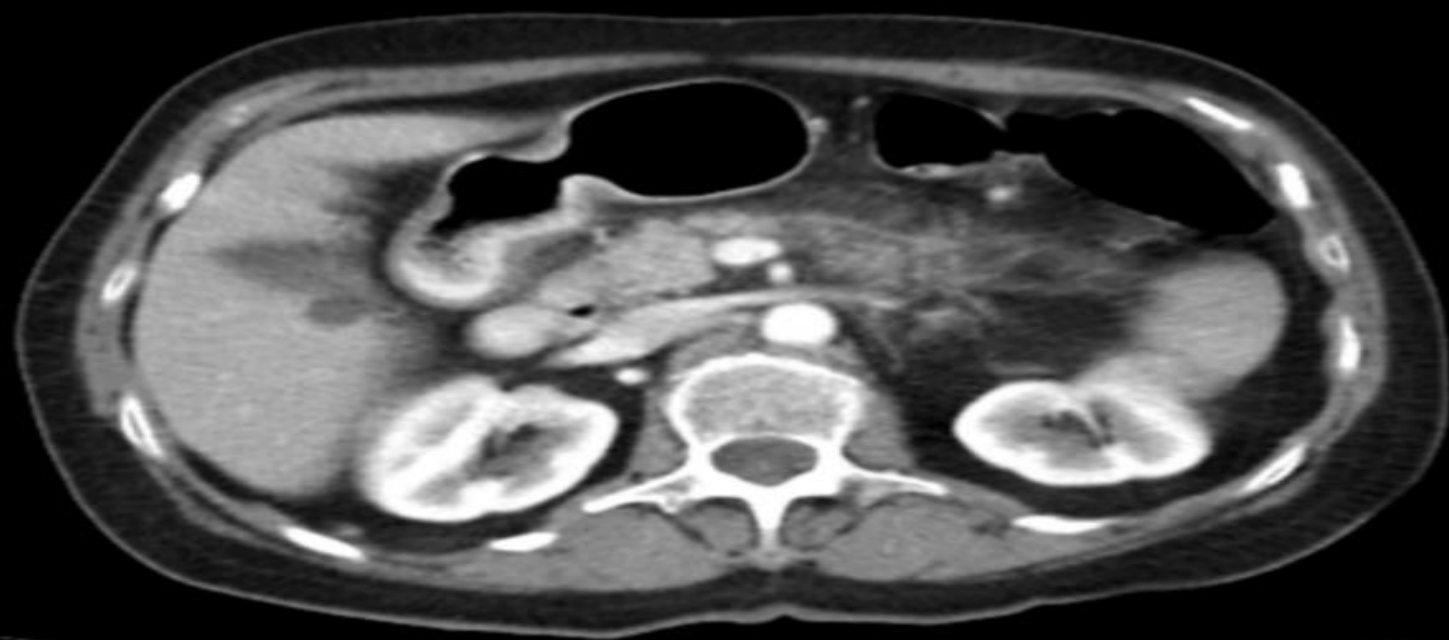

Diagnóstico y TTO

- **Diagnóstico**
- Neoplasia de cola de páncreas con afectación esplénica
- **TTO**
- Pancreatectomía distal más esplenectomía.

Ginecología

Caso 3

Motivo de consulta

- Paciente de 57 años que acude a consulta por nódulo en mama derecha.
- Se le realiza mamografía y biopsia guiada por ecografía.

Pruebas diagnósticas

- Mamografía



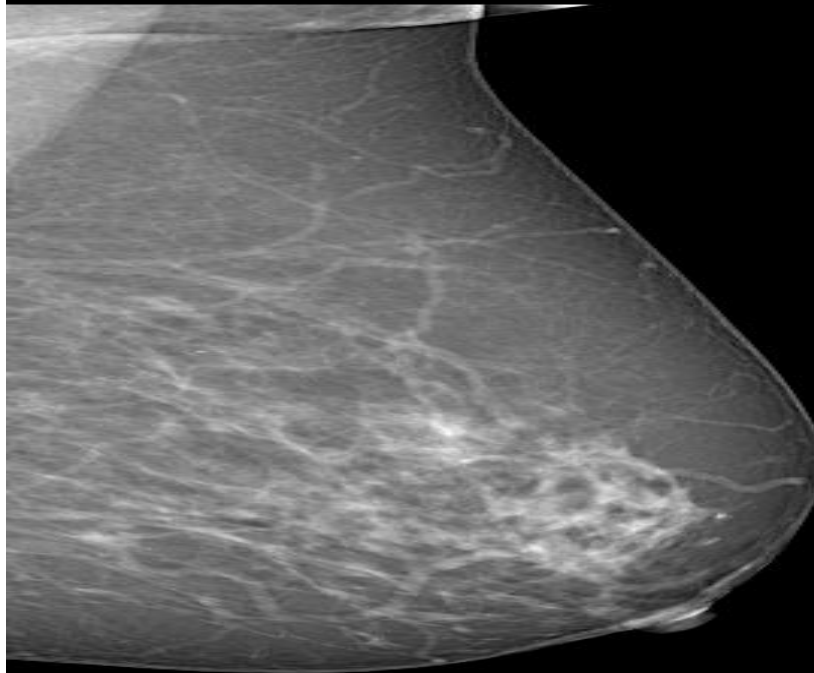

- Biopsia guiada por ecografía



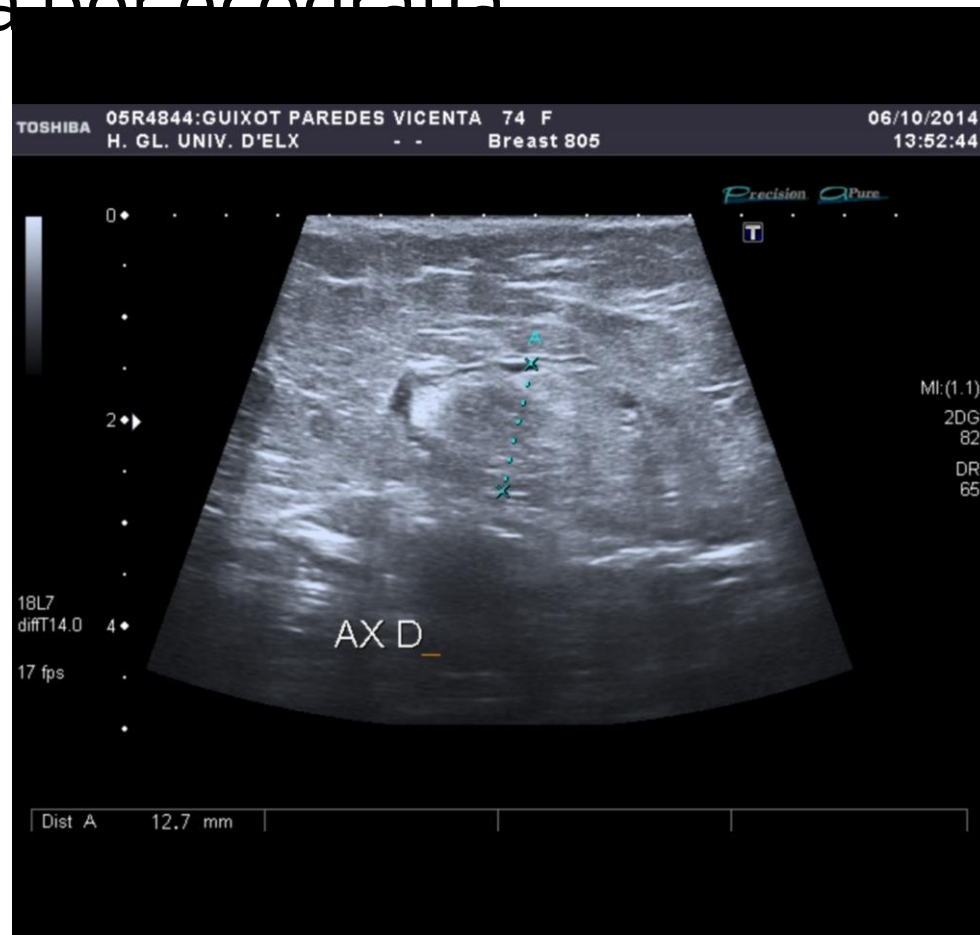

Diagnóstico

- **Carcinoma ductal infiltrante grado II**