

Caso Talleres Integrados III 2014-2015

DIAGNÓSTICO A PRIMERA VISTA

Elena García Roselló

- **Motivo de consulta**: Hallazgo radiológico en estudio preoperatorio de Hallux Valgus
- **Antecedentes personales**: No RAM, no HTA, no DM, no DLP. No hábitos tóxicos.
 - Antecedentes médicos: microcalcificaciones benignas en mama izquierda en seguimiento.
 - Antecedentes quirúrgicos: faulectomía OI. No ingresos previos. No tratamiento habitual.

- **Enfermedad actual**: Mujer de 81 años que acude a urgencias por Radiografía de Tórax patológica en estudio preoperatorio de Hallux Valgus. La mujer no refiere **ninguna clínica**.
- **Exploración física**: TA: 139/74 mmHg; SATO2 98%; FC:78 lpm. Buen estado general. Normohidratada, normoperfundida y normocoloreada. Consciente y orientada en las 3 esferas.
 - AC: rítmica, sin soplos ni roces.
 - AP: murmullo vesicular disminuído en hemitórax izquierdo
 - Abdomen y MMII sin hallazgos reseñables.



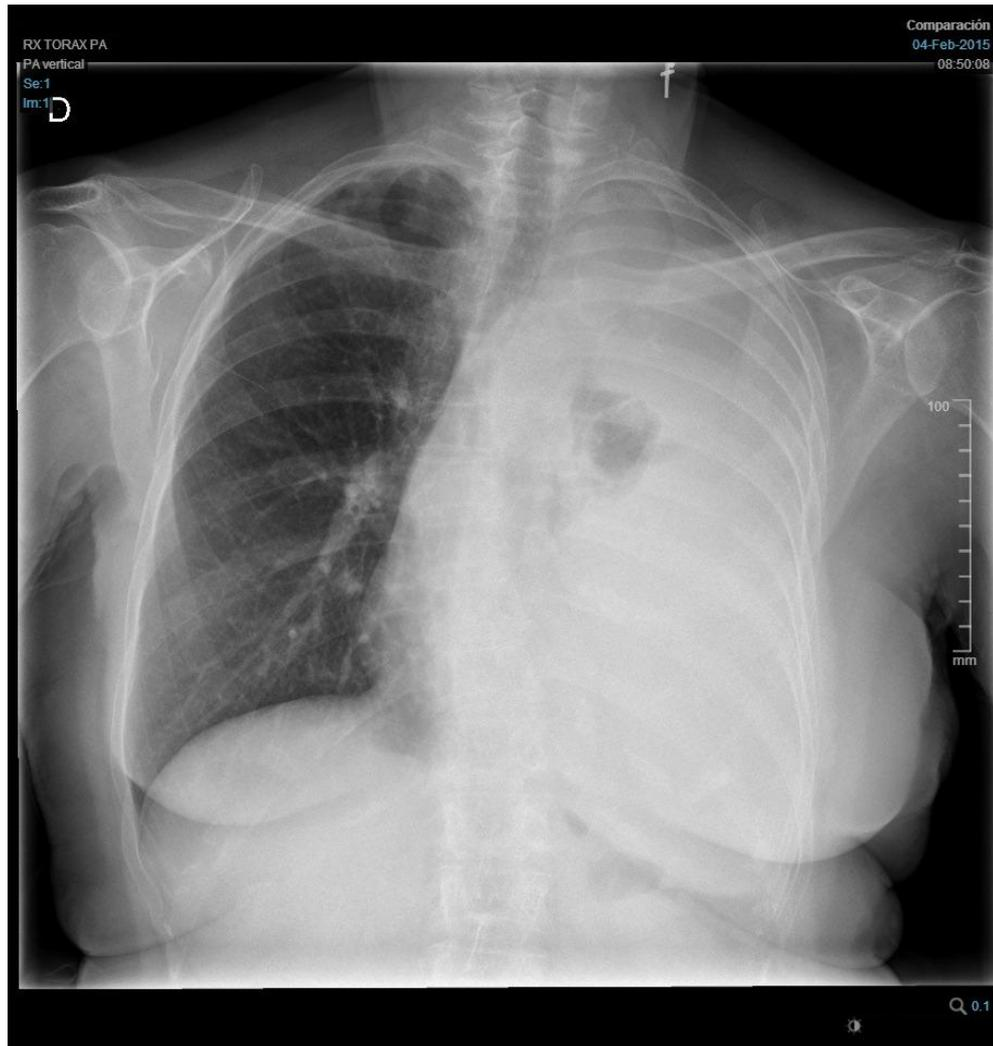

- **Diagnóstico**: DERRAME PLEURAL IZQUIERDO que ocupa todo el hemitórax y desplaza el mediastino levemente hacia la derecha