

Caso Talleres Integrados III 2014-2015

DIAGNÓSTICO A PRIMERA VISTA

Elena García Roselló

- **Motivo de consulta**: incapacidad para hablar y entender y para mover la mitad derecha del cuerpo
- **Antecedentes personales**: No RAM, HTA, no DM, no DLP. No hábitos tóxicos
 - Antecedentes médicos: Fibrilación Auricular paroxística
 - No antecedentes quirúrgicos
 - Tratamiento habitual: Valsartán
- **Enfermedad actual**: paciente de 82 años que es traída a urgencias por el cuidador del centro donde reside por hemiplejía derecha y afasia.

- **Exploración física**: TA: 139/74 mmHg; SATO2 98%; FC:78 lpm. Mal estado general. Normohidratada, normoperfundida y normocoloreada. Inconsciente.
 - AC: arrítmica
 - AP: MVC
 - Abdomen y MMII sin hallazgos reseñables.



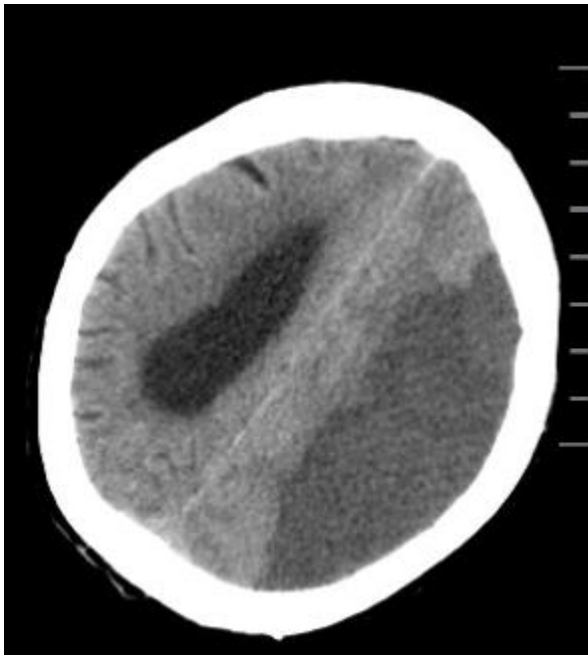

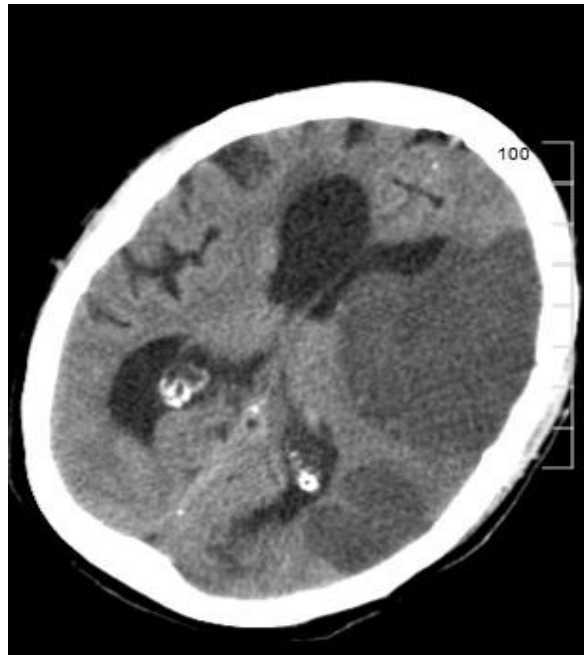

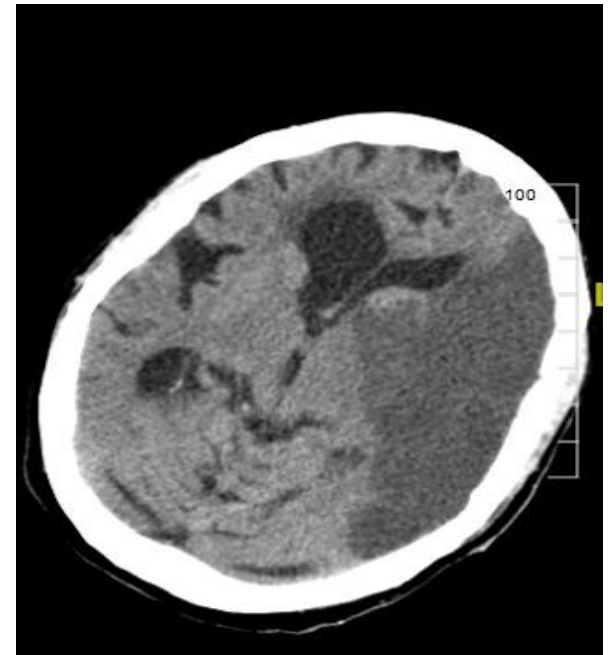

- **Diagnóstico**: infarto isquémico agudo en el territorio de la ACM izquierda