

DIAGNOSTICO A PRIMERA VISTA

Aurora Trives Muñoz

Anamnesis

- 63 años, acude por dolor intenso en costado dcho., tiritona, escalofríos, fiebre de hasta 41°C de 5/6 días de evolución. Refiere tos y disnea intensa. Hábito tabáquico de 21 años/paq.
- Exploración en urgencias: 37'8°C , FC: 100 lpm, taquipnea en reposo, tórax con MVD, roncus, crepitantes base dcha.
- Gasometría:ph 7.53, pCO2 31mmhg, pO2 63.4 mmHg. AS: Leucocitosis.
- Hemocultivos positivos para cocos gram +, Ag neumococo +, crece S.Pneumoniae.



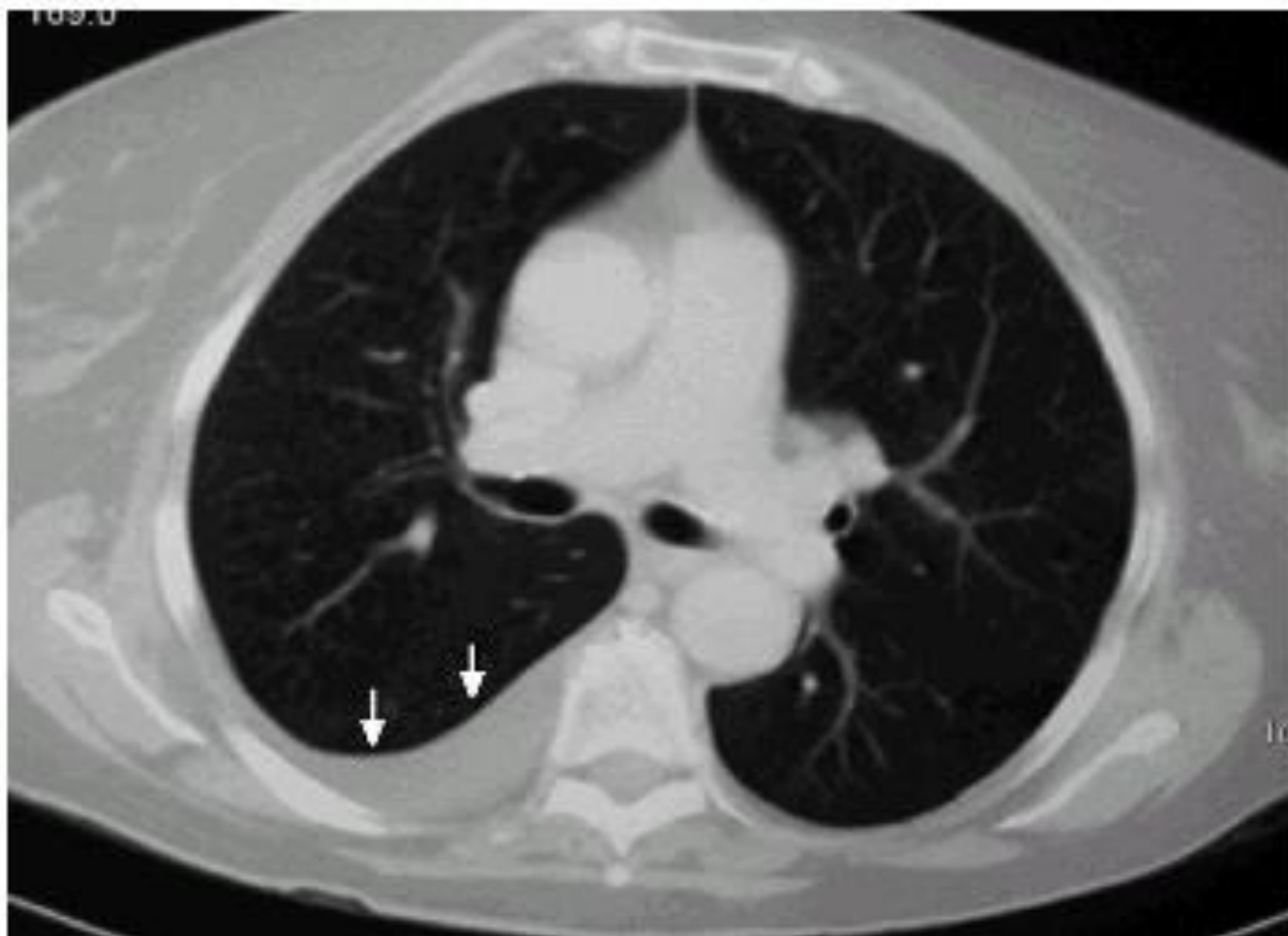

Diagnóstico y tratamiento

- Diagnóstico: derrame pleural derecho por NAC. Bacteriemia por neumococo.
- Tratamiento: Reposo, dieta con líquidos, pantoprazol, O2 gafas nasales 2L/min, clexane, tavanic (levoflox.), flumil, paracetamol, y augmentine (amoxi-clav).