

# **Talleres integrados III.2014-15**

## **Diagnóstico a primera vista**

Alumna: Irene Navarro Vicente

EXP:320

# Motivo de consulta

- Hombre 79 años TCE en domicilio
- No orientado. No rigidez de nuca. No otras alteraciones de exploración. ECG 11
- Dx: Hematoma craneal
- Tto: Craniectomía
- Nueva clínica: MEG, fiebre , cefalea

# TC craneal



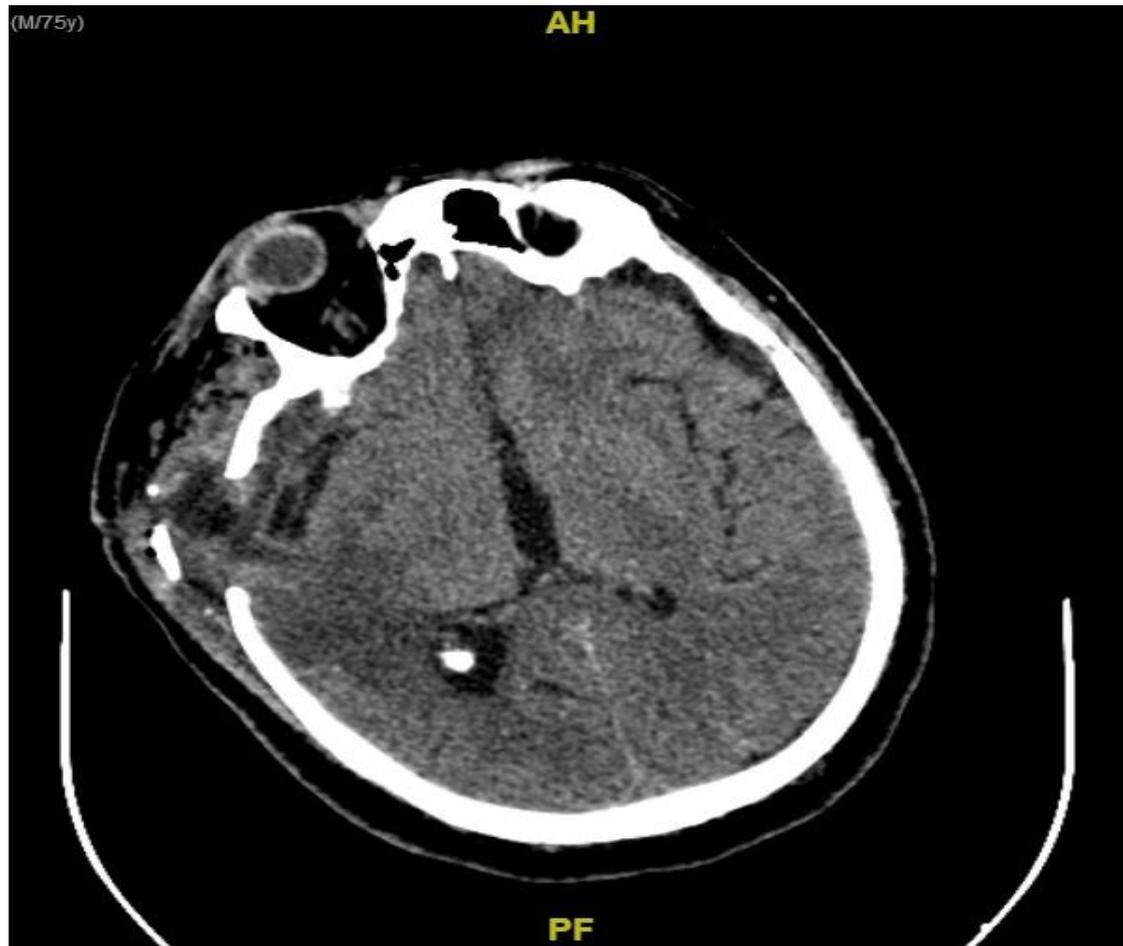

# Hallazgos pr.imagen

- **Craniectomía** derecha en paciente con TCE grave asociado a hematoma epidural.
- **Colección** en proximidades de craniectomía