Talleres integrados III
2014-2015
Sofía Belló Pérez

Motivo de consulta

- Mujer, 56 años. Acude a consulta por **hemorragia postmenopáusica**.
- **AS (05/02/15):** CA-125 48.1, FSH 30.7, LH 22.2
- **Histeroscopia:** canal endocervical tortuoso ocupado por pequeños pólipos de aspecto hiperplásico. Cavity ocupada por masa irregular con abundantes vasos.

RMN PELVIS



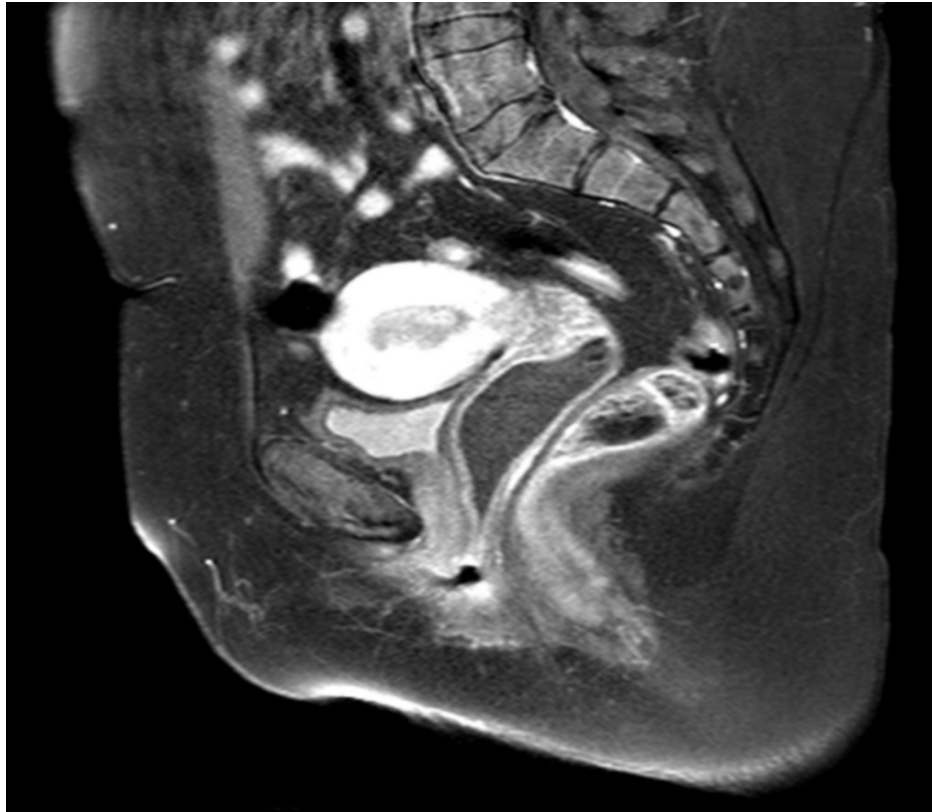

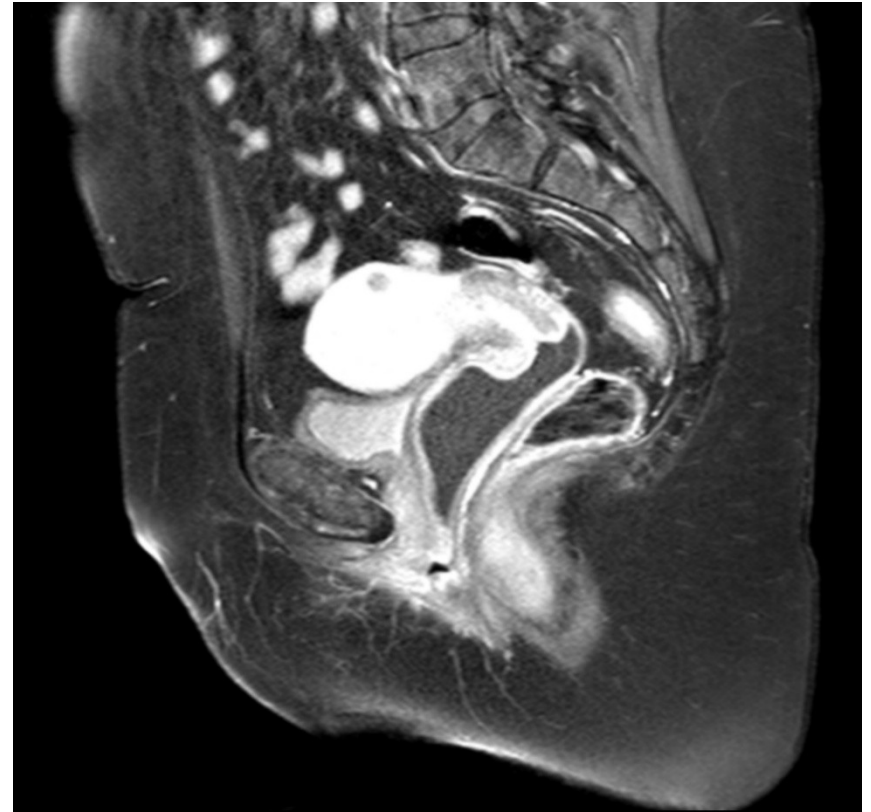

DIAGNÓSTICO

Tumoración endouterina con ensanchamiento de la línea endometrial y que infiltra la línea de unión anterior a nivel del cuerpo uterino sobre todo en el lado derecho, con algunas zonas de afectación de más del 50 %. Hallazgos compatibles con **neoplasia de miometrio estadio IB.** Además, imágenes hipointensas de pequeño tamaño en miometrio sugestivas de **miomas.**