



Diagnóstico a primera visita

Talleres Integrados III
(curso 14/15)

Yolanda Rico Ramírez

Caso clínico

- Varón 70 años con dolor torácico opresivo acompañado de náuseas y sudoración.
- AP. No HTA, no DLP, no DM, exfumador desde hace 20 años.

ECG urgente (SAMU)





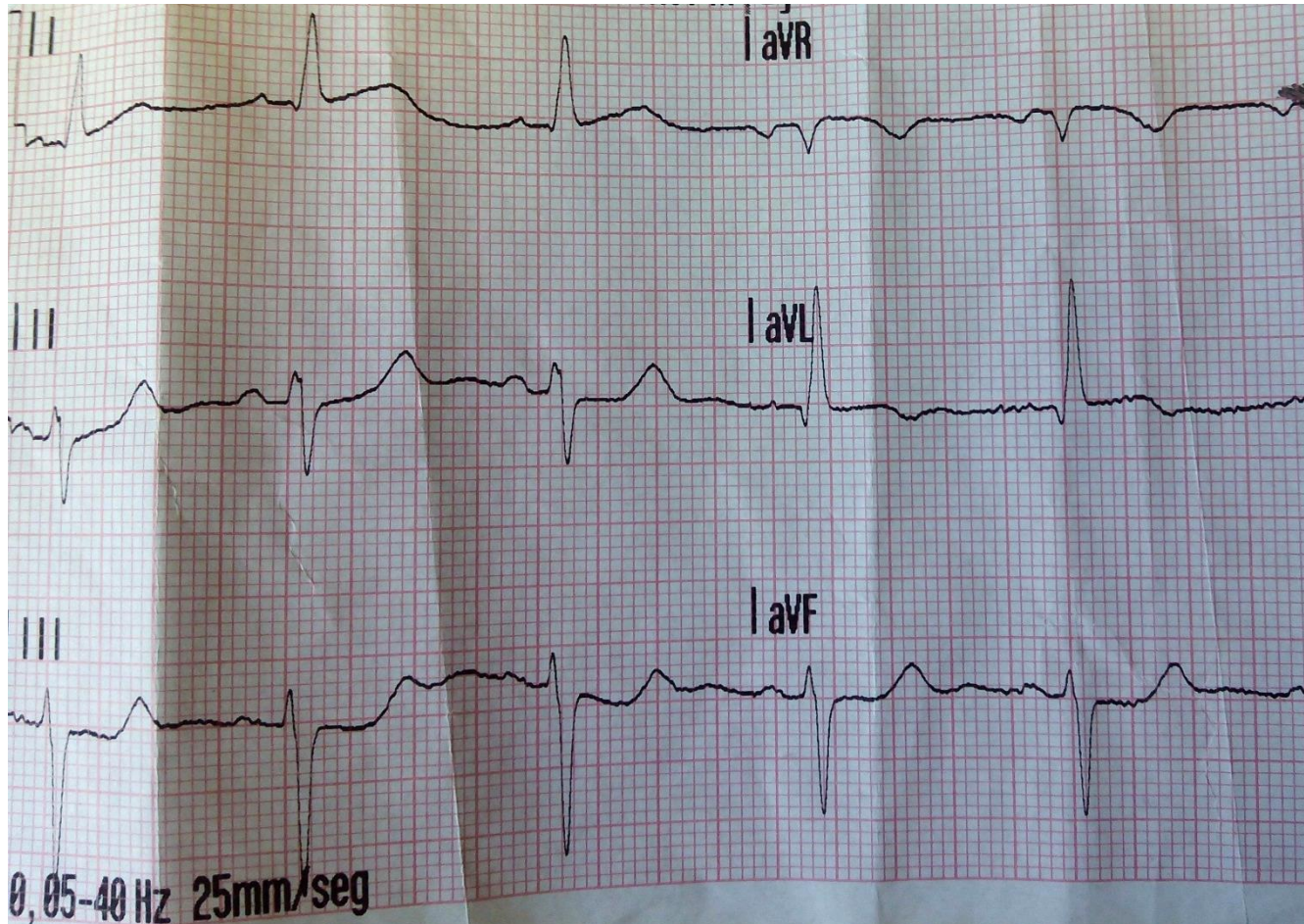

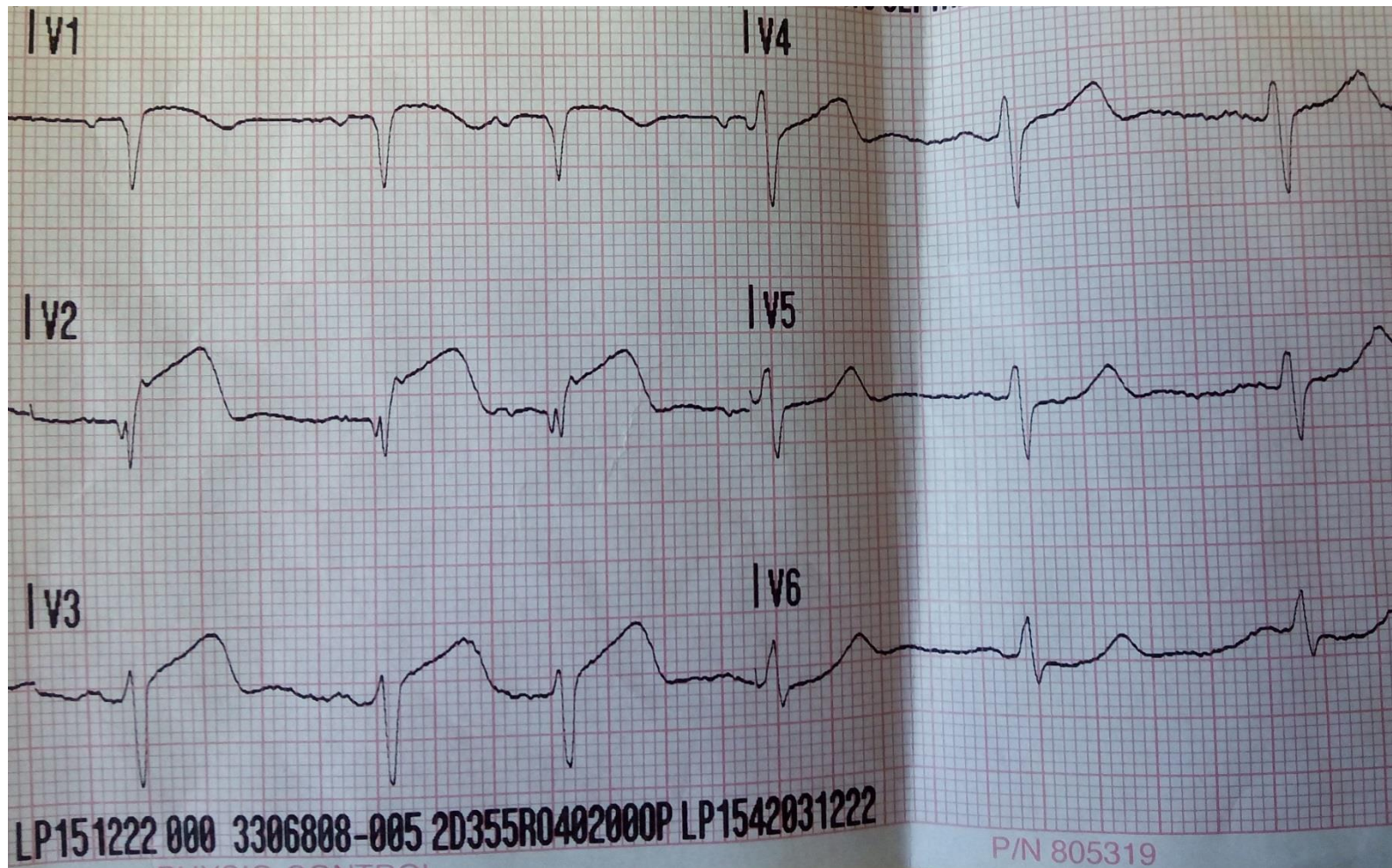

ECG en el hospital



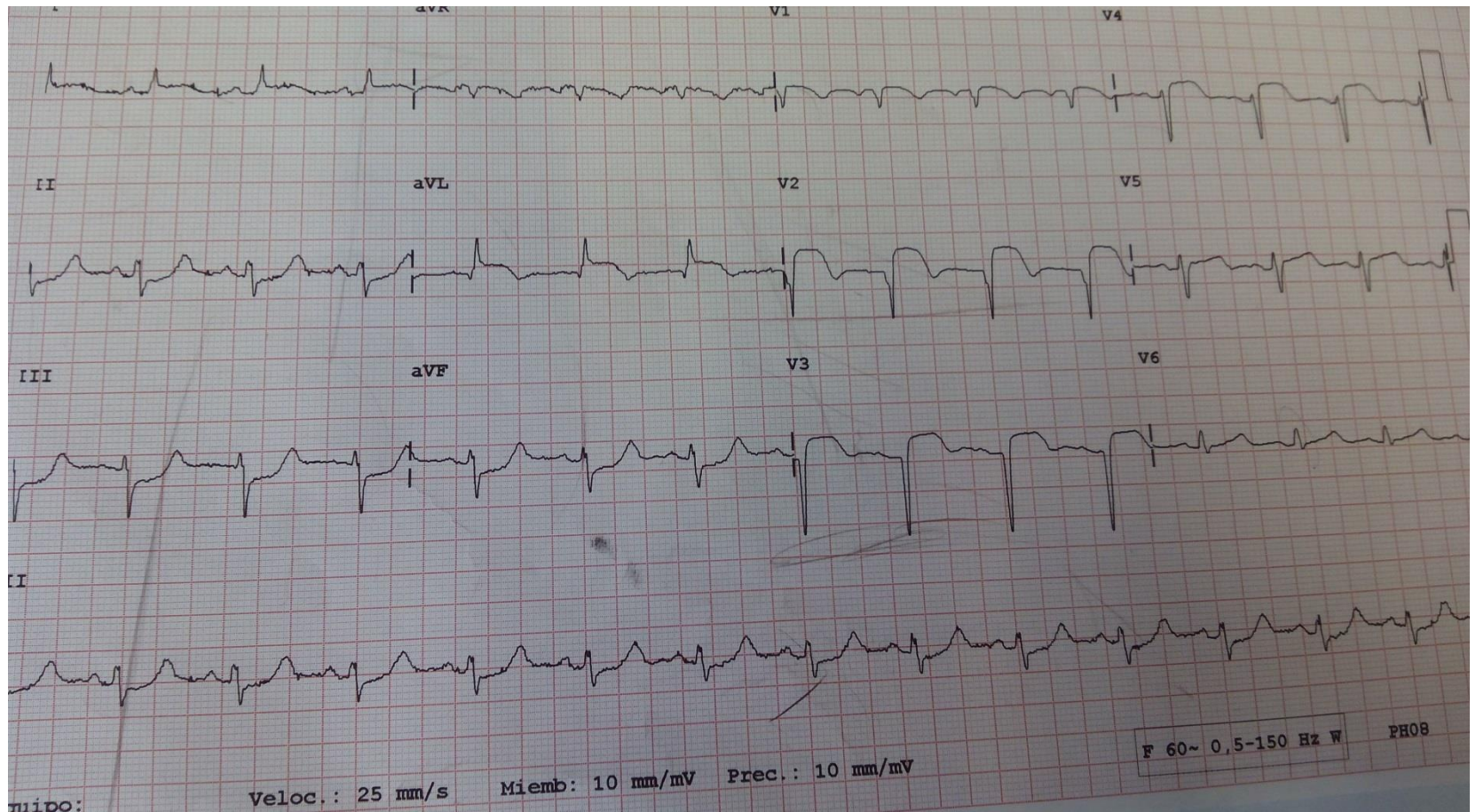

Hallazgos

- Ritmo sinusal 84 lpm, eje -30° , intervalos de duración normal.
- Destaca ELEVACIÓN ST persistente desde V1 hasta V5, más discreta en I y aVL.
- Dx. SCACEST extenso en cara antero-lateral

Coronariografía



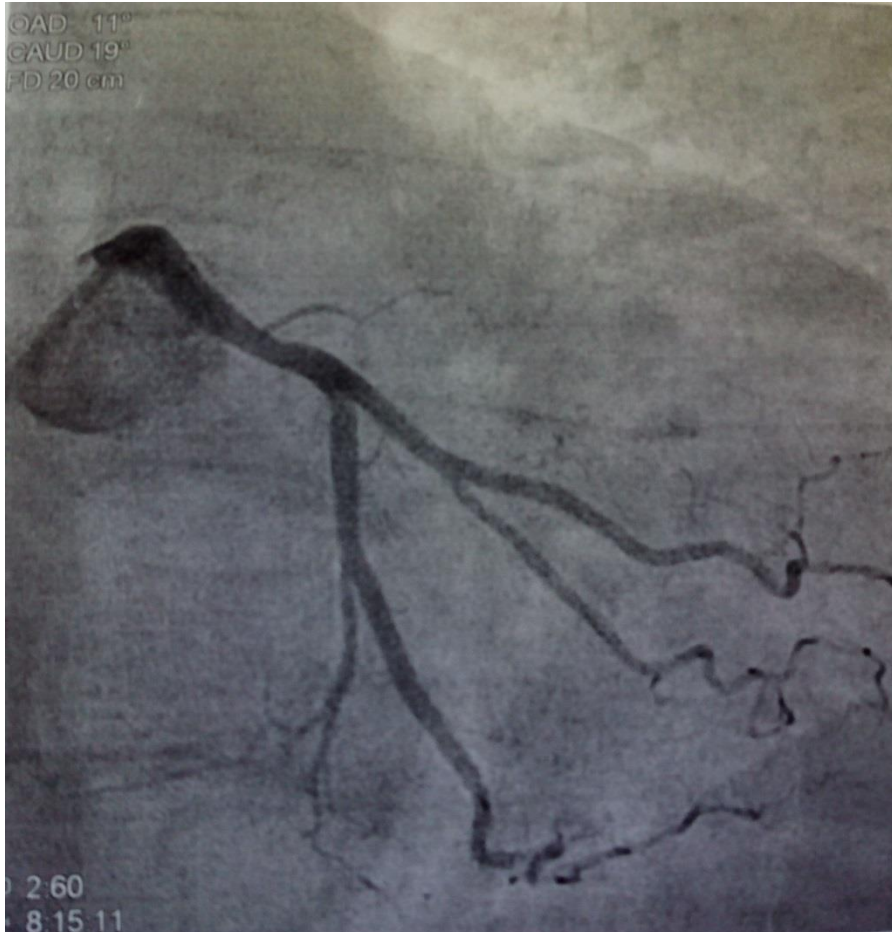

○ Hallazgos:

**OCLUSIÓN TOTAL DE LA
ARTERIA DESCENDENTE
ANTERIOR**

Tras la colocación de stent

