

Talleres Integrados III

Dx a primera vista (banco imágenes)

Curso 2014-15

Carlos Cano Gaspar

- **Motivo de consulta:**
 - Mujer de 54 años que ingresa por deterioro cognitivo, cefalea y malestar general de varios días de evolución
- **Datos de interés:**
 - Diagnosticada de infección VIH hace más de 20 años
 - Nivel C3 de VIH (definitorio de SIDA)
 - Lleva 3 años sin tratamiento antirretroviral
 - Tratada de una Tuberculosis ganglionar hace 15 años, Herpes-Zóster lumbar hace 2 años y Neumonía por *Pneumocystis jirovecii* de reciente aparición
- **Imagen:**
 - RMN cerebral

SE
5 mm
16.989
002
1.876



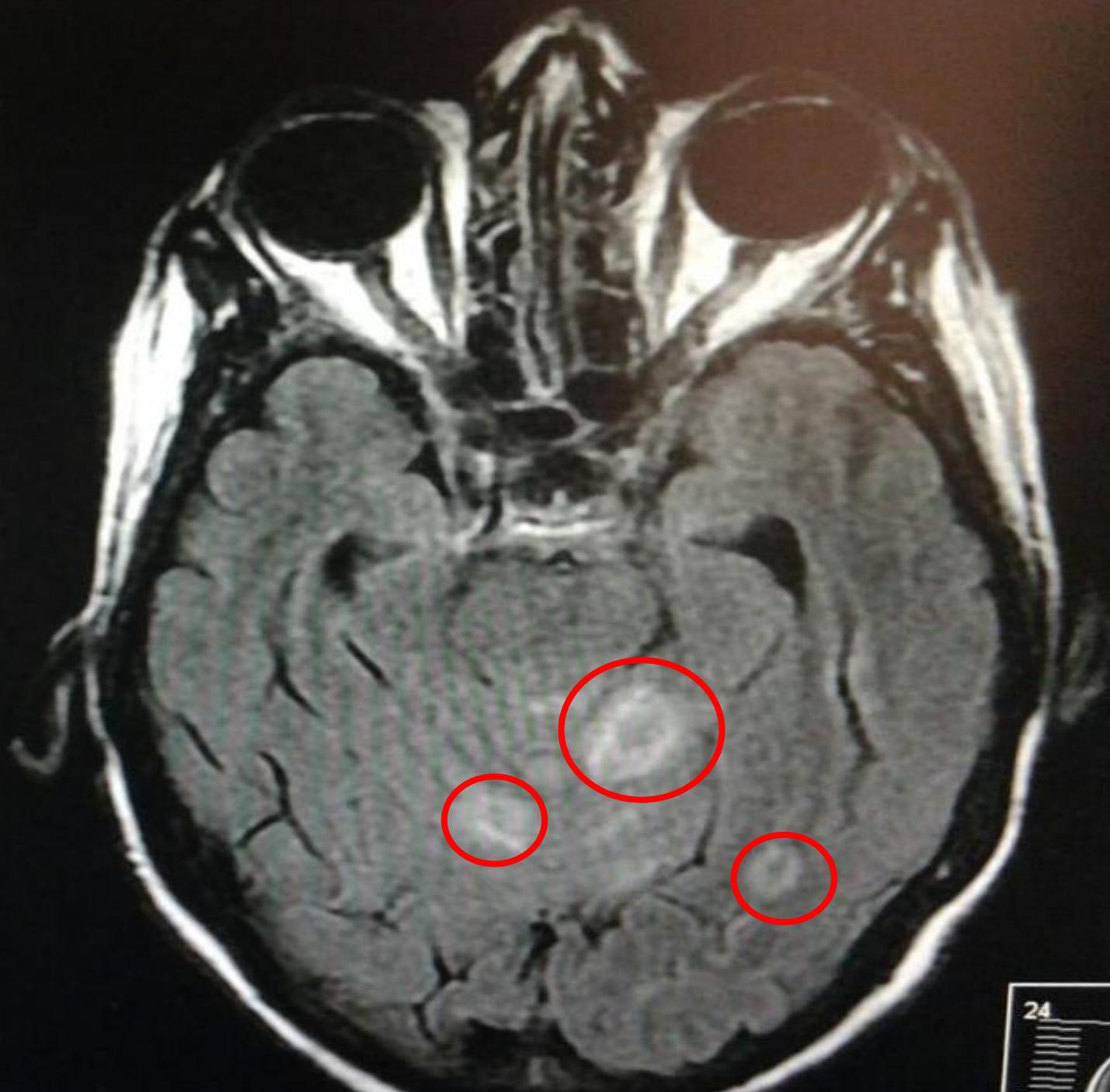

240 mm



orte: 5 mm
ps.: 15.9102
R: 10002
E: 181.876
C: 1



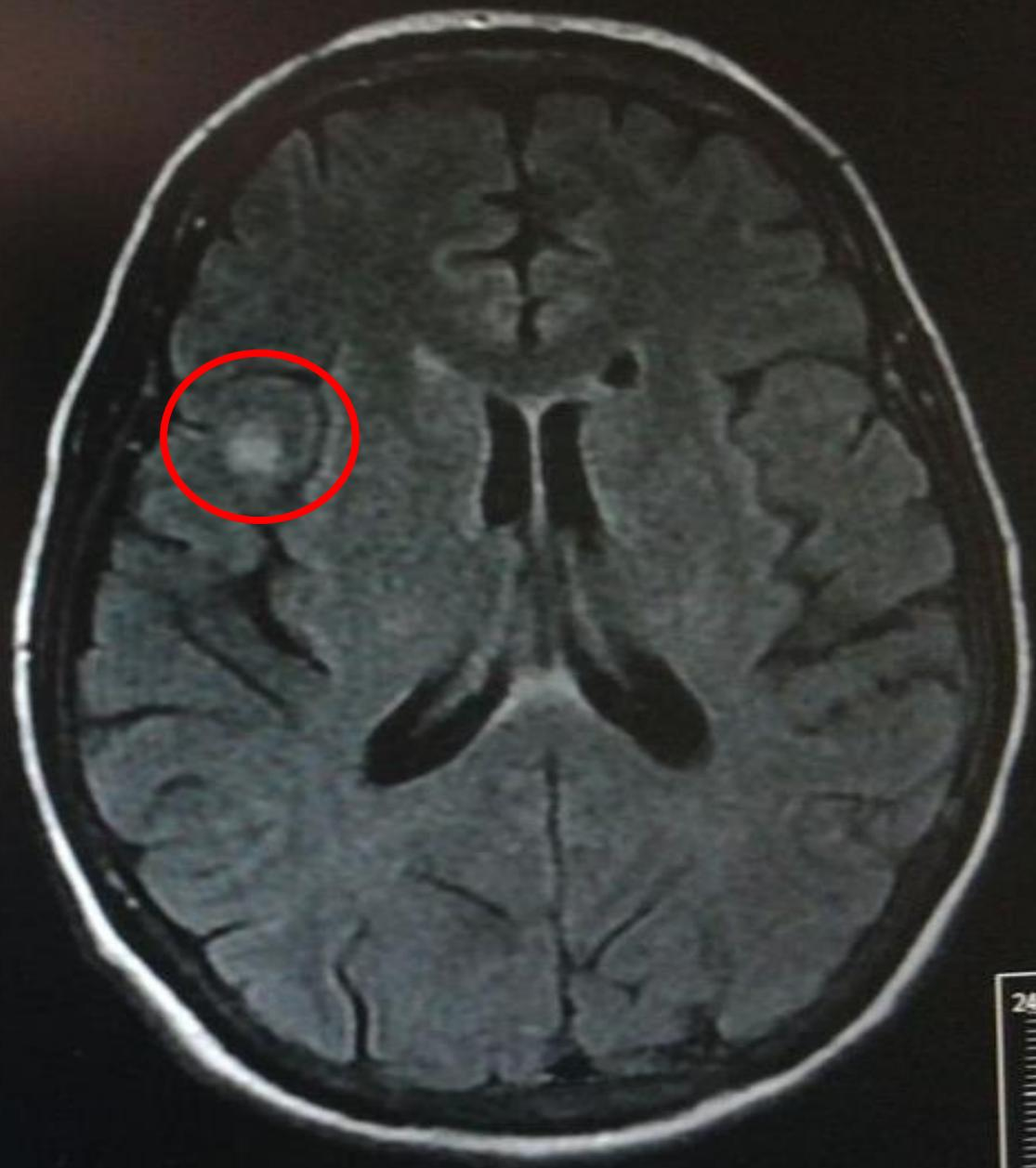

FS
dV: 240 mm
º imagen: 15



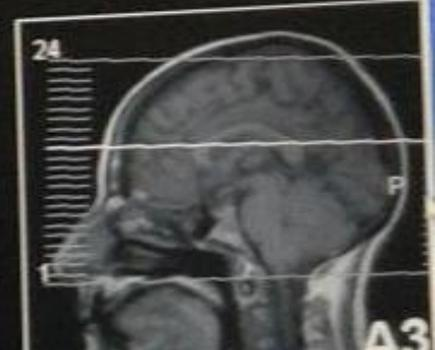

- Diagnóstico:

Toxoplasmosis cerebral

(múltiples LOEs en ambos hemisferios cerebrales, con captación de contraste en anillo y de aparición reciente, en el contexto clínico de paciente muy inmunodeprimida por infección VIH)