Talleres Integrados III

Leticia Mendieta Díaz

- Varón de 48 años con episodio de dolor torácico retroesternal opresivo que se irradia a ambos brazos acompañado de mareo
- AP: No RAMc. No HTA. No DL. No DM. Ningún antecedente de interés.





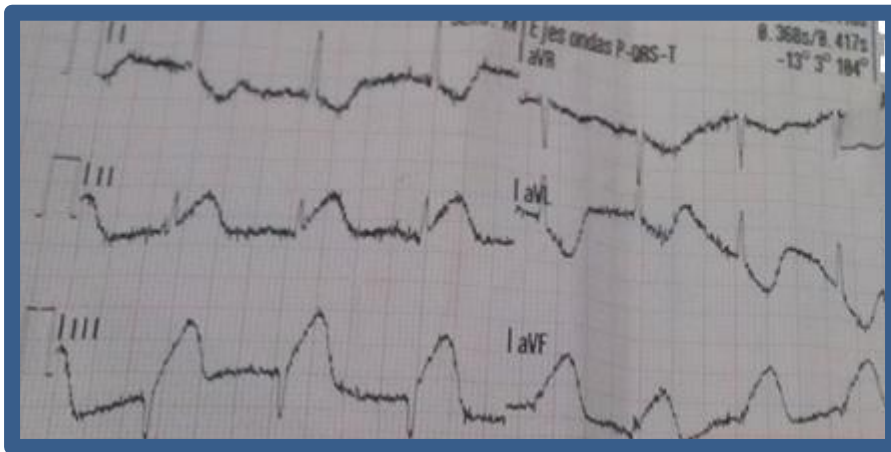

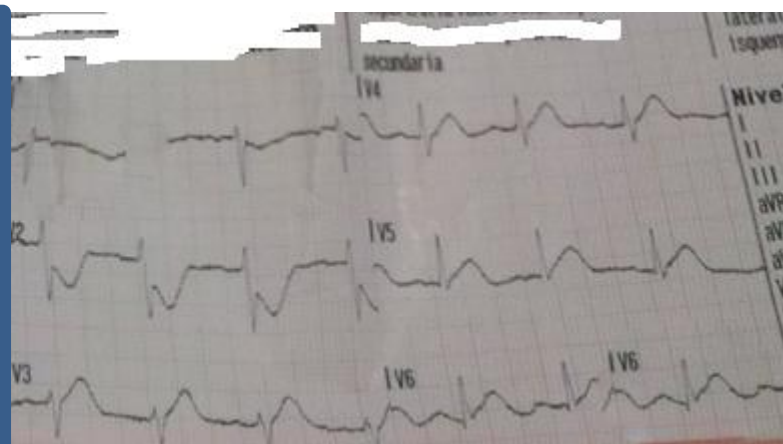

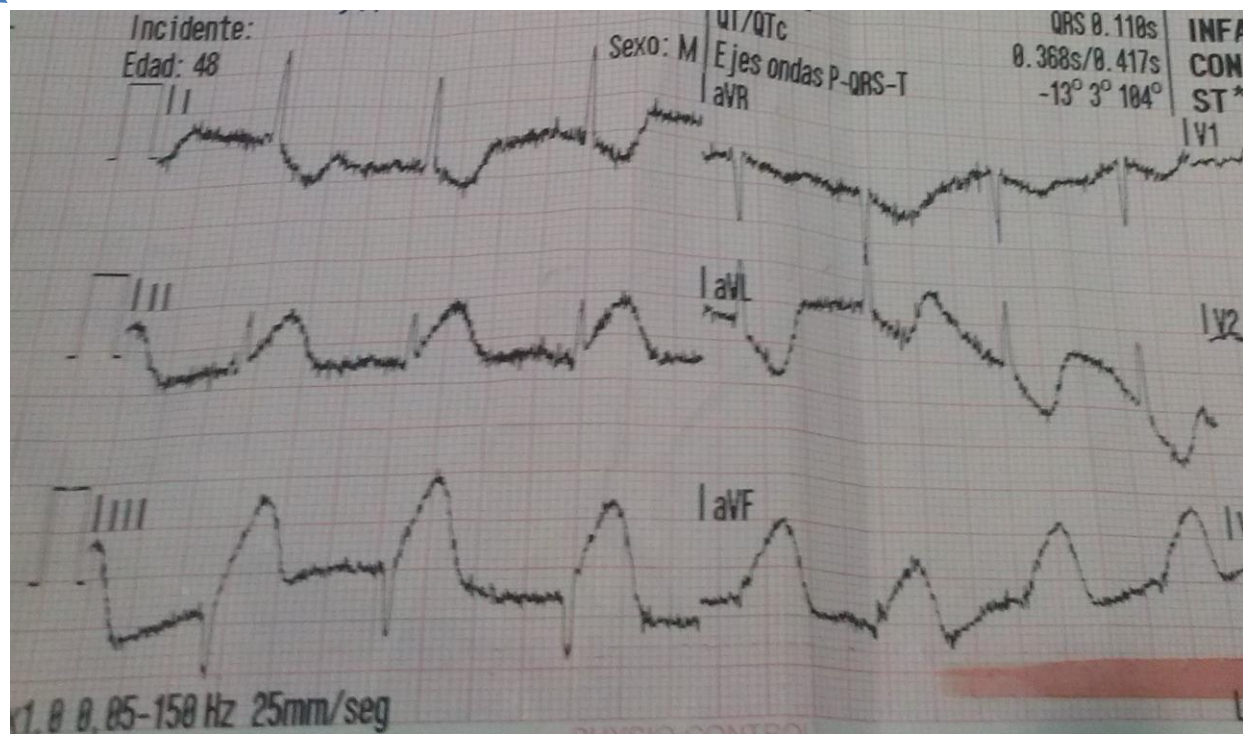

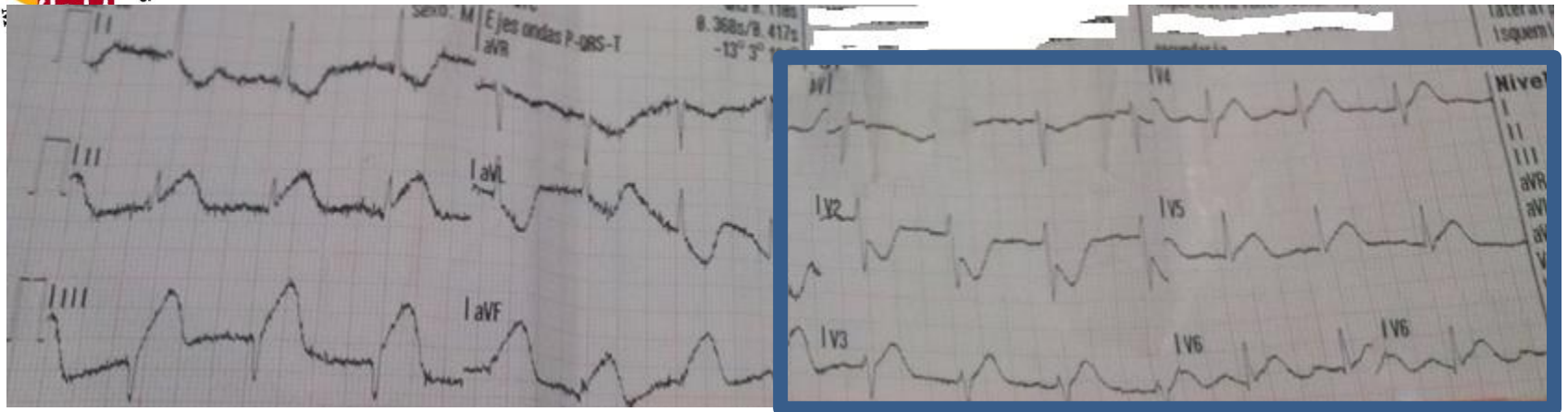

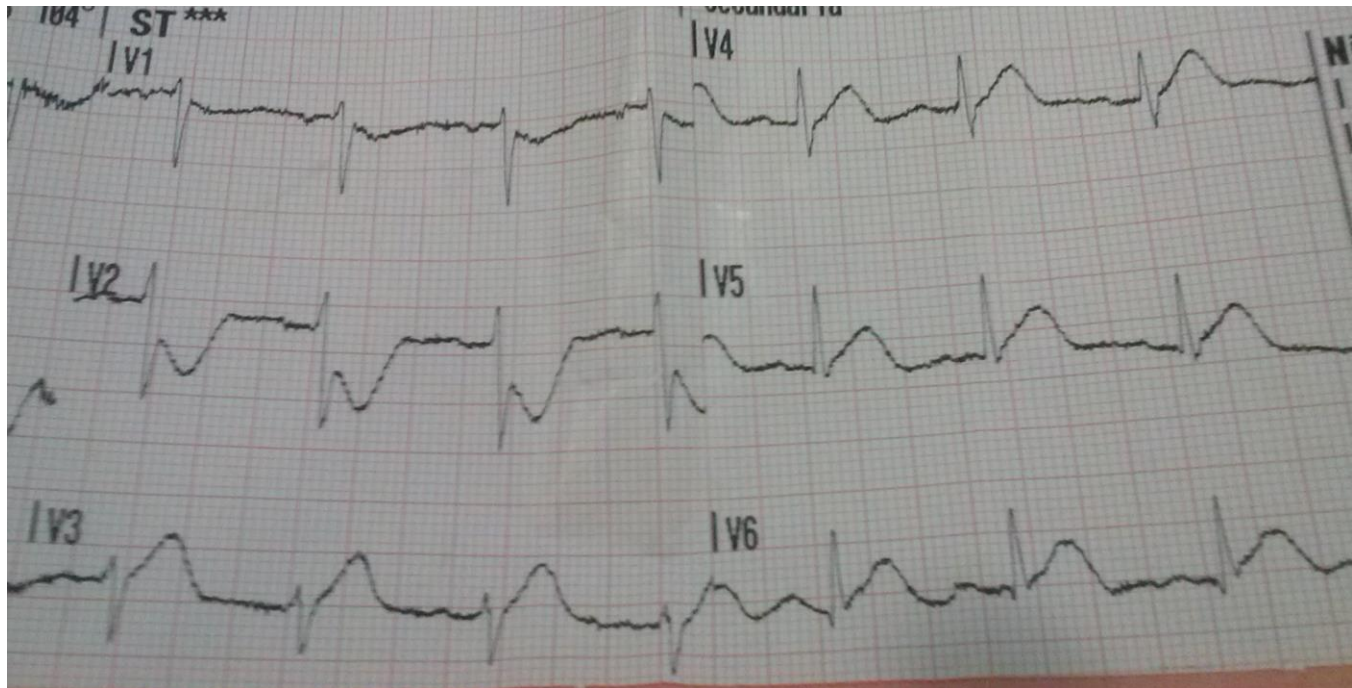

- **RESOLUCIÓN:**

ECG ritmo sinusal a 75 lpm. PR 0,18. QRS estrecho, elevación de ST en II, III y aVF. Descenso del ST en I y aVL (imagen especular) y V2. EJE ISOELÉCTRICO

Se trata de un **SCACEST**