

# Talleres Integrados 2014-2015

## Diagnóstico a primera vista



Lara García Sánchez

NºExp: 375

# Motivo de consulta

- Mujer de 50 años que acude a Urgencias por cefalea occipital, fiebre, mialgias y náuseas.
- **Antecedentes personales:** No RAMc, no DM2, no HTA, no DLP. Fumadora de 5 cig/día y asmática en tto con salbutamol a demanda. No vacunada de la gripe y los días previos a su enfermedad actual refiere cuadro catarral sin fiebre en sus familiares.

# Anamnesis, exploración y pruebas

- **Anamnesis:** la paciente refiere cefalea occipital, mareo con sensación de giro de objetos, fiebre de 39,5°C termometrada en su domicilio, náuseas, aletargamiento y mialgias generales.
- **Exploración física:** T<sup>a</sup> 38,8°C, TA 110/63mmHg y FC 128 lpm.
- **Bioquímica:** Leucocitos 15.300 cél/mm<sup>3</sup>, Neutrófilos 92%, PCR 23 mg/dl y Procalcitonina 10,41 mg/dl.

# Pruebas complementarias

- Ag neumococo y *Legionella* en orina negativos.
- Test Influenza A y B negativos.
- Hemocultivo positivo para *Streptococcus pneumoniae*.

# Rx de Tórax

DCHA .



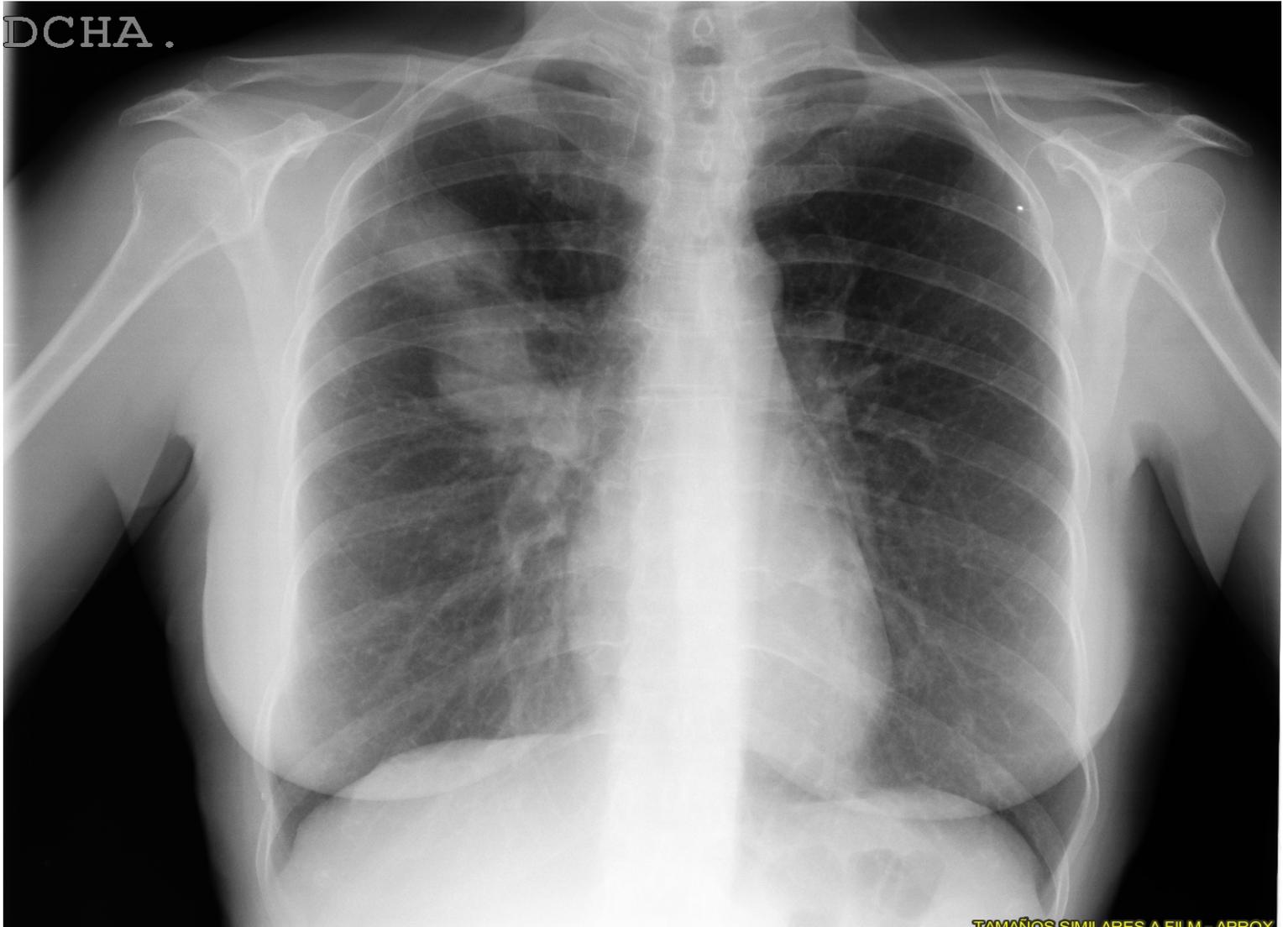

TAMAÑOS SIMILARES A FILM - APROX.

# Diagnóstico

**Neumonía adquirida en la comunidad atípica (por *Streptococcus pneumoniae*, que fue además bacteriémica).**