

Talleres integrados III

2014/2015



MARÍA ORENES FERRÁNDEZ, EXP:425

Motivo de consulta



- Hombre 65 años acude por disnea.
- Presenta dolor en la parrilla costal derecha por una caída hace 2 días.
- Tiene bronquitis crónica y probable EPOC.
- Cólicos nefríticos de repetición, nefrolitiasis se le realizó la extracción de litiasis por uretra con uretroscopio.
- Depresión y ansiedad.

Angio-TAC



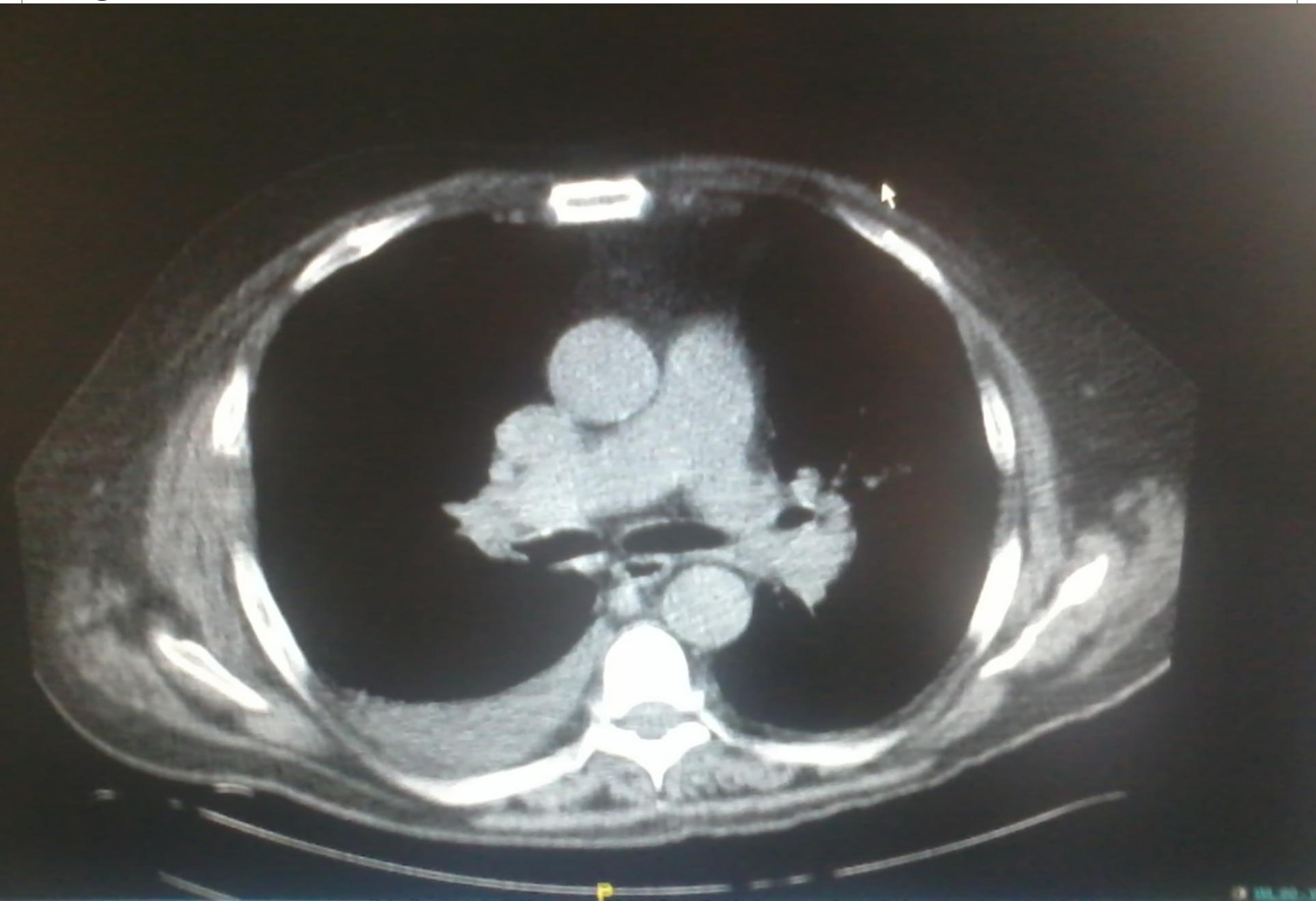

TAC torácico



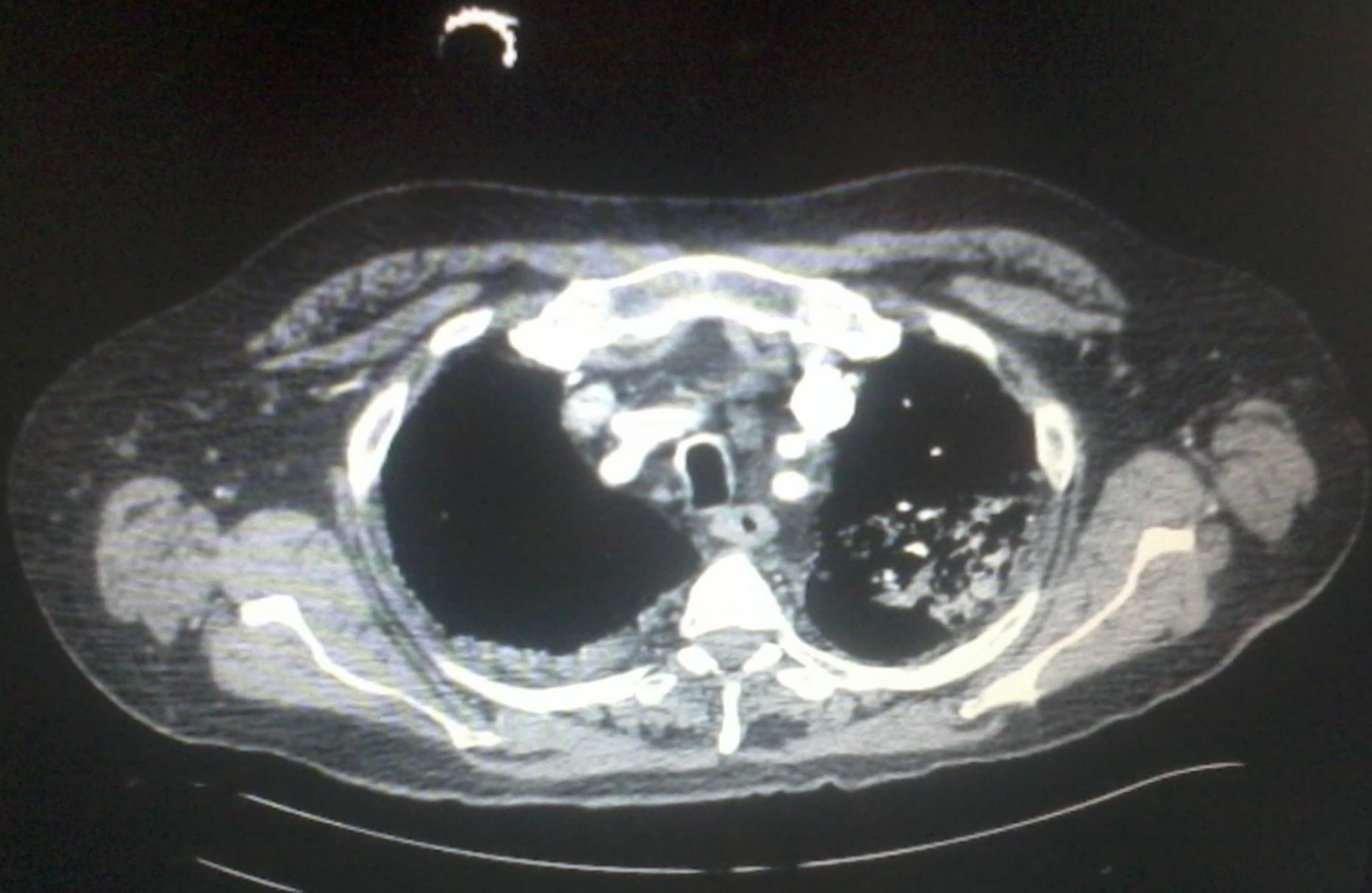

Diagnóstico



- Paciente con TEP.
- Derrame pleural en hemitórax derecho.
- Signos de enfisema centrolobulillar en campos superiores.
- Hallazgos de cambios pleuroparenquimatosos crónicos en vértices pulmonares.
- Fractura de los arcos costales 5, 6 y 7 derechos.