

Talleres integrados III

2014/2015



MARÍA ORENES FERRÁNDEZ, EXP:425

Motivo de consulta



- Mujer 90 años, acude por disnea.
- Estando ingresada, para estudio de posible infección respiratoria, la paciente comienza a presentar dolor abdominal difuso y algo localizado en hipocondrio derecho.
- Durante el ingreso desarrolla disfagia y pérdida de peso.

Angio-TAC



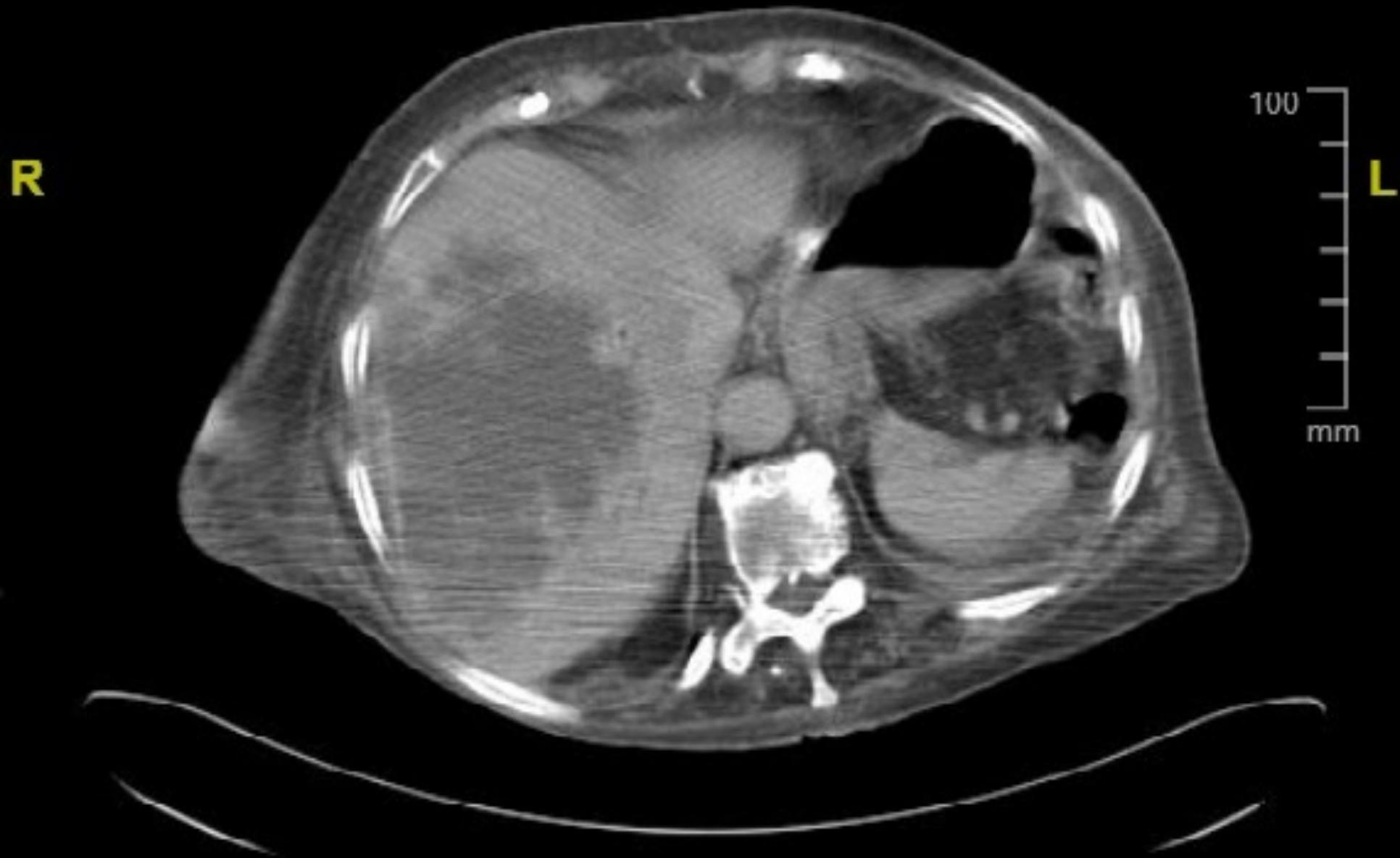

Diagnóstico



- Hepatocarcinoma.
- Gran masa sólida, hipodensa, con lesiones satélites asociadas que plantean diagnóstico diferencial principal entre tumor primario hepático vs lesión metastásica.